The background of the slide features a microscopic view of numerous sperm cells, characterized by their oval heads and long, thin tails, swimming in a fluid medium. In the upper right corner, a portion of a glass petri dish containing a yellowish, granular substance is visible. The overall color palette is warm, with shades of brown, tan, and beige.

UKŁAD ROZRODNCZY MĘSKI

dwa jądra
przewody wyprowadzające nasienie
gruczoły dodatkowe
prącie



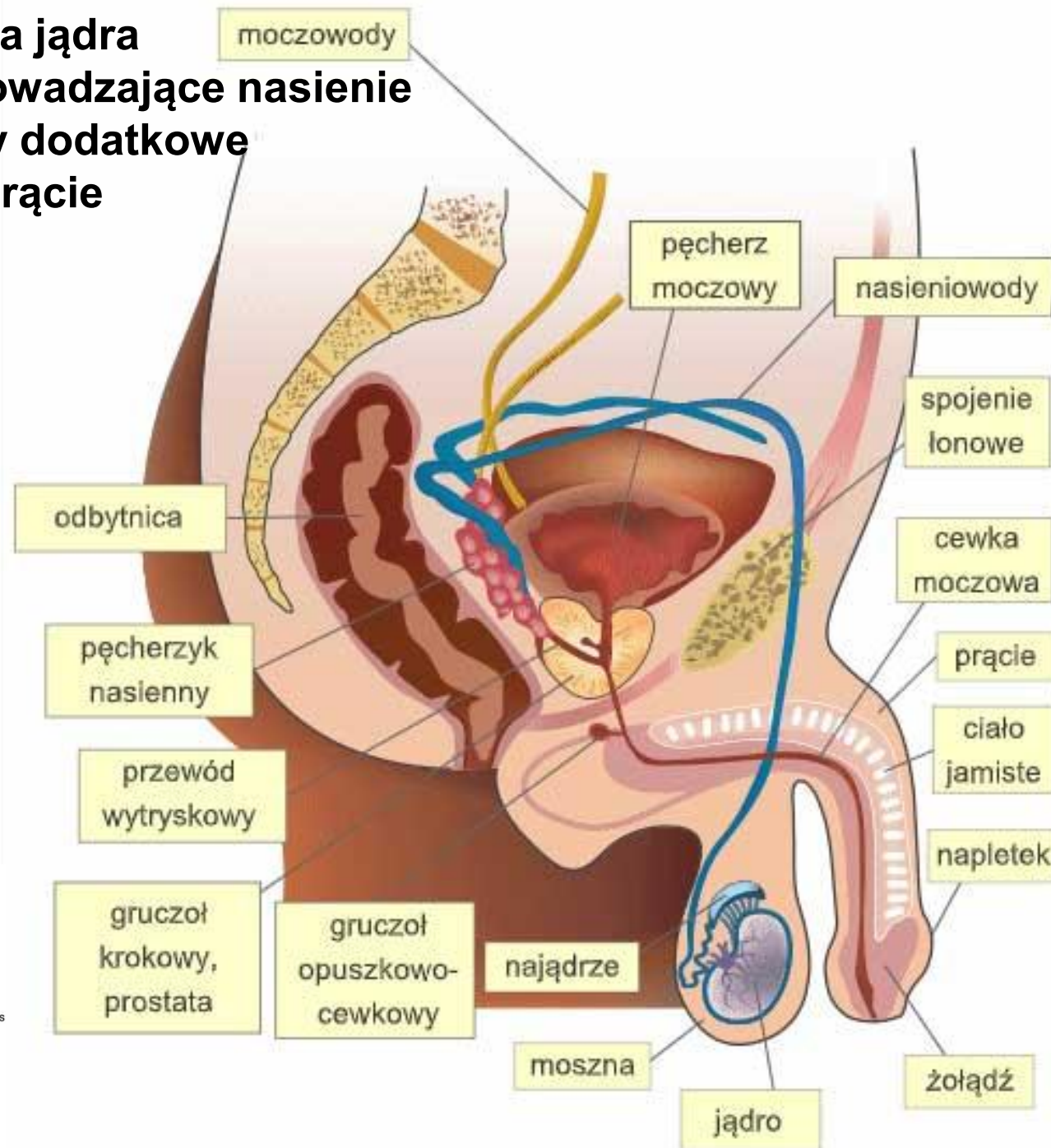

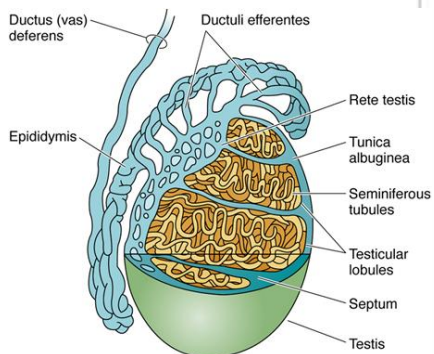

Funkcja jądra:

*** wytwarzanie męskich komórek płciowych oraz płynu, w którym są zawieszone plemniki**

*** wydzielanie hormonów płciowych męskich**

Oślonka pochwowa:
przednia i boczna powierzchnia jądra

- * podwójna błona surowicza**
 - listek trzewny pokrywa jądro
 - listek ścienny wyściela mosznę



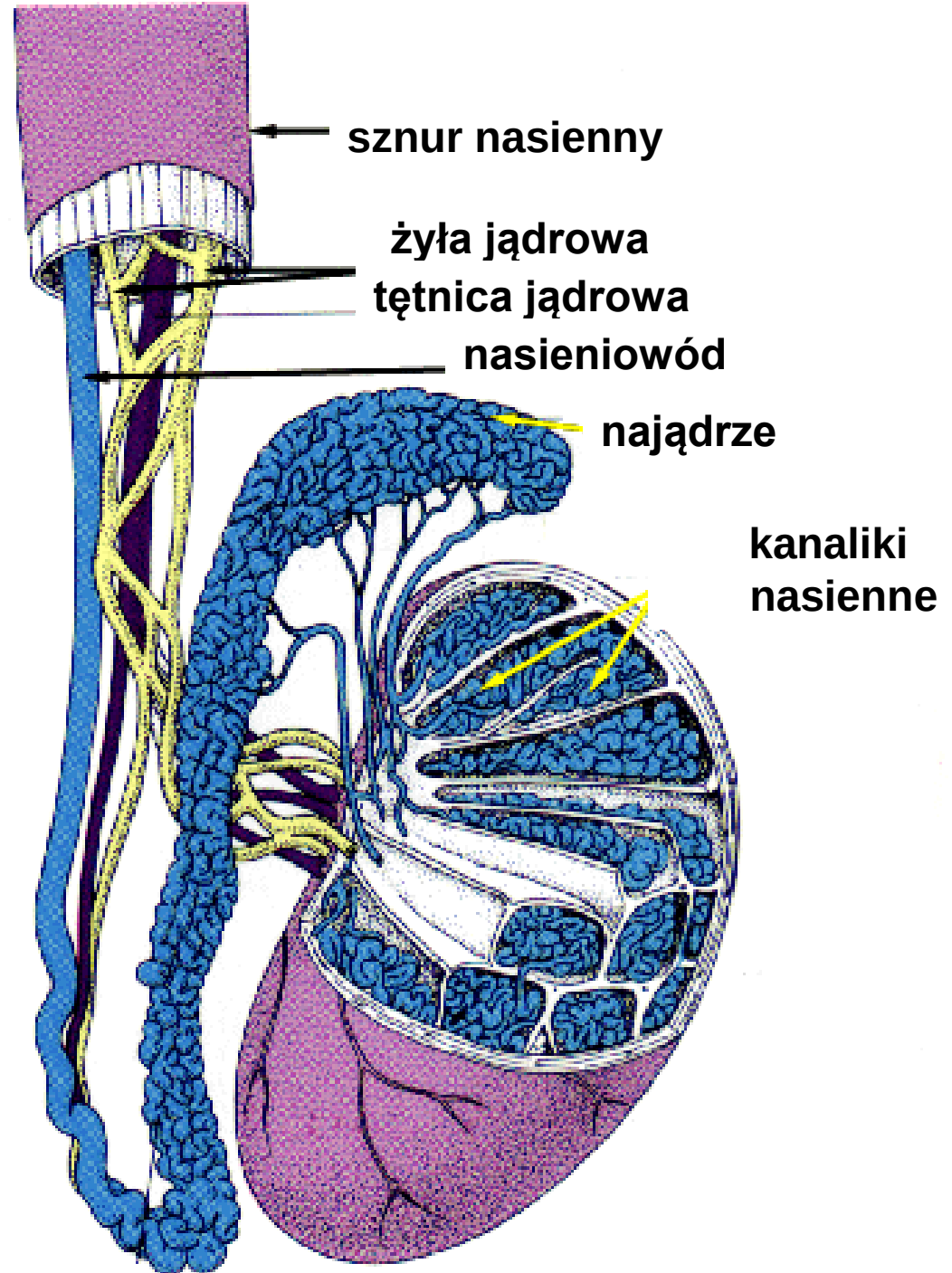

How testicles normally descend



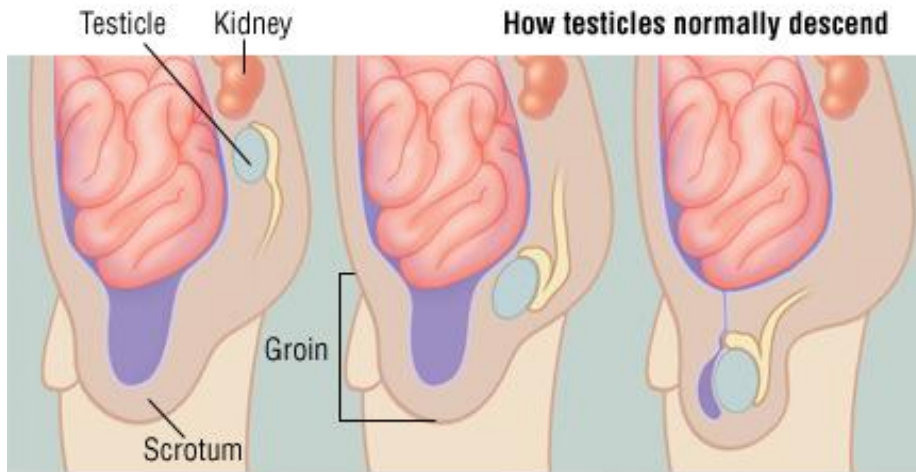

The testicle develops near the kidney about 7 weeks after conception

Testicle descends to top of groin at about 12 weeks after conception

Testicle descends into scrotum at about 4-6 weeks before birth

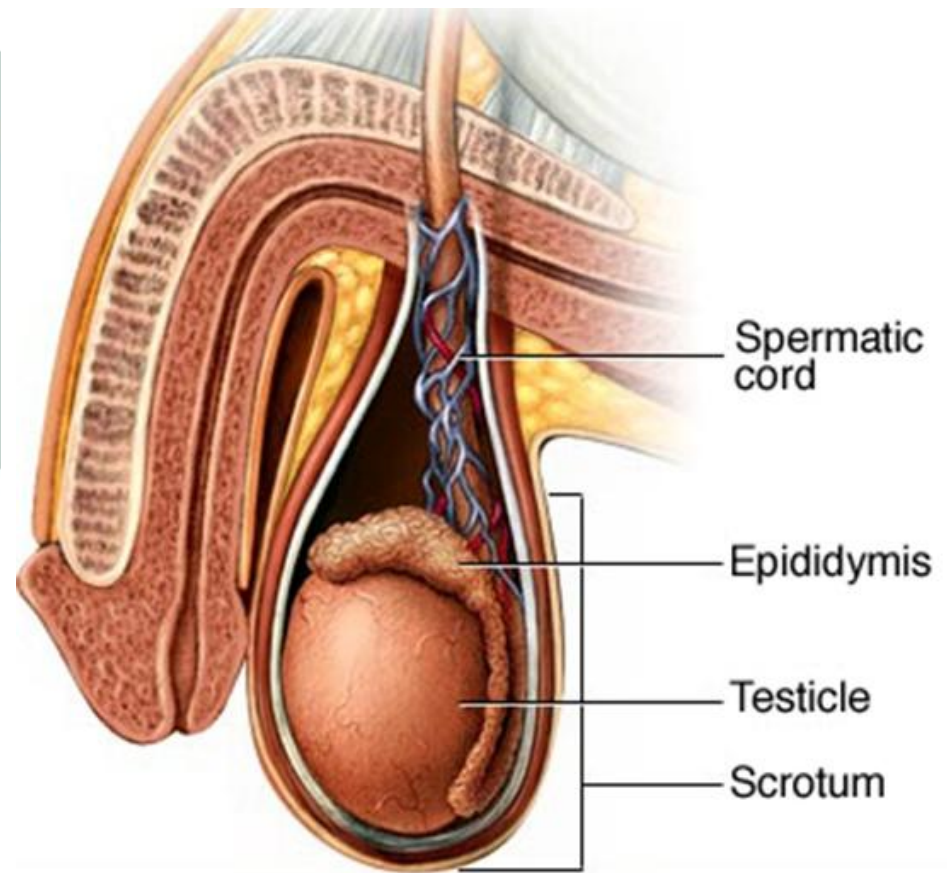

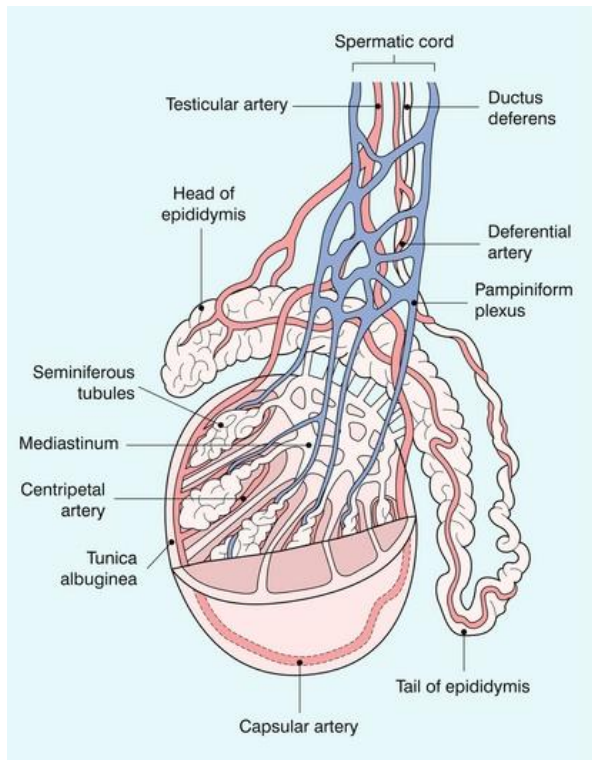

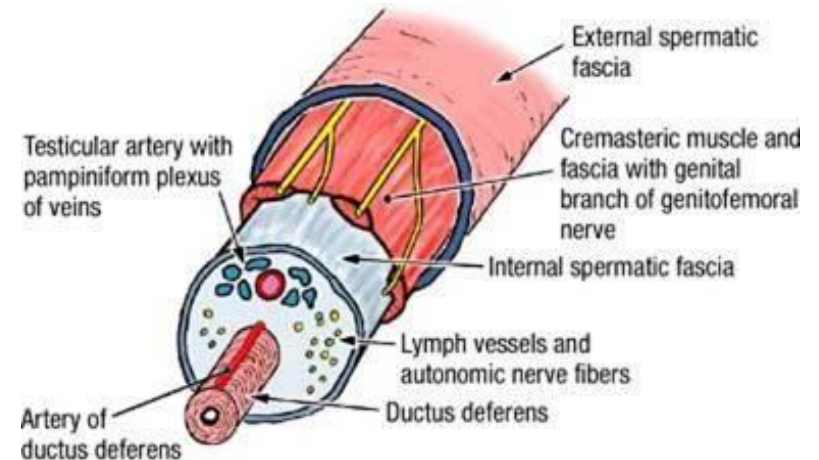

Fig. 5



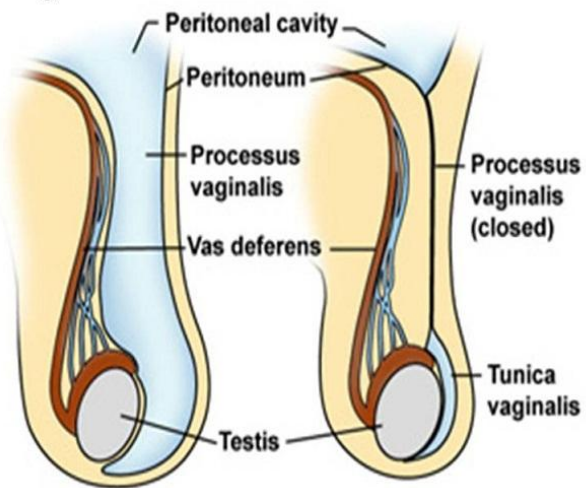

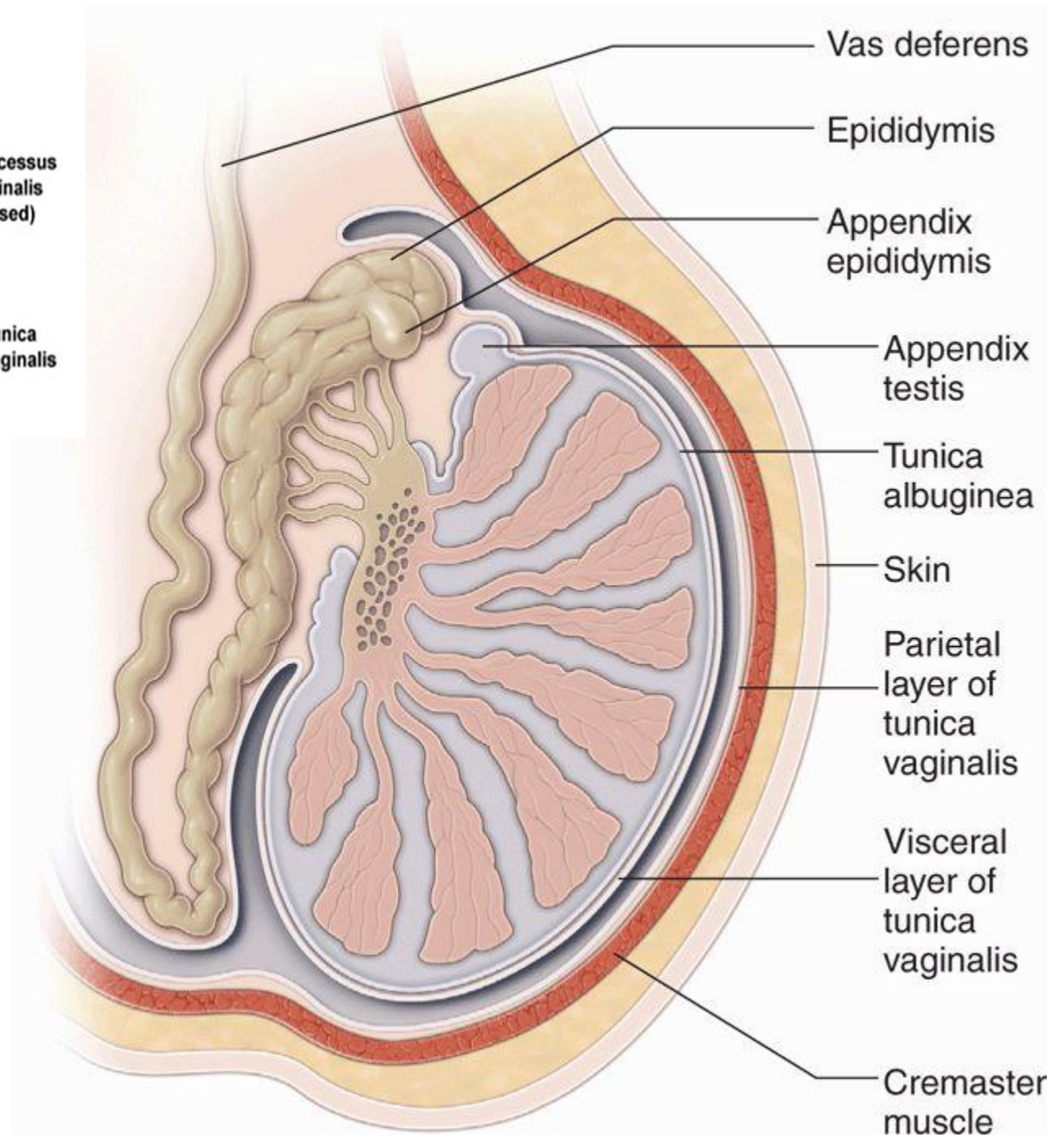

płaciki jądra (250):
zrąb łącznotkankowy
+ kanaliki nasienne kręte
(1-4, dł. 30 - 70 cm, śr. 200μm)

głowa najądrza

**powróżek
nasienny**

płaciki jądra

zrąb - tkanka łączna
mięsz - kanaliki
plemnikotwórcze,
komórki gruczołu
srodmiazszowego

**przegrody
jądra**

**błona
biaława**

tkanka łączna włóknista

błona naczyniowa - utkanie luźne,
liczne naczynia krwionośne i limfatyczne

śródjądrze

część górna, tylna -
zgrubiała błona biaława
(przewody,
naczynia, nerwy)

**ogon
nąjądrza**



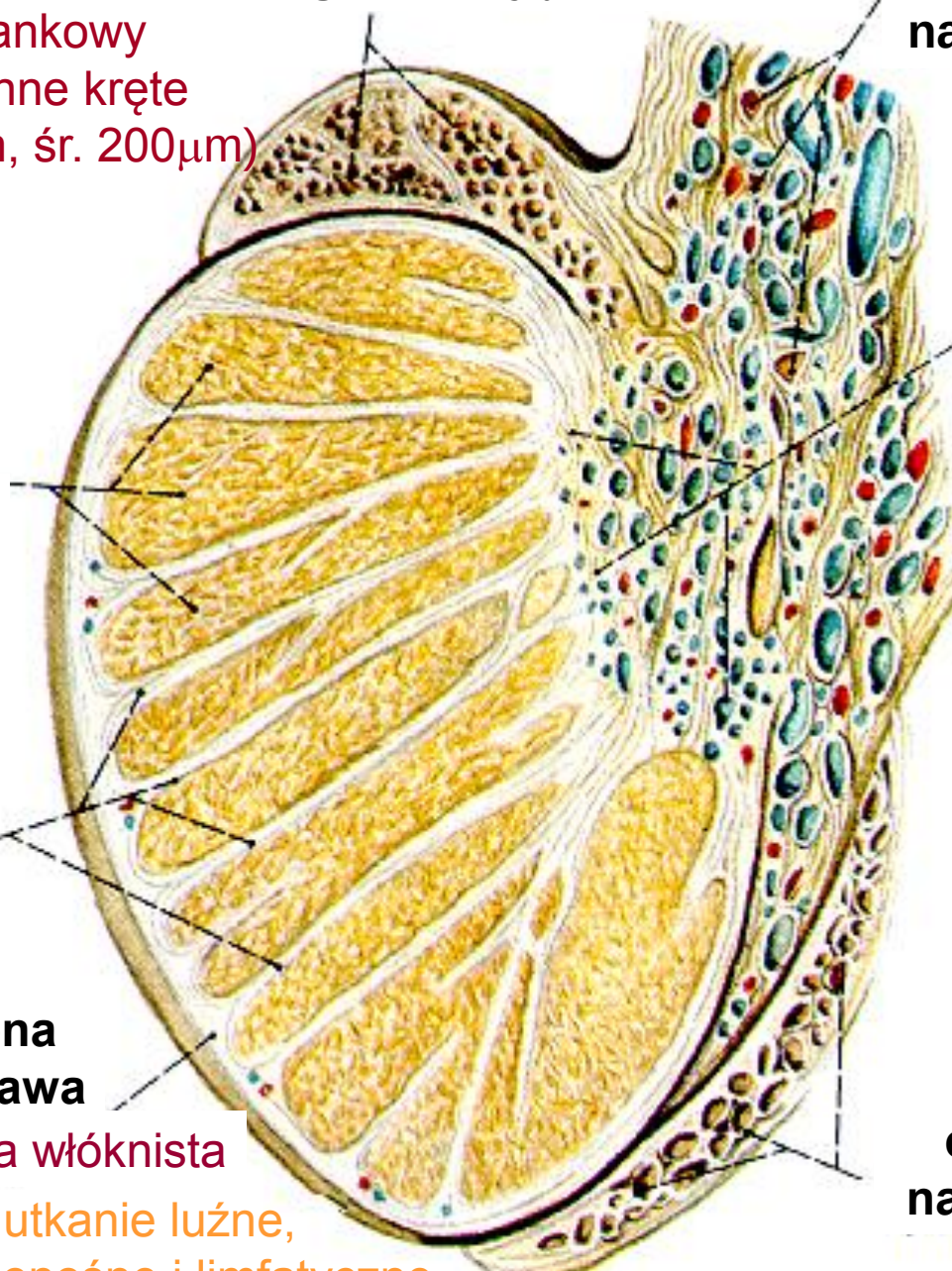

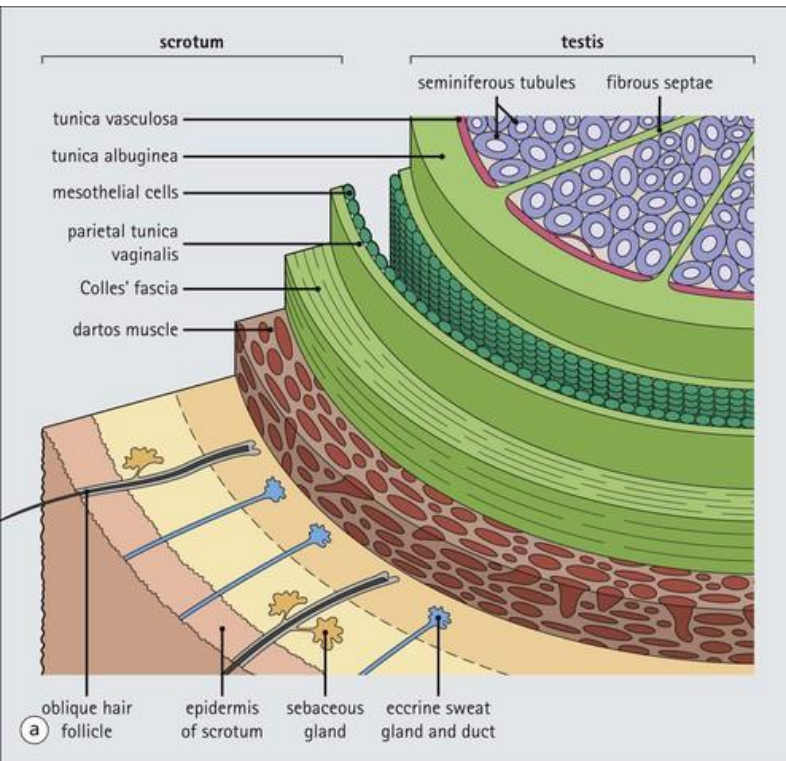

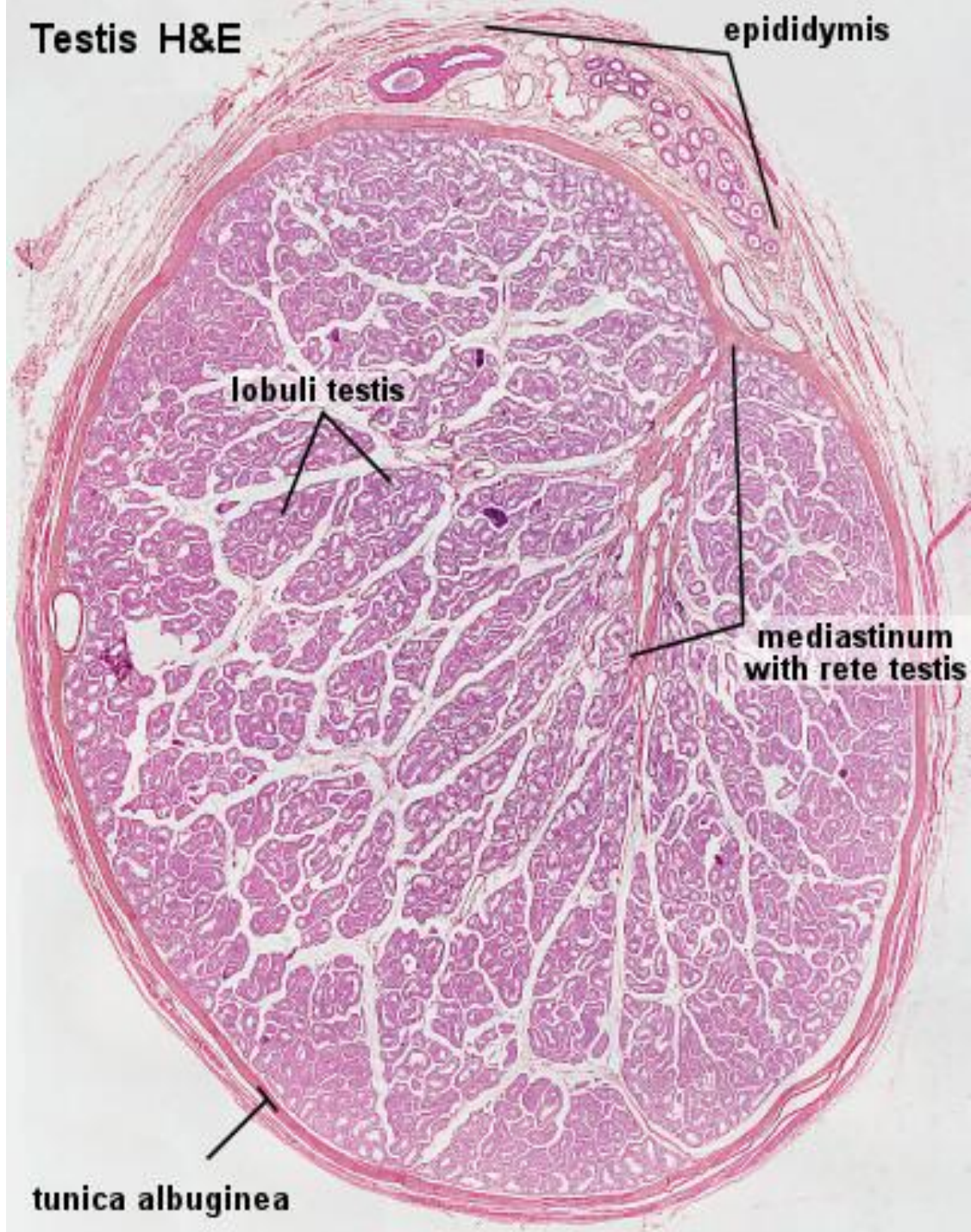

Ściana kanalik nasiennego:

- * nabłonek plemnikotwórczy
+ błona podstawna

- * 3-5 warstw komórek (fibroblasty)
(aktyna + miozyna ale słabe właściwości kurczliwe,
wydzielanie TGFa i TGFb -
prolifерacja i różnicowanie,
czynnik regulujący wydzielanie ABP
przez kk. Sertolego
białko podobne do FSH)

- * tkanka łączna właściwa luźna

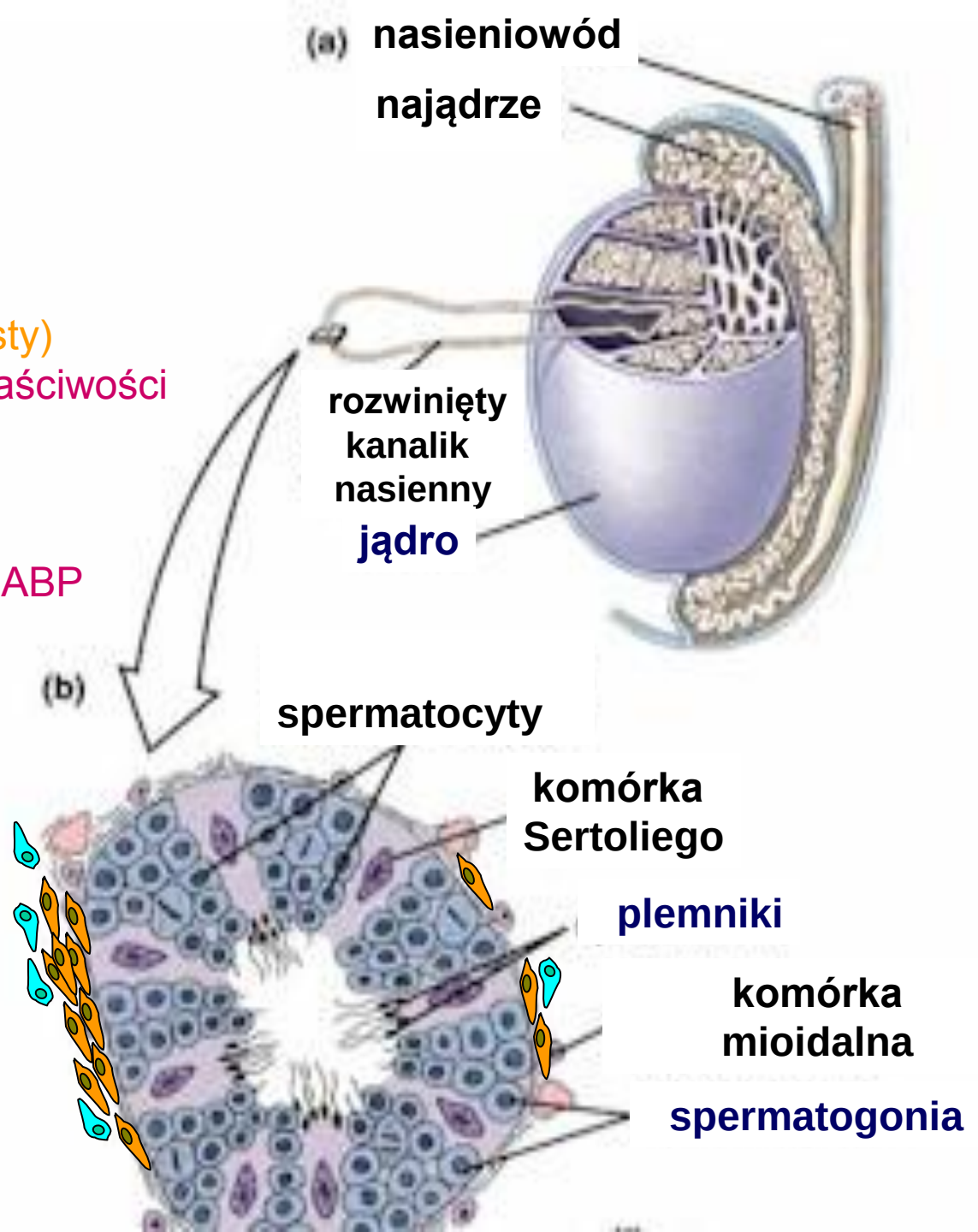

KOMÓRKI PODPOROWE (SERTOLIEGO)

KOMÓRKI SZEREGU SPERMATOGENEZY

Spermatogenesis







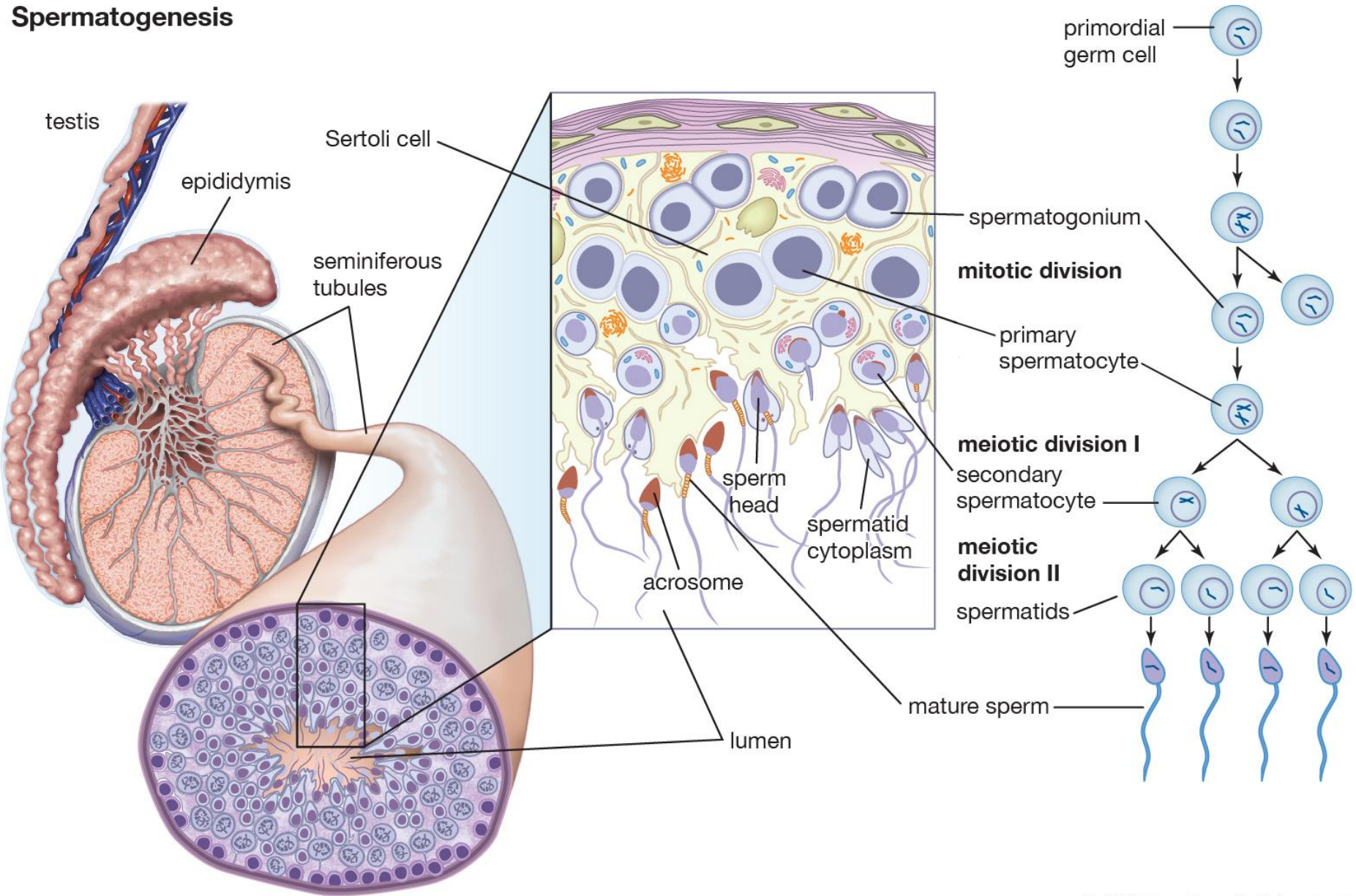

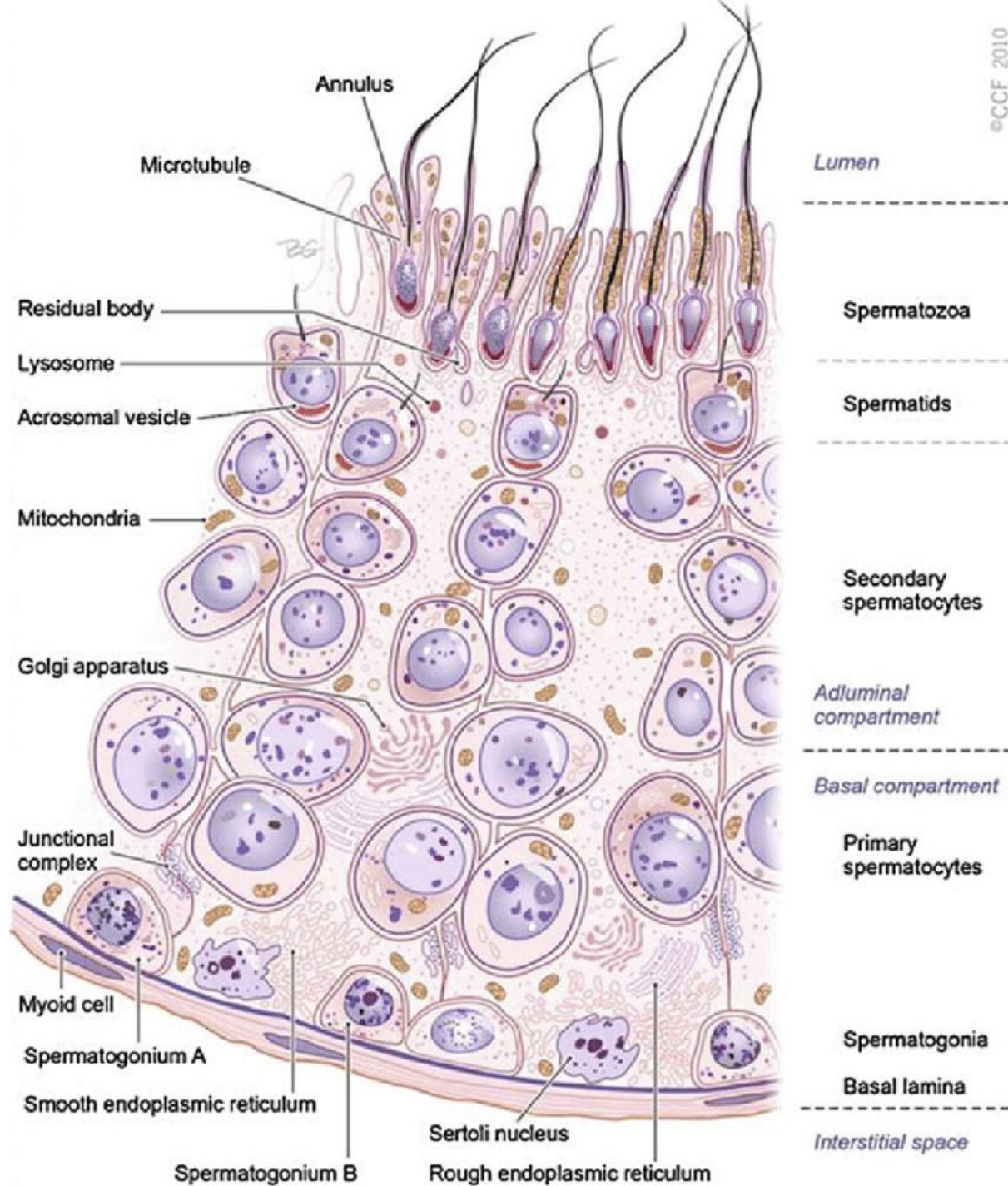

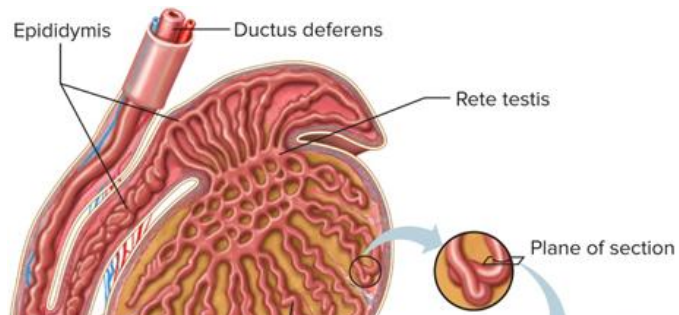

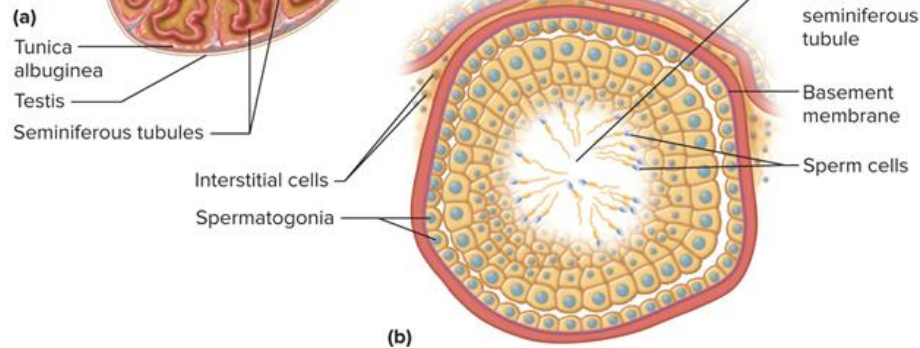

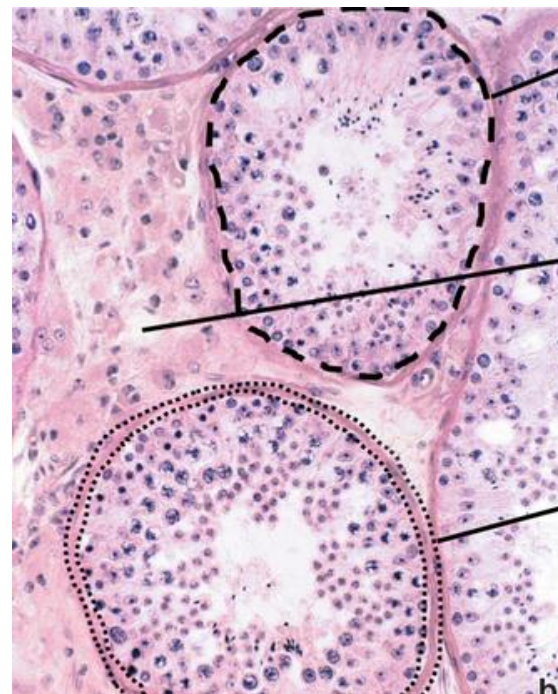

Seminiferous tubules:

1. Sertoli cells
2. Spermatogenic cells

Interstitial Stroma:

loose intertubular connective tissue

1. Blood vessels
2. Leydig cells

Lamina propria:

peritubular connective tissue layer

1. Myoid cells



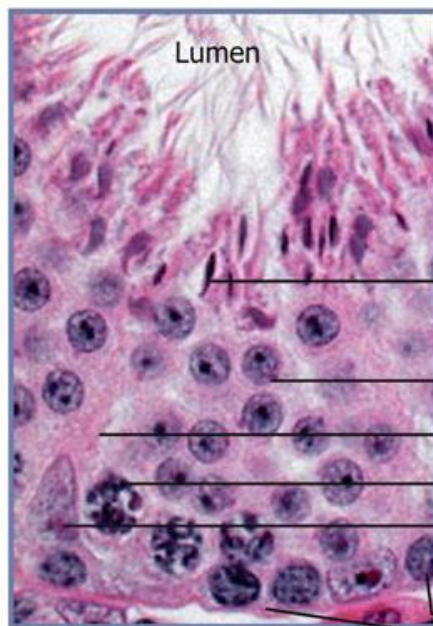

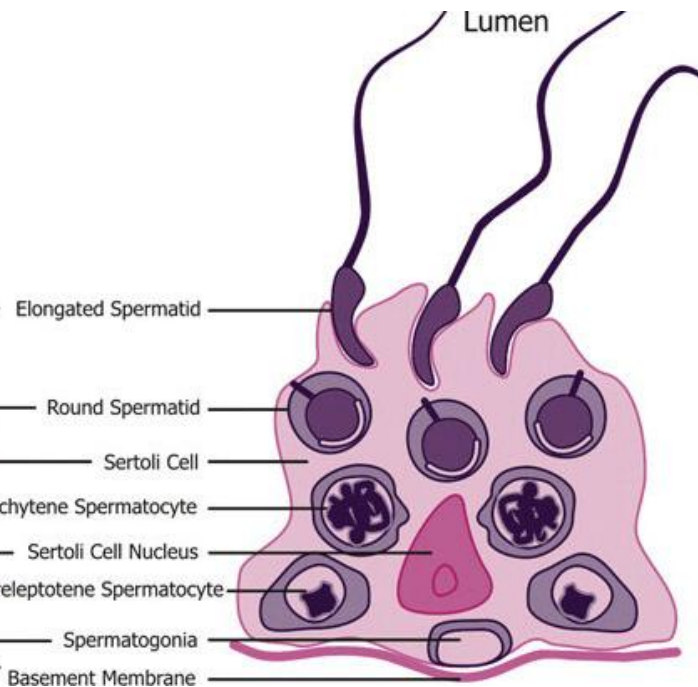

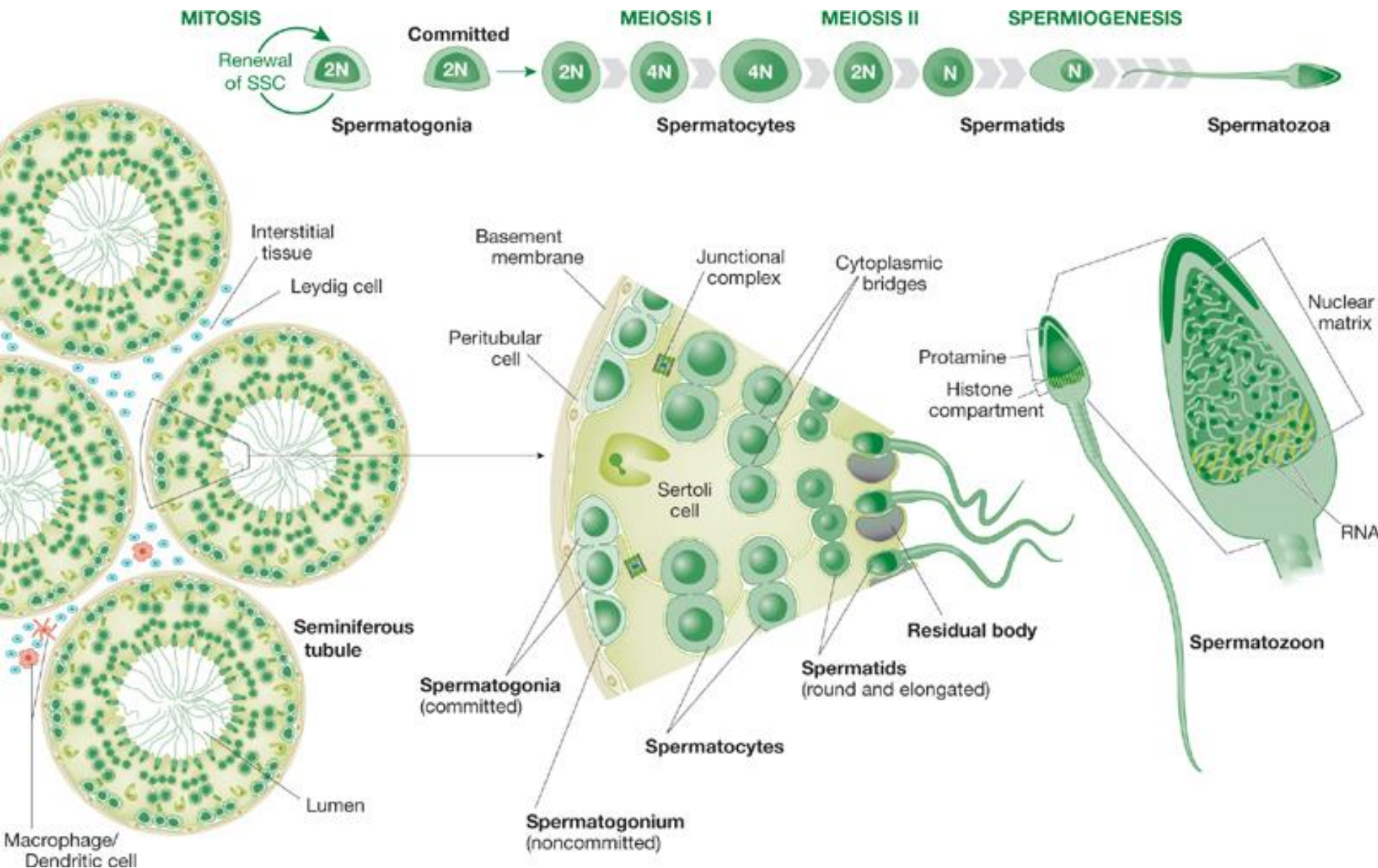

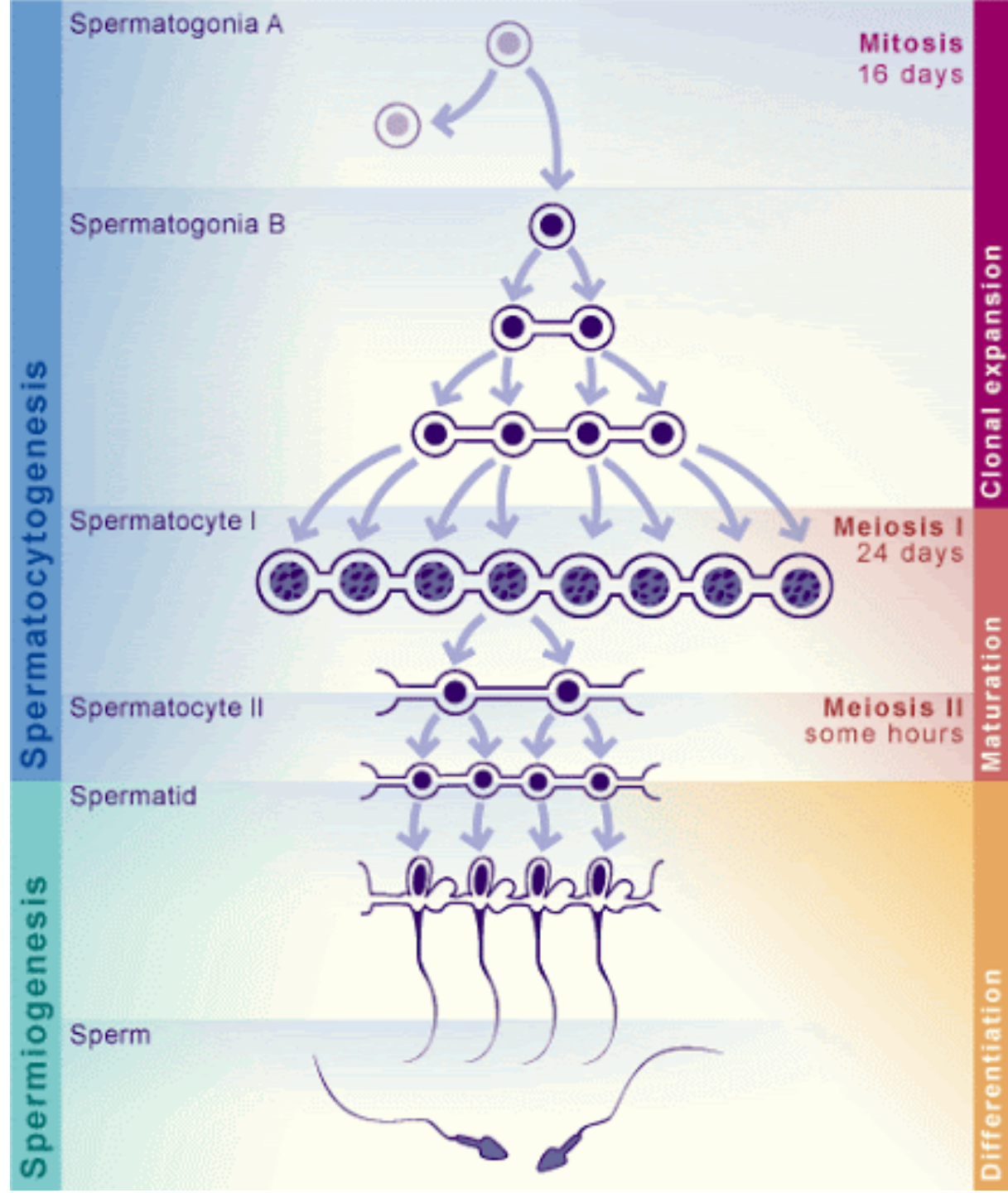

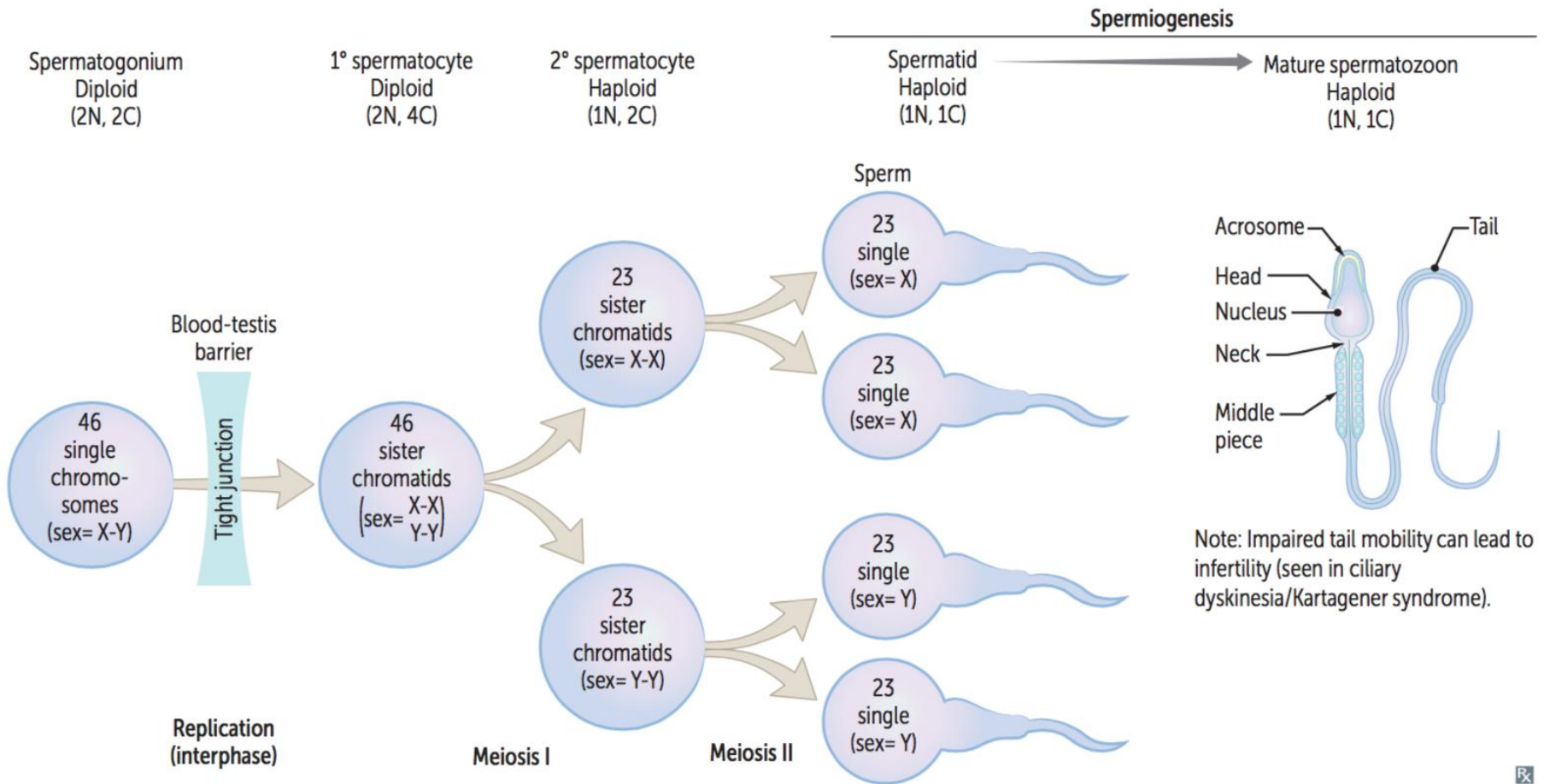

Spermatogenesis

Primordial germ cell in embryo



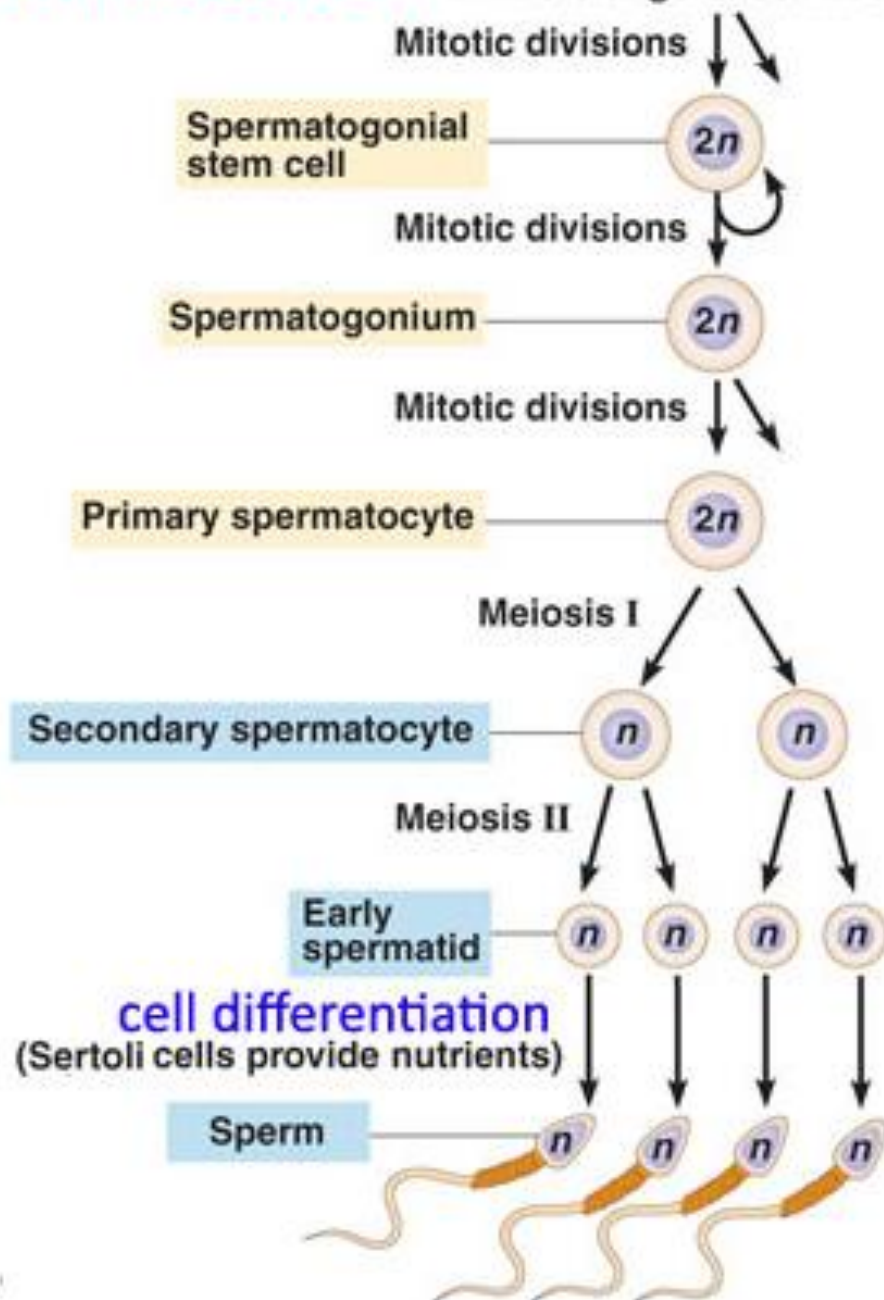

Oogenesis

In embryo

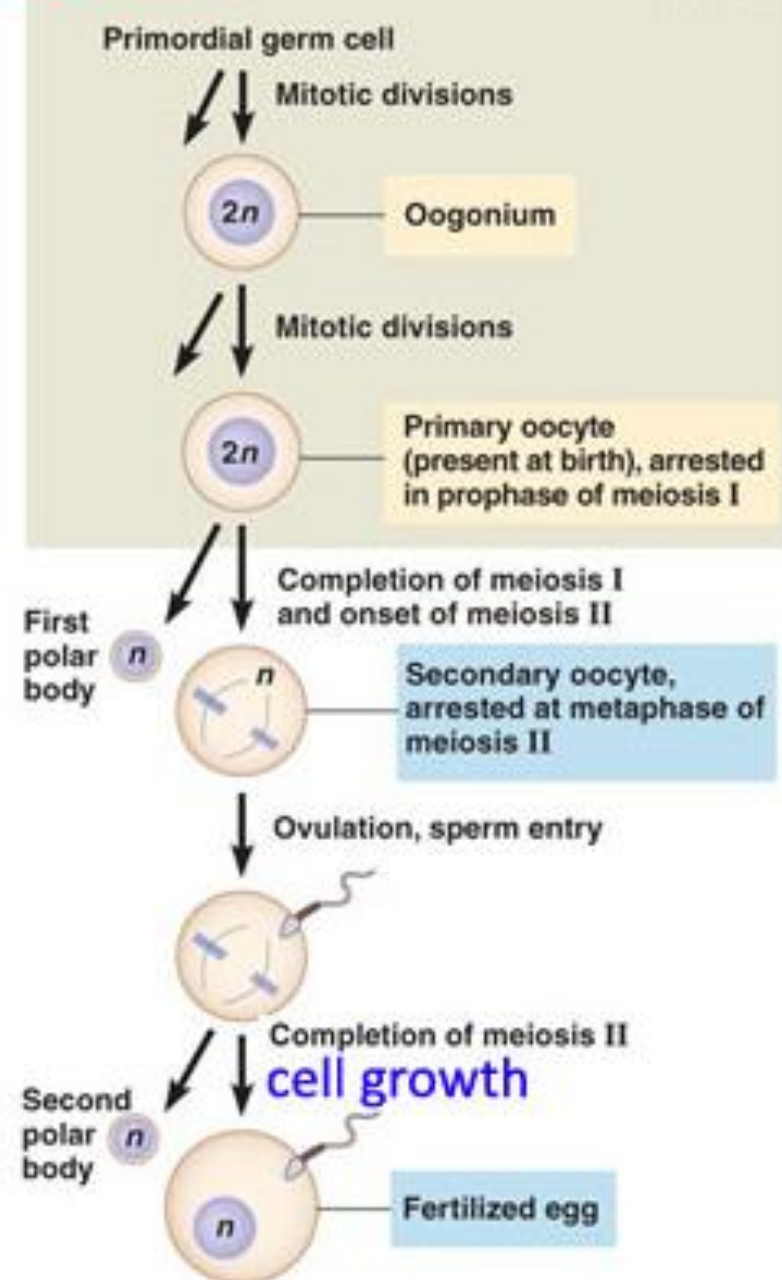

BARIERA KREW - JĄDRO

10 - 13 rok życia



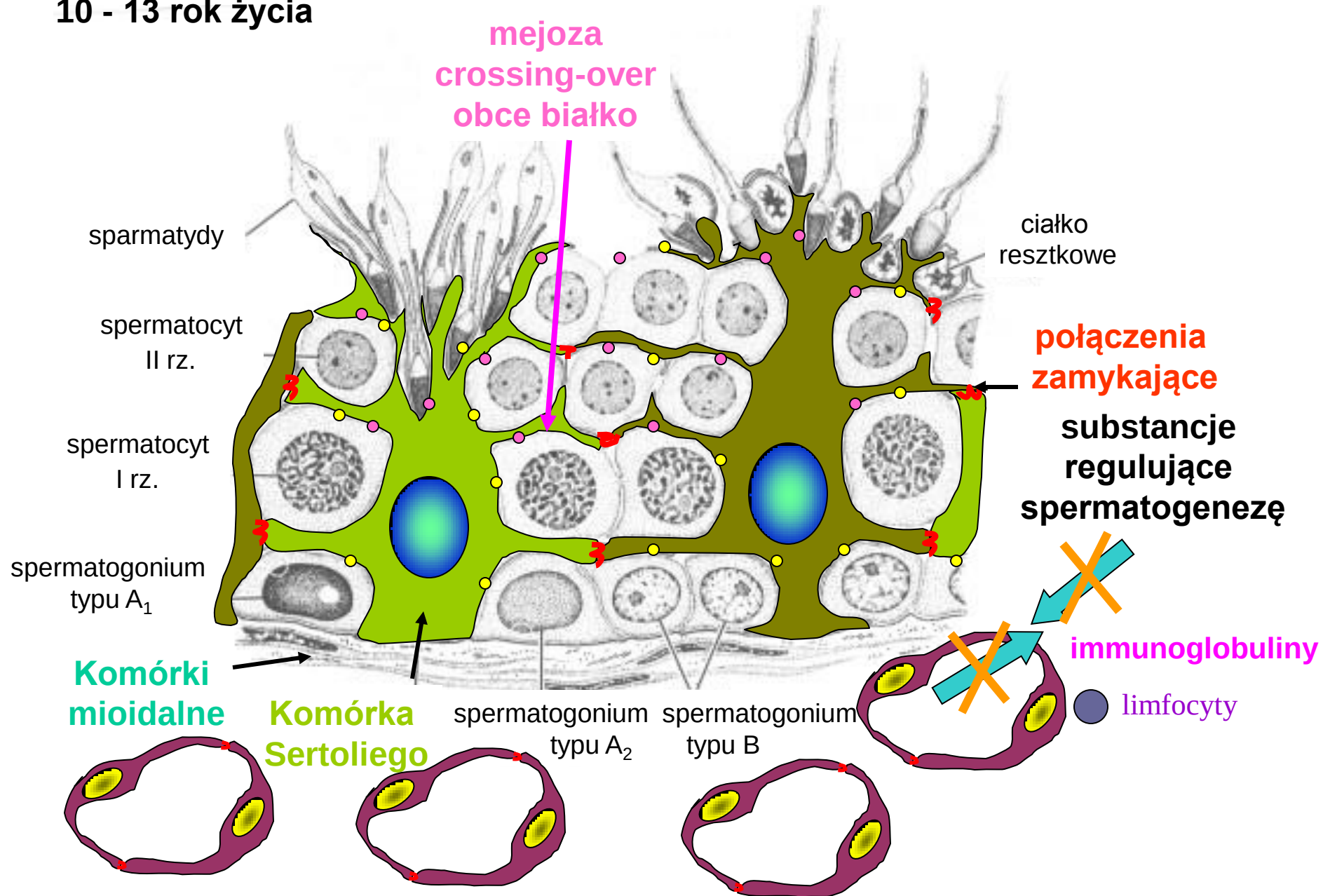

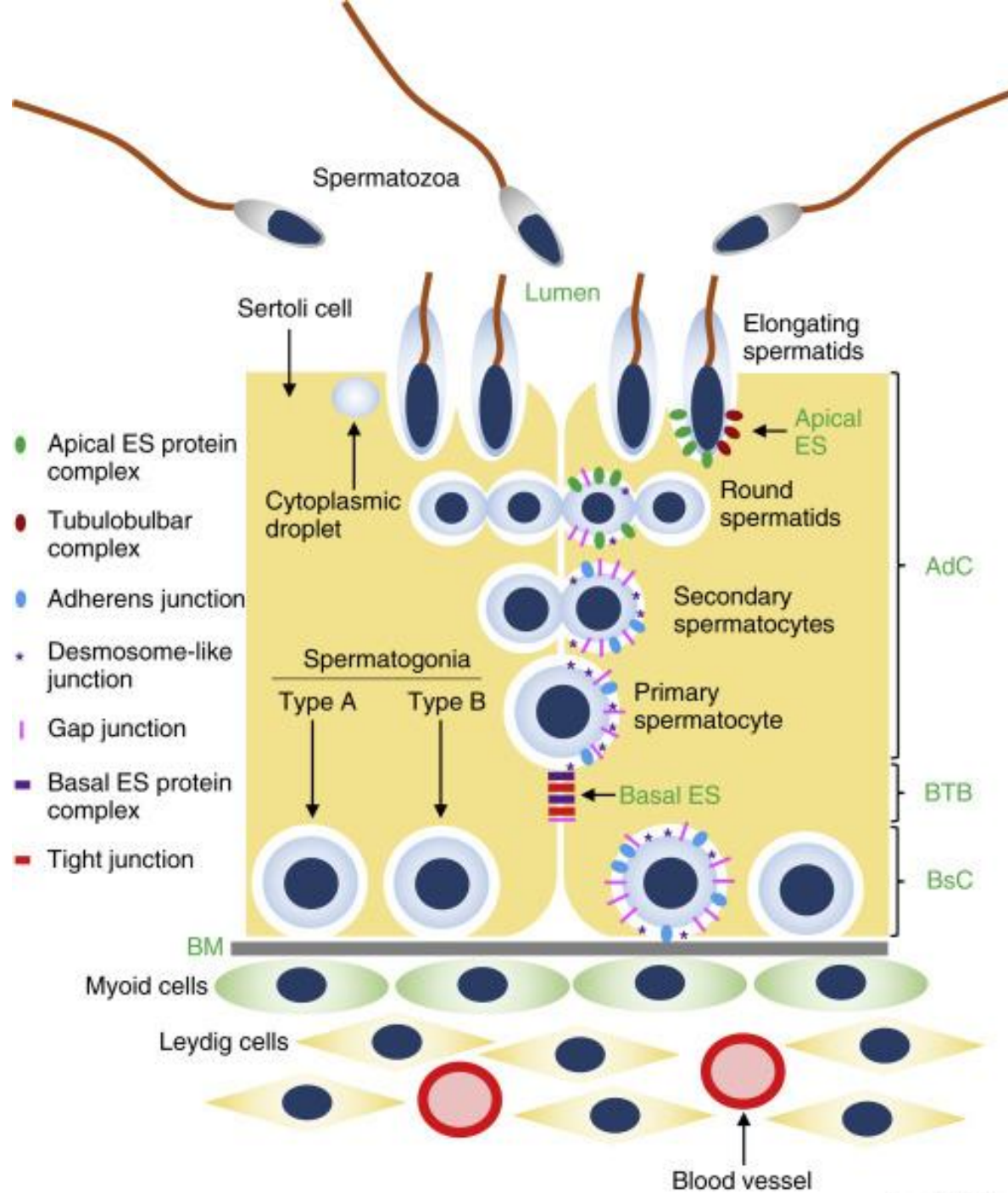

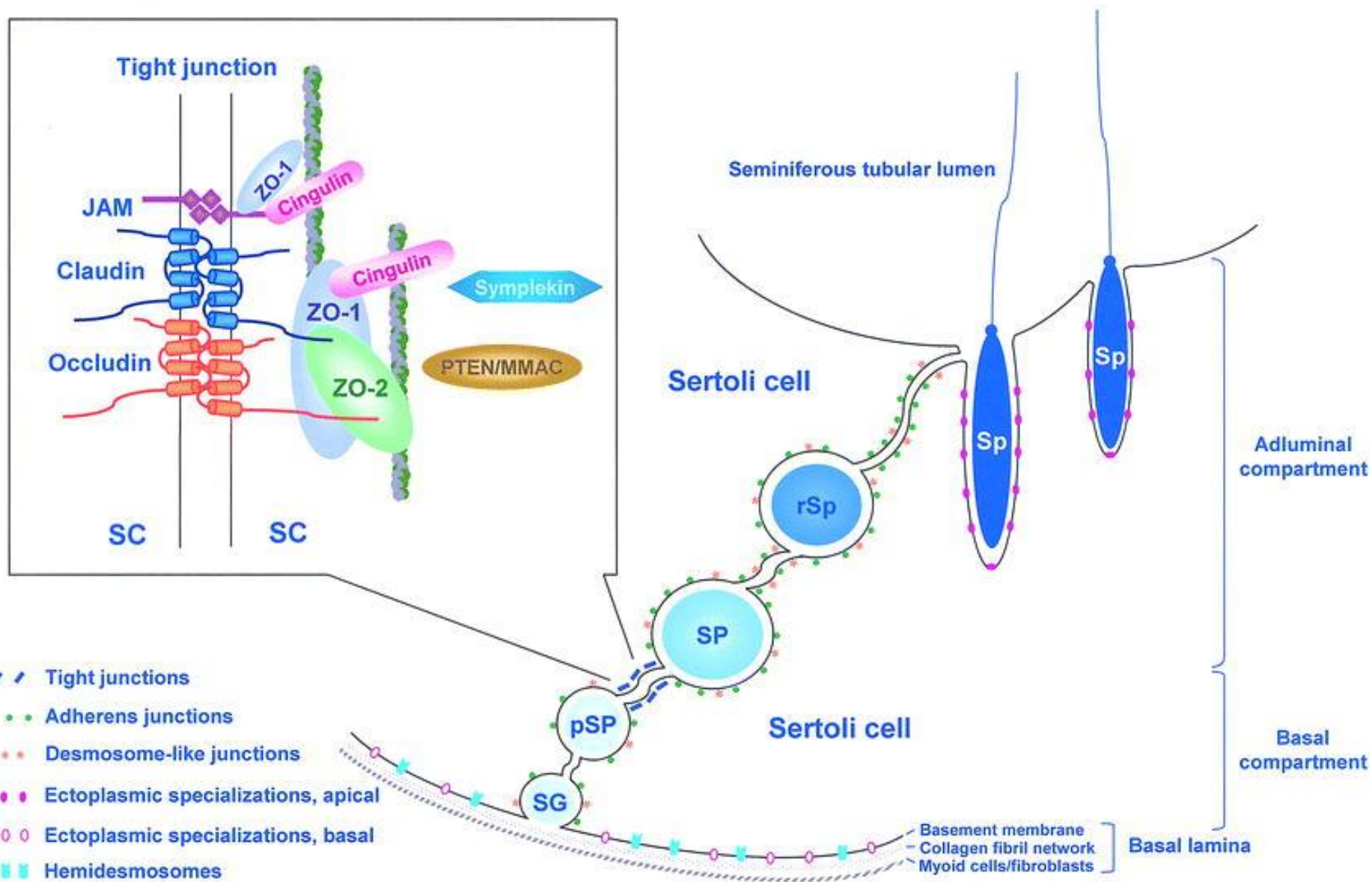

KOMÓRKI SERTOLEGO



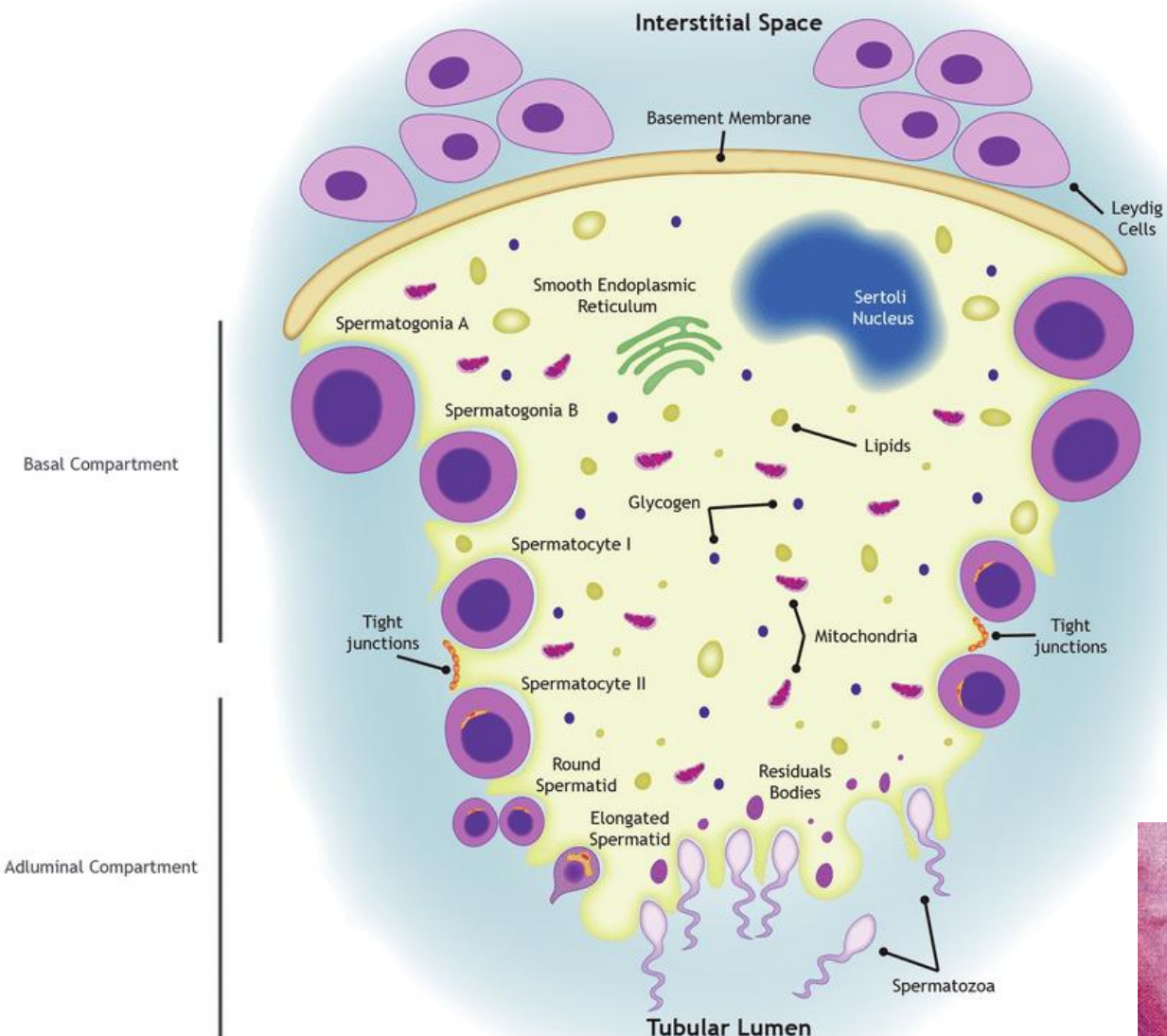

Krystaloidy Charcot-Bottcher



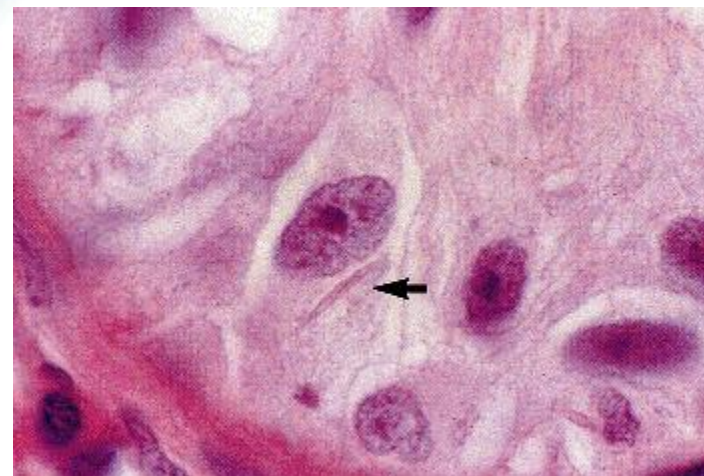

KOMÓRKI PODPOROWE (SERTOLIEGO)

Liczne wgłobienia i jamki

połączenia typu occludens, nexsus, hemidesmosomy
bariera krew - jądro

Funkcja:

- * **odżywcza dla komórek szeregu spermatogenezy**
- * **izolacyjna (ochrona przed komórkami kompetentnymi immunologicznie)**
- * **fagocytoza i trawienie resztek cytoplazmatycznych**
- * **wytwarzanie płynu światła pęcherzyków**
- * **wydzielanie czynników pobudzających lub hamujących spermatogenezę**
(białko wiążące androgeny ABP - warunek wysokiego stężenia testosteronu w jądrze i najądrzu; inhibina M [hamuje wydzielanie FSH];
hormon podobny do luliberyny [LH-RH - regulacja wydzielania testosteronu];
- * **uwalnianie estrogenów; czynników wzrostu - TGF, IGF I**
- * **wydzielanie defenzyn**

Spermatogenesis





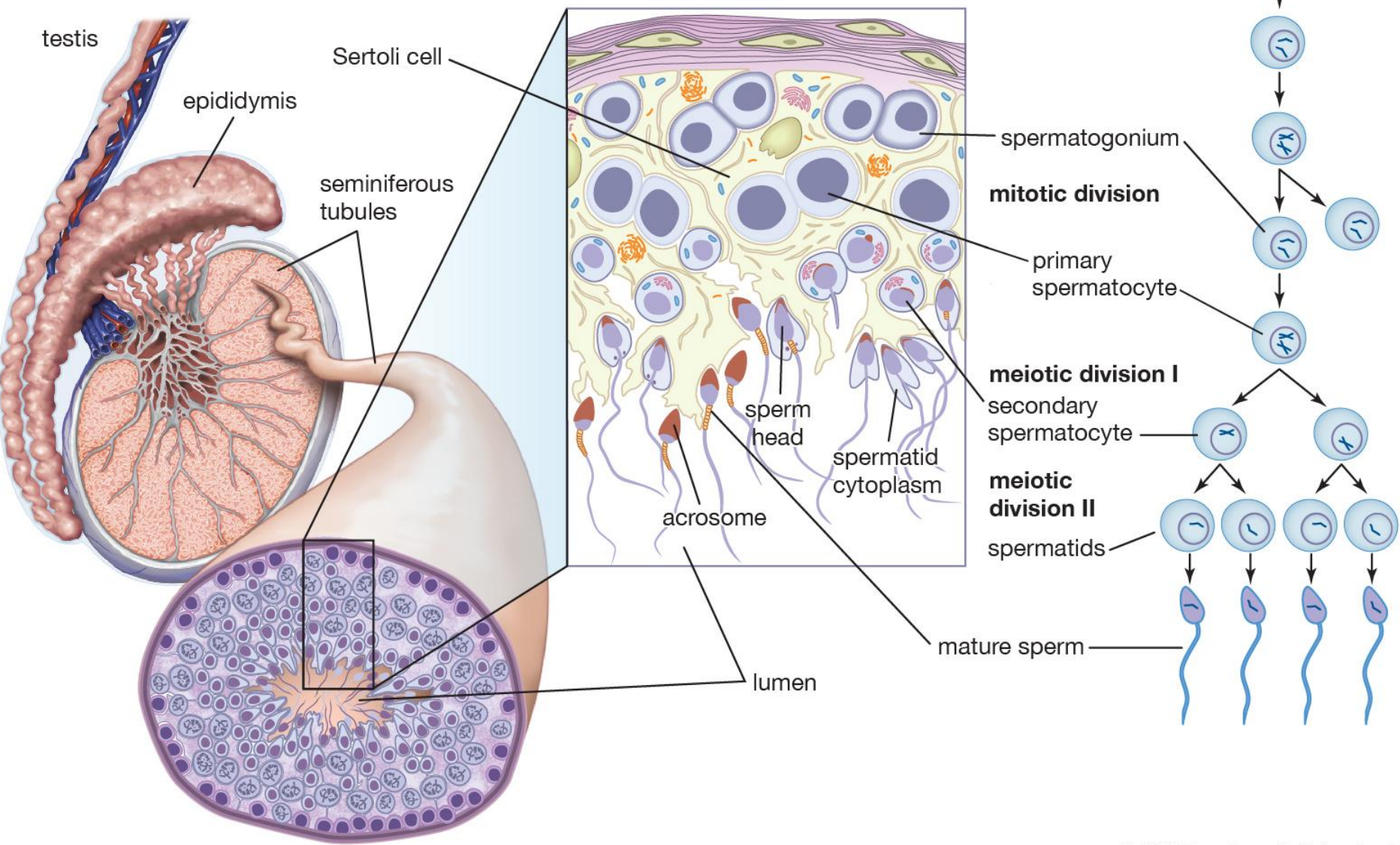

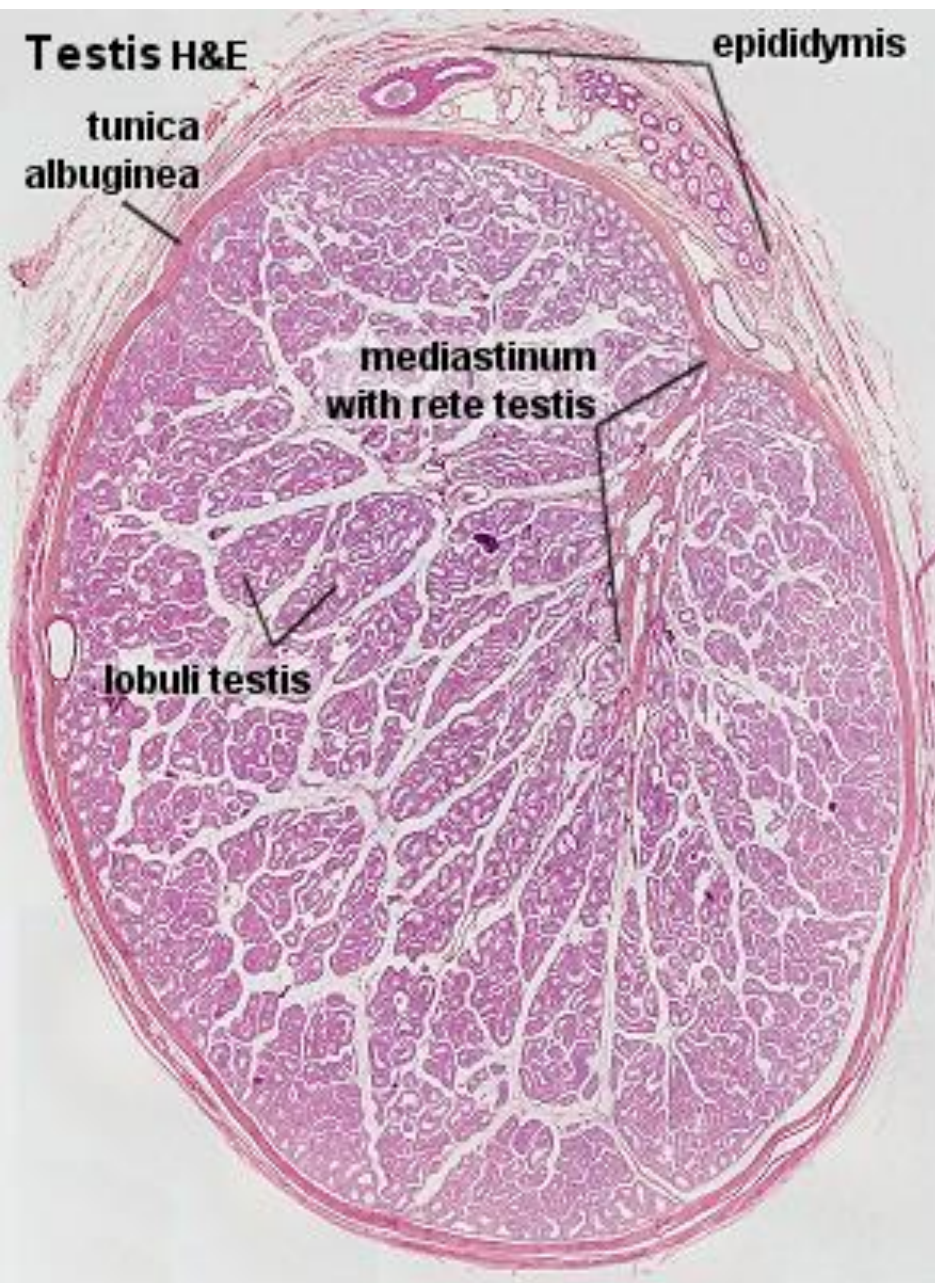

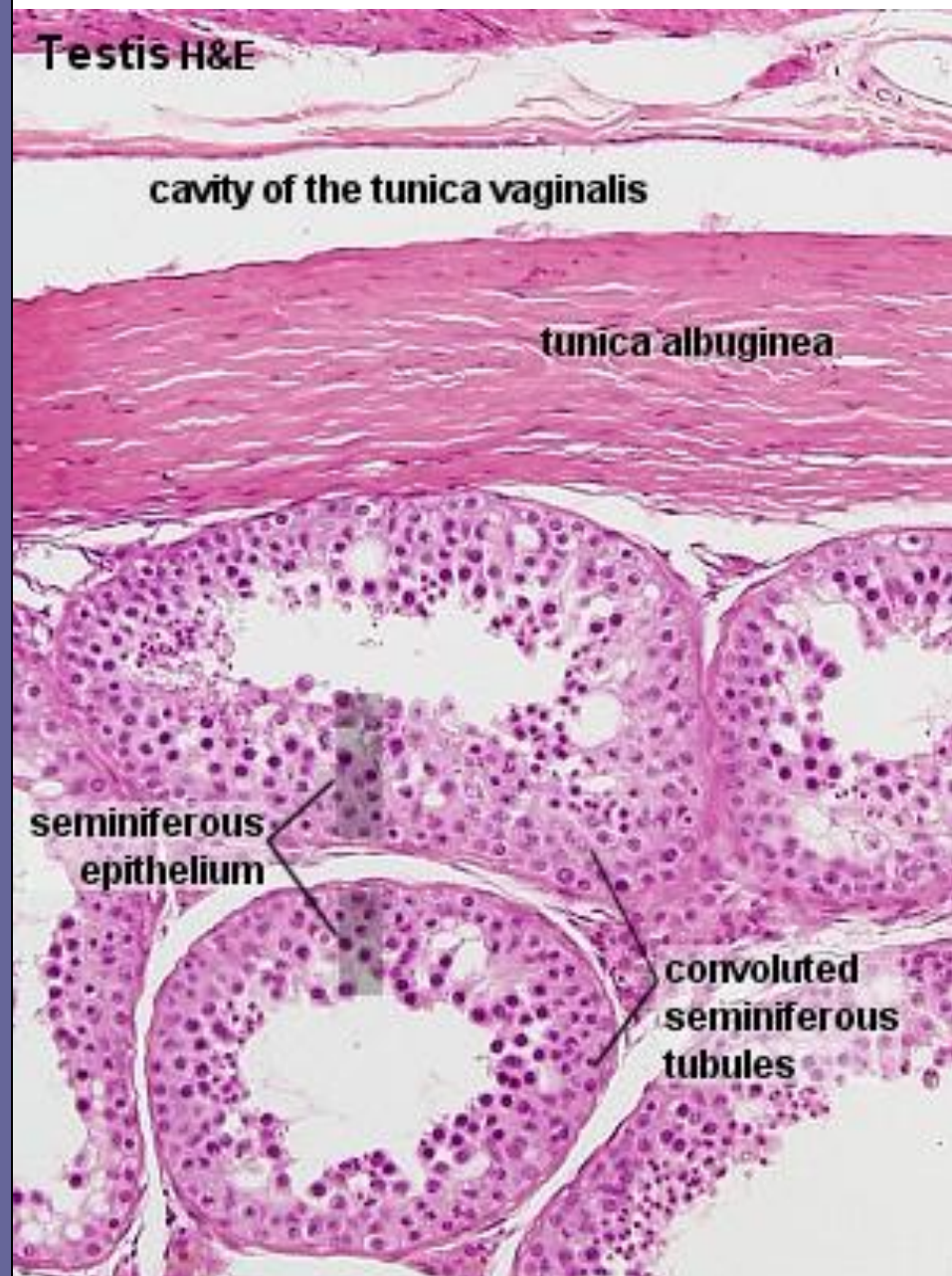

Testis H&E

cavity of the tunica vaginalis

tunica albuginea

convoluted
seminiferous tubules

seminiferous
epithelium

interstitial tissue





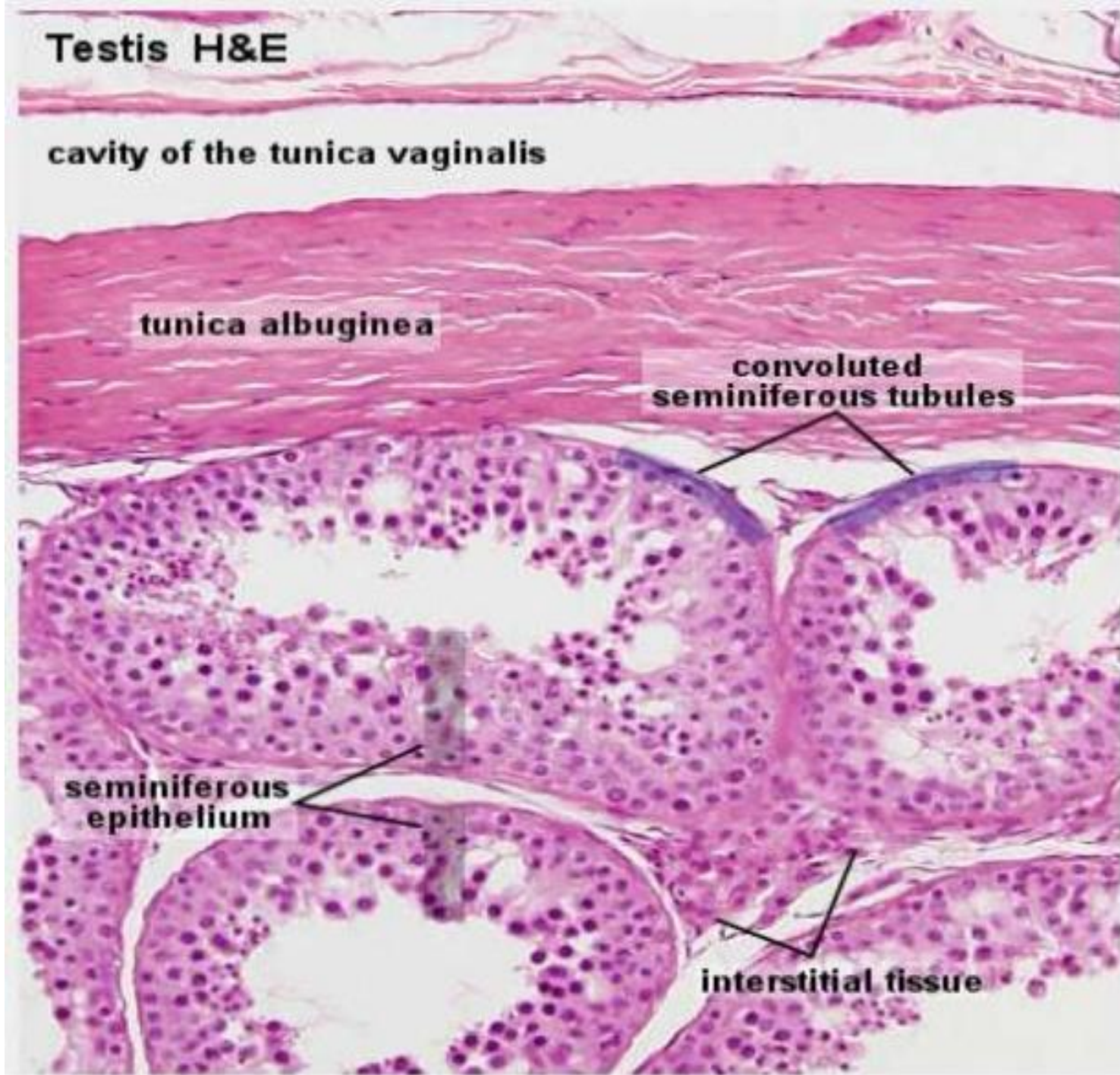

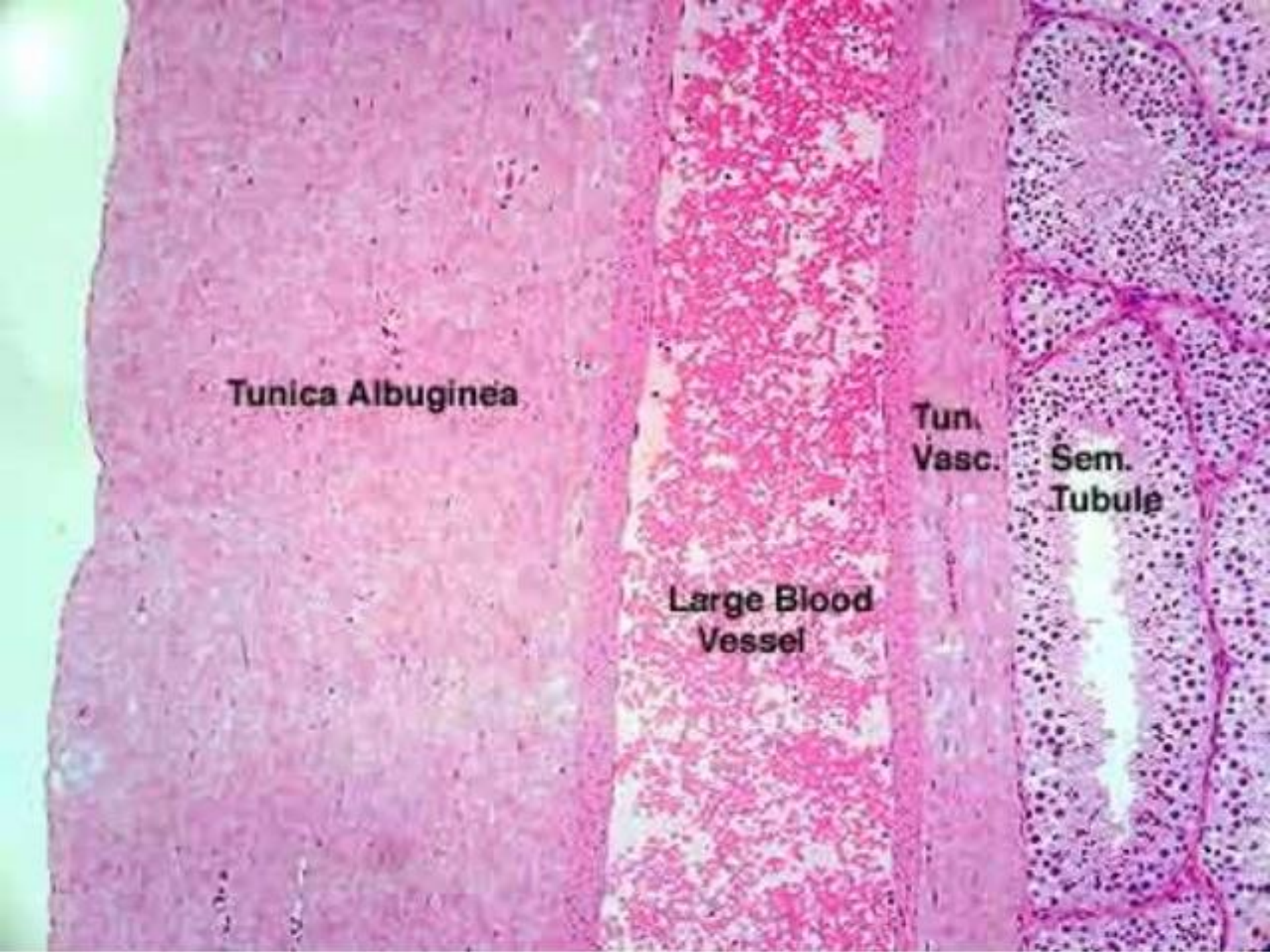

This histological image shows a cross-section of the testis. The outermost layer is the Tunica Albuginea, a thick, dense band of connective tissue. Just inside this is the Tunica Vascularis, a thinner layer containing a large blood vessel. The innermost region shown is the Seminiferous Tubule, which is filled with developing sperm cells.

Tunica Albuginea

**Tun.
Vasc.**

**Sem.
Tubule**

**Large Blood
Vessel**

Testis H&E

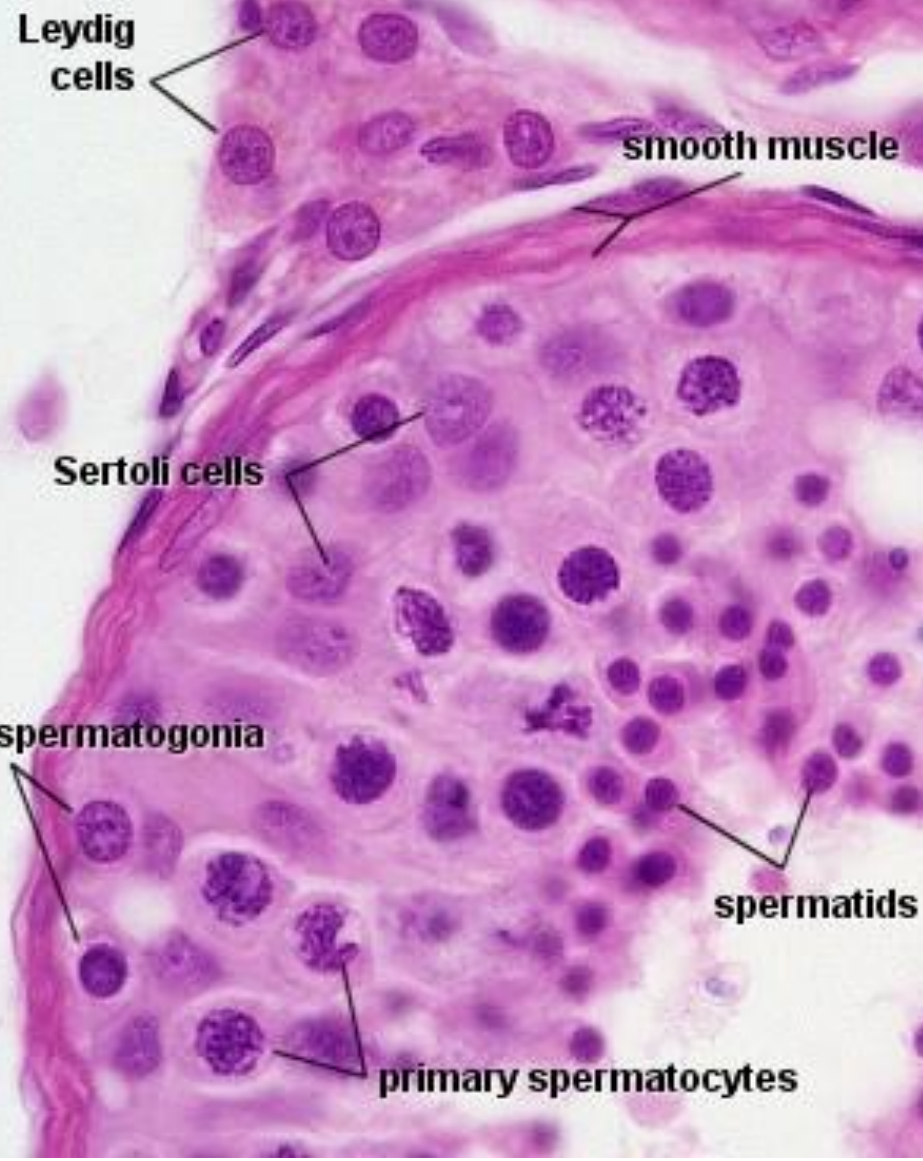

Testis H&E









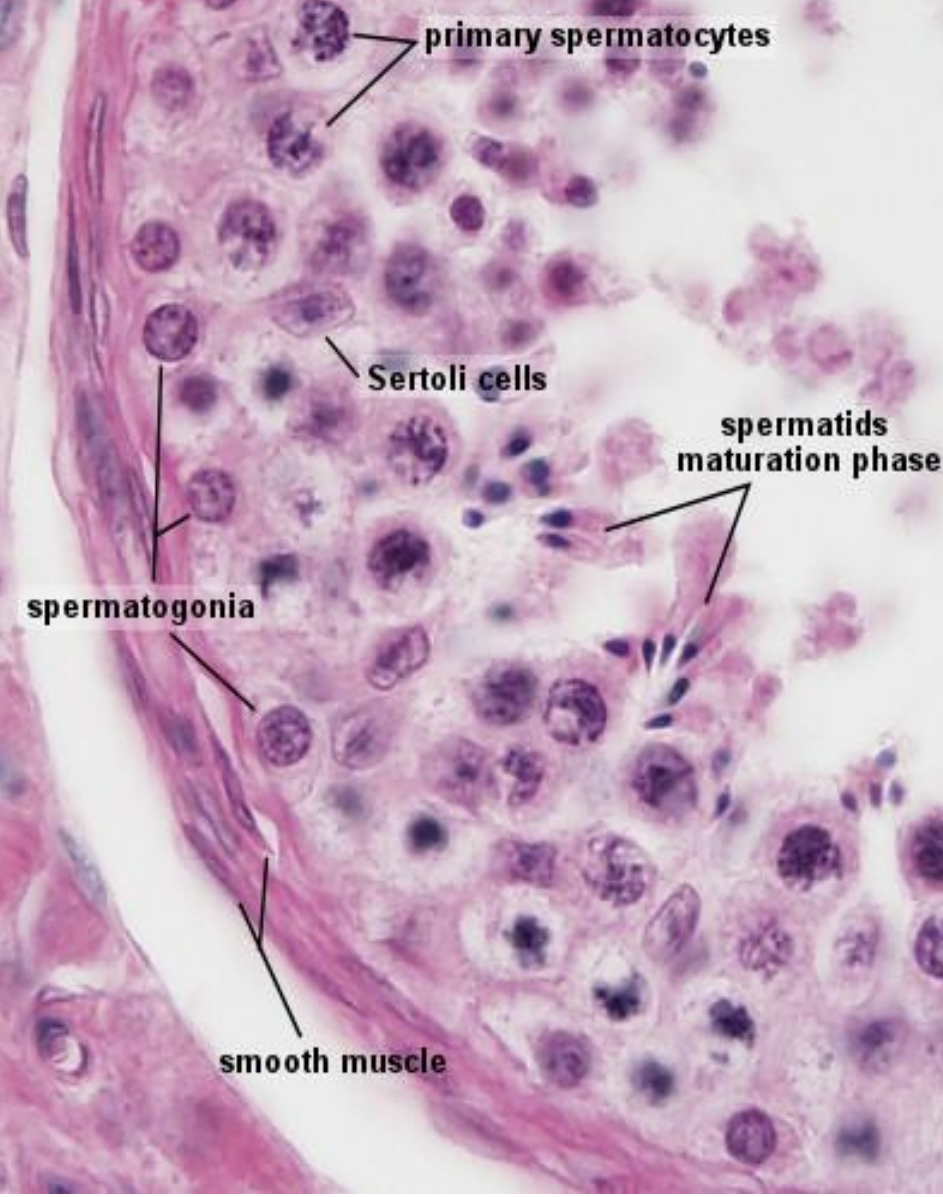

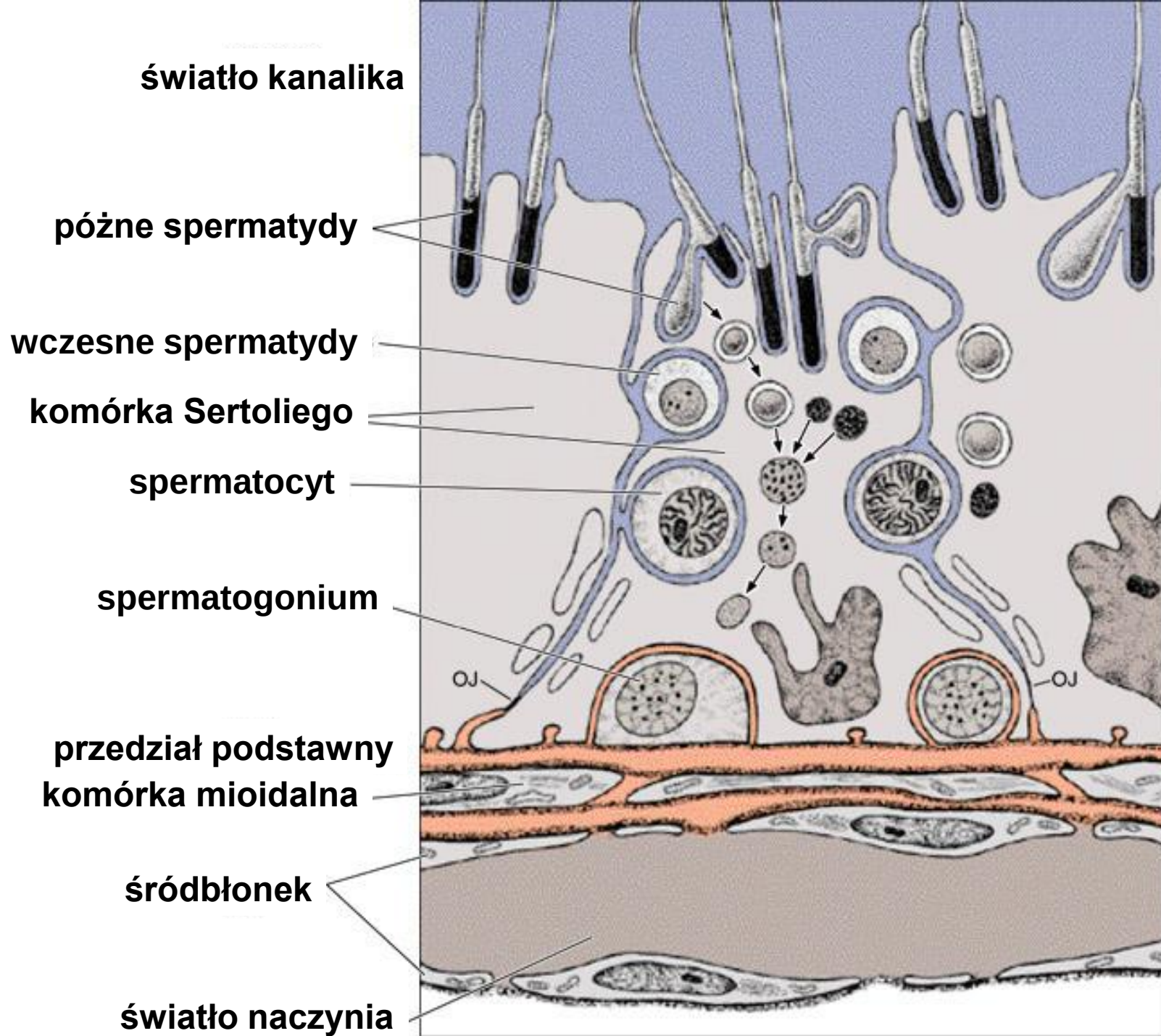

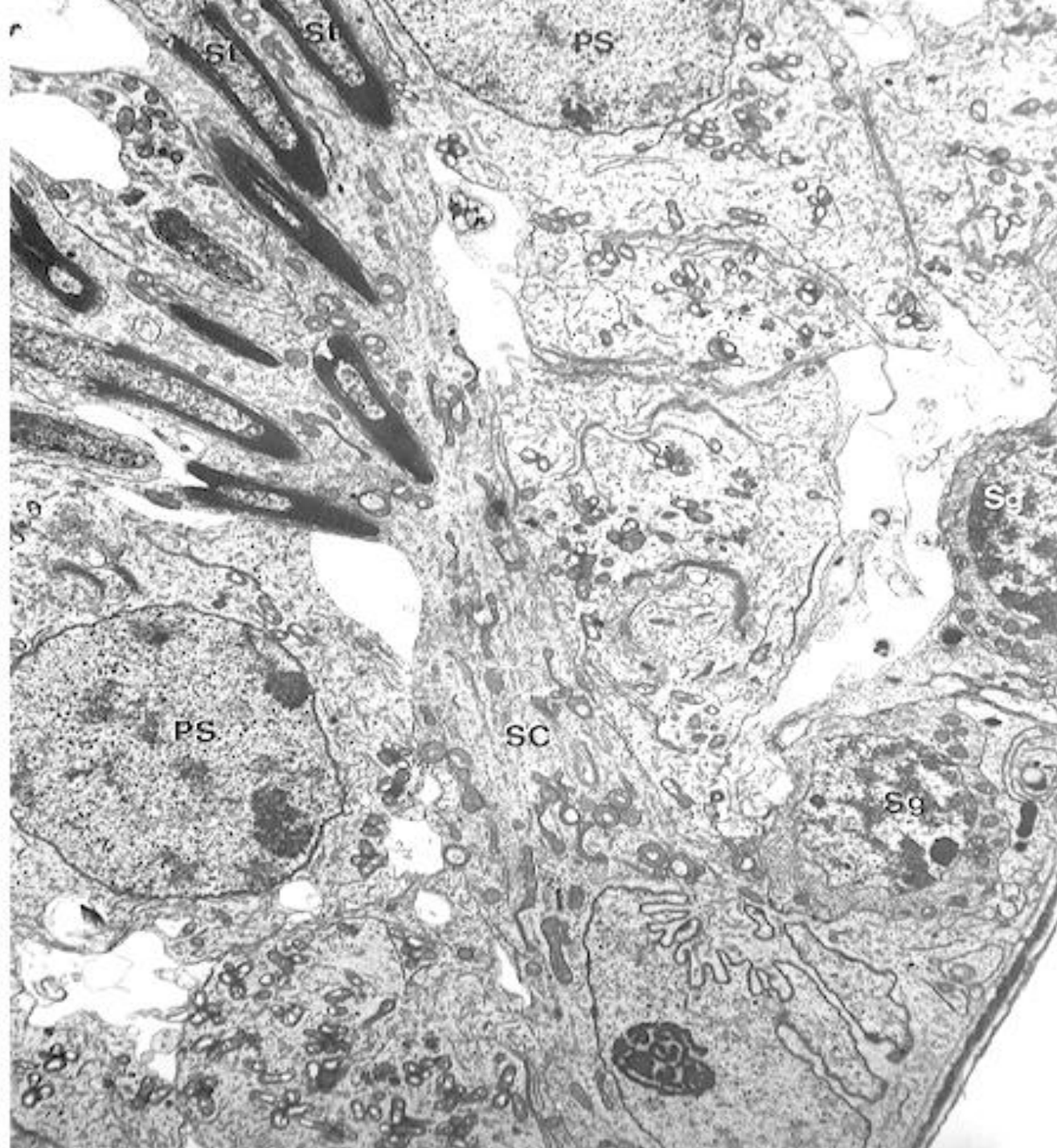

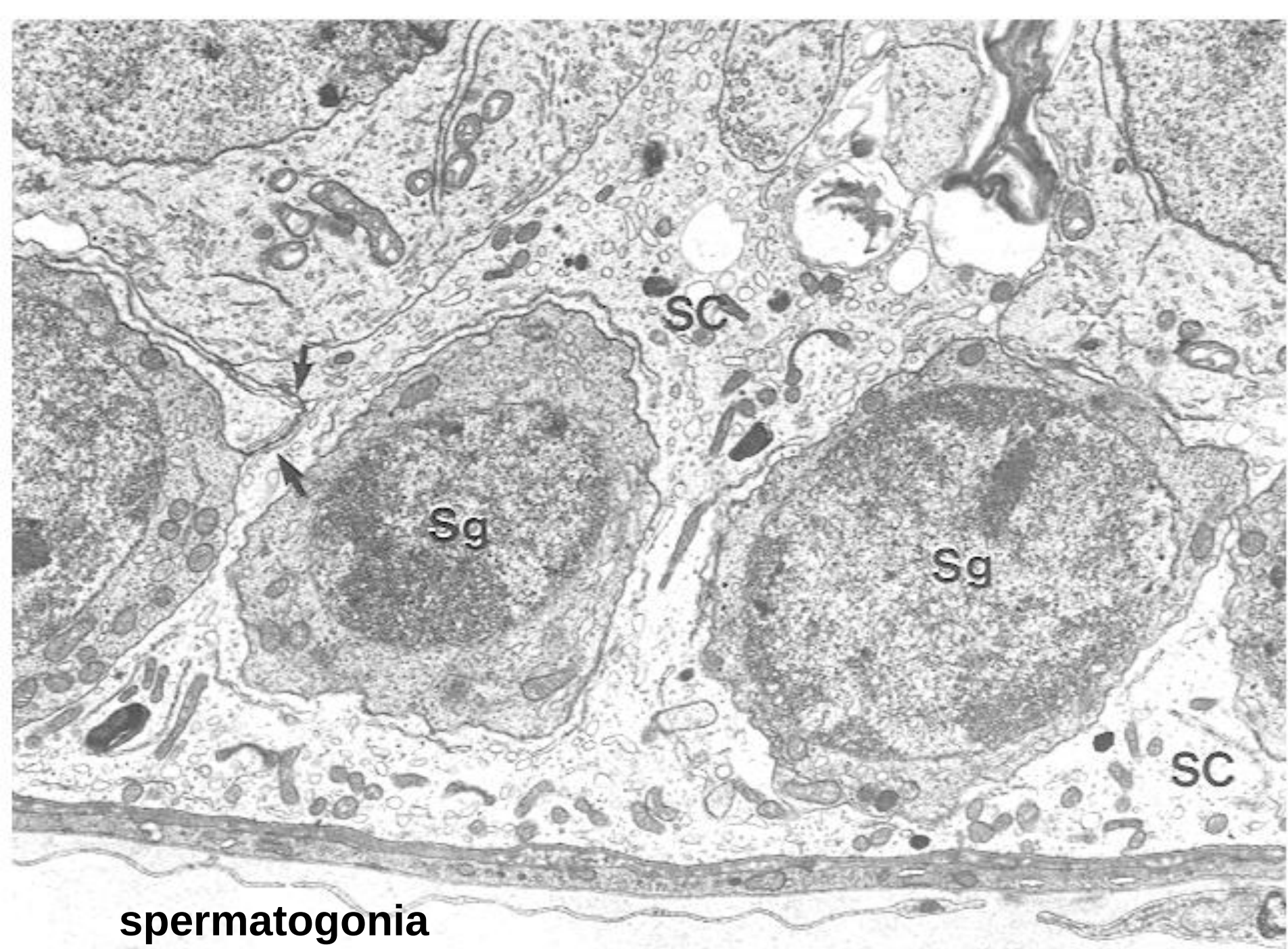

KOMÓRKI ŚRÓDMIAŻSZOWE LEYDIGA

Lokalizacja: tkanka łączna międzykanalikowa

Kwasochłonne, liczne krople tłuszczu, ziarna pigmentu, kryształki białkowe Reinkego, cechy komórek syntetyzujących steroidy = obfita siateczka gładka i mitochondria z kanalikowymi grzebieniami

Produkcja:

androgeny

pobudzanie spermatogenezy
drugorzędowe męskie cechy płciowe

relaksyna

rozszerzanie naczyń krwionośnych

TGFb

pobudzanie wydzielania FSH

oksytocyna -

wpływ na komórki mioidalne

endorfina

pobudzająca komórki Sertolego



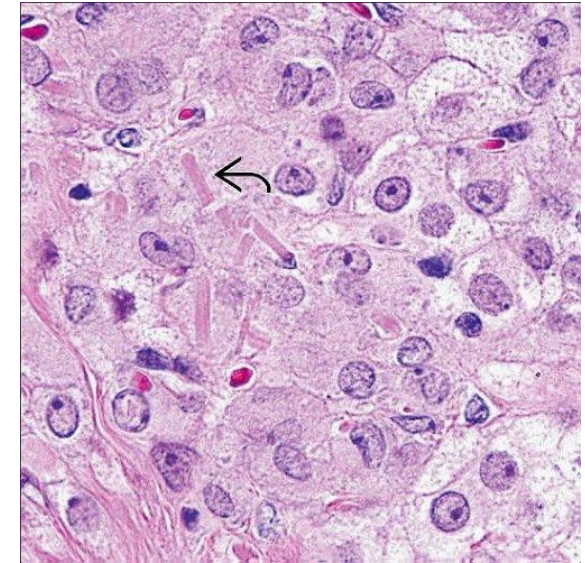

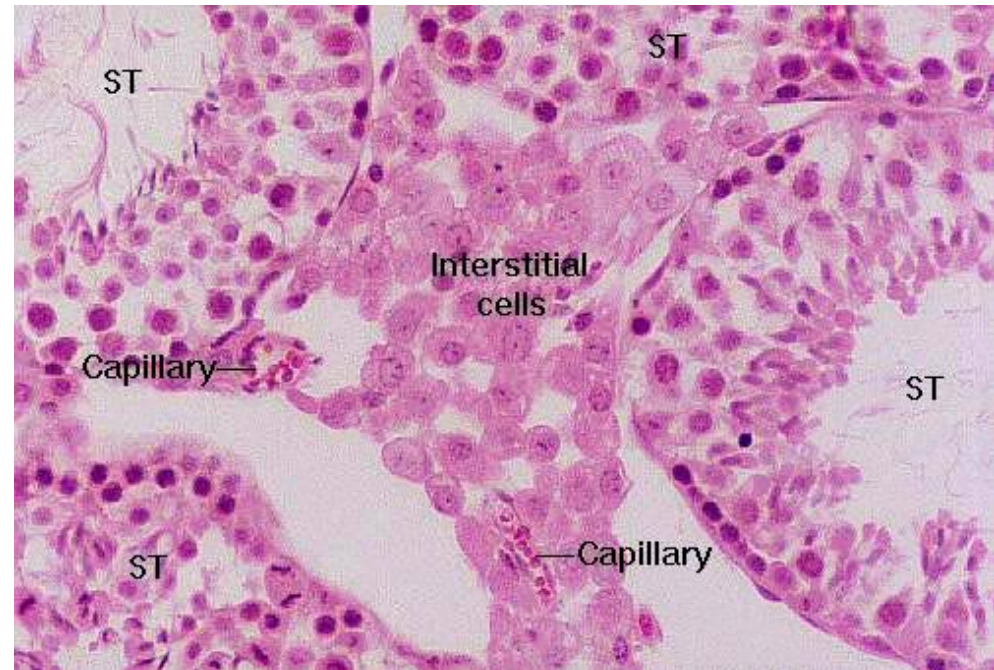

PRZEWODY WYPROWADZAJĄCE NASIENIE

kanaliki proste

przewodniki sieci jądra

przewodniki odprowadzające

przewód najądrza

nasieniowód

przewód wytryskowy

cewka moczowa



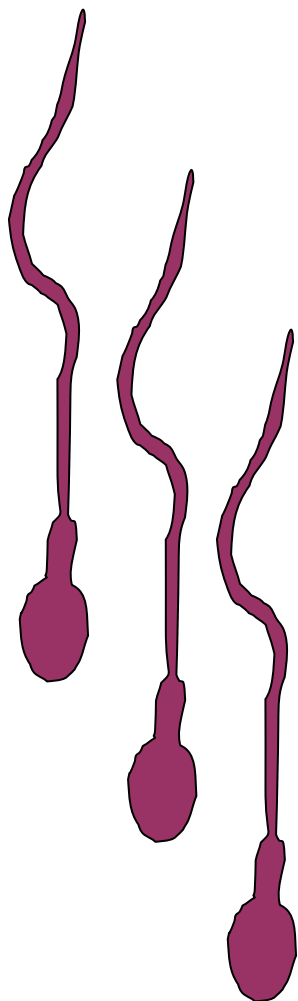

tętnica jądra



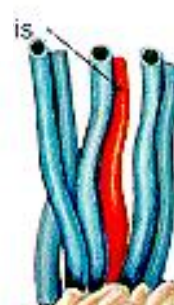

przewodniki

odprowadzające jądra

głowa najądrza

błona biaława

nasieniowód

zraziki jądra

trzon najądrza

przegrody jądra

przewód boczny

ogon najądrza



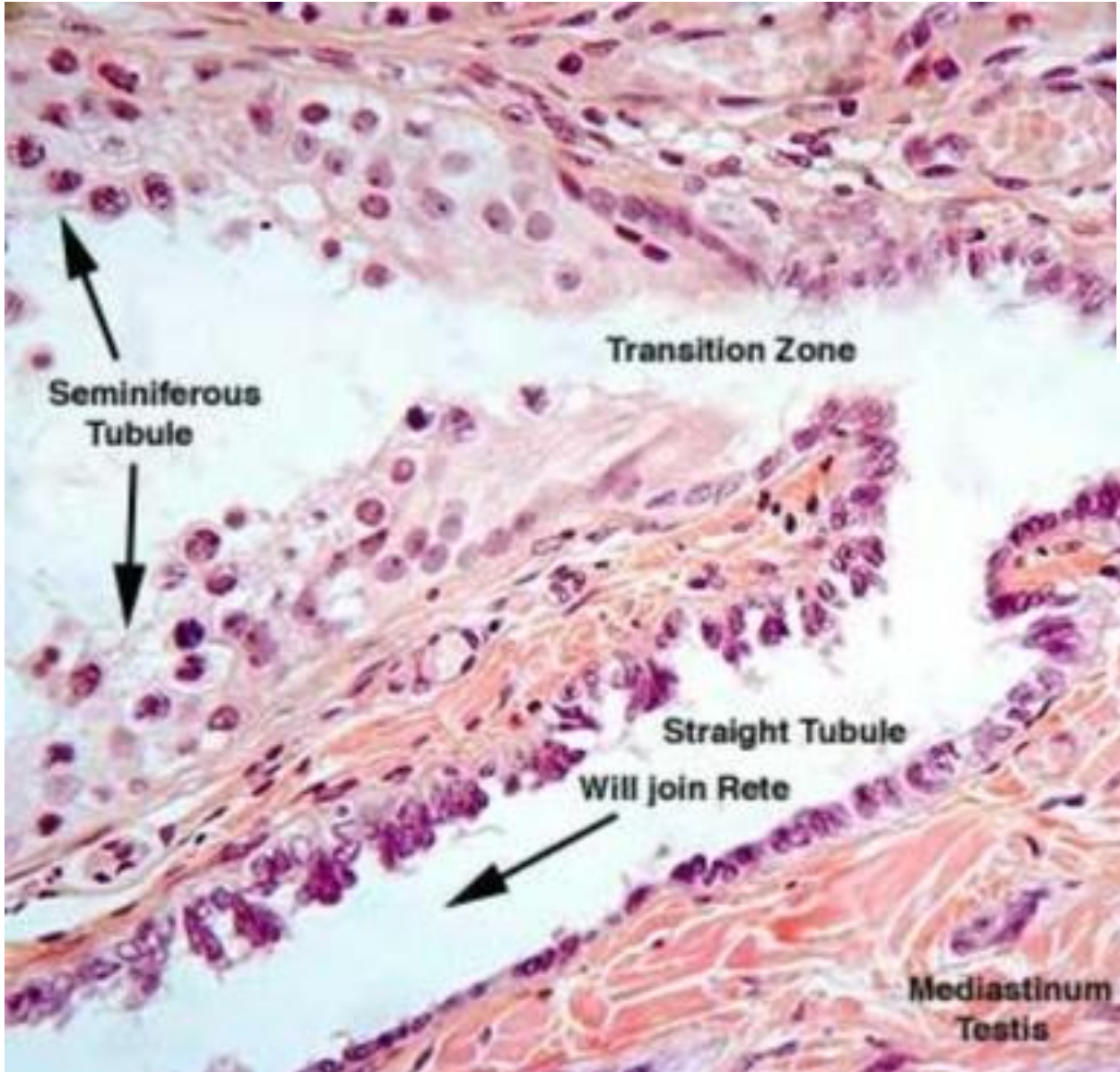

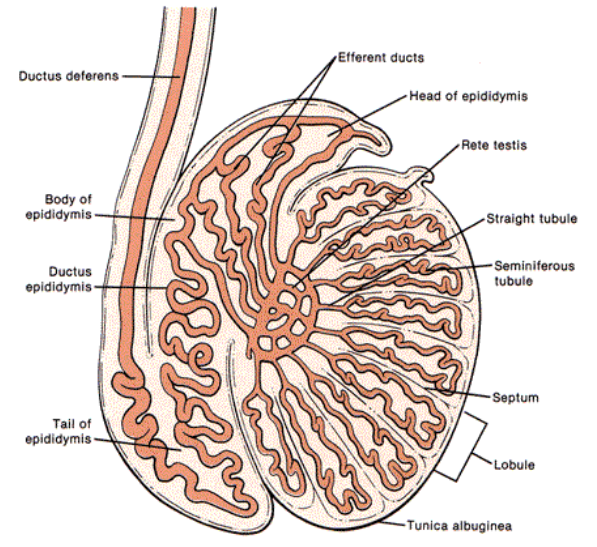

NAJĄDRZE



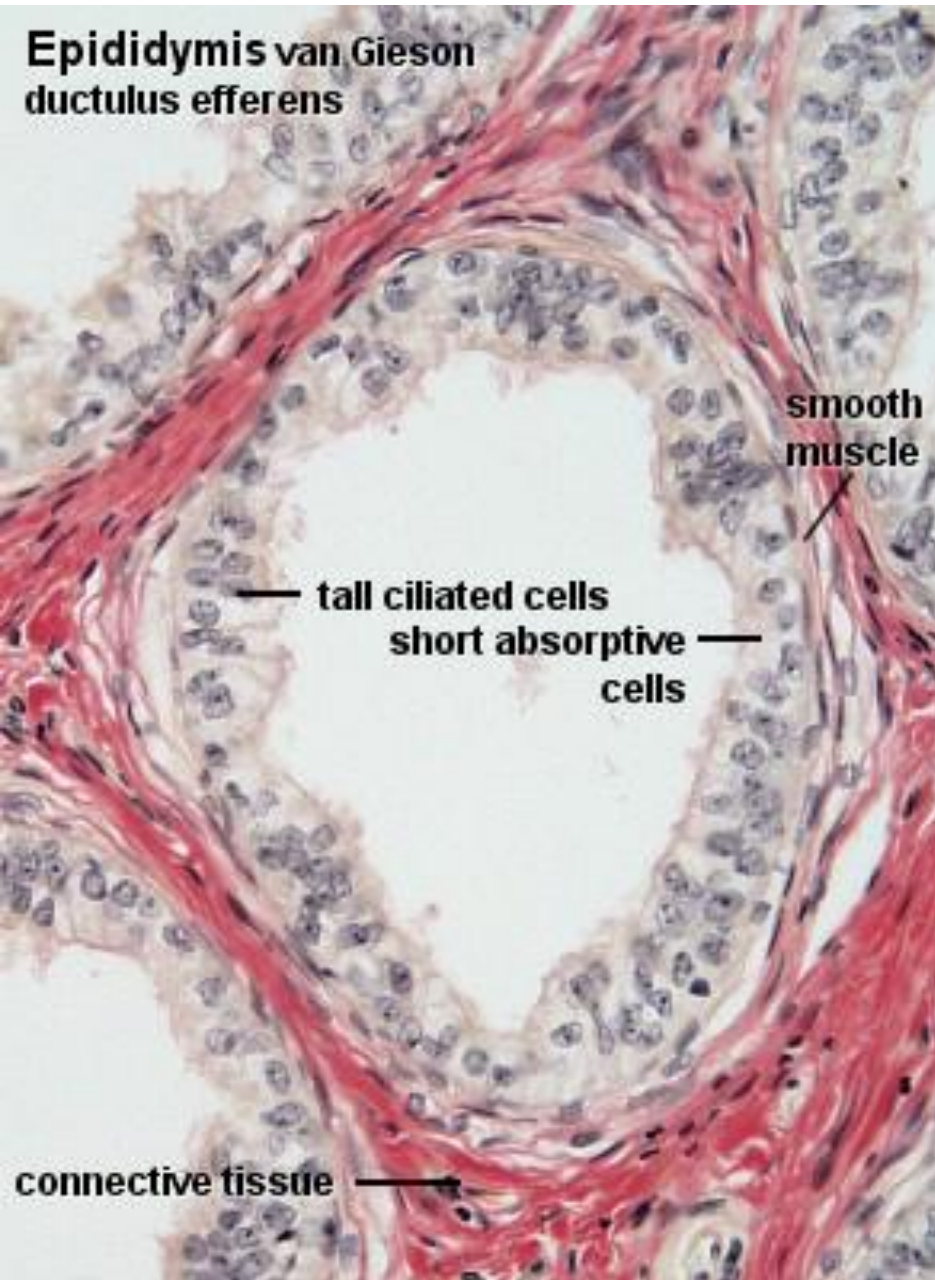

NAJĄDRZE



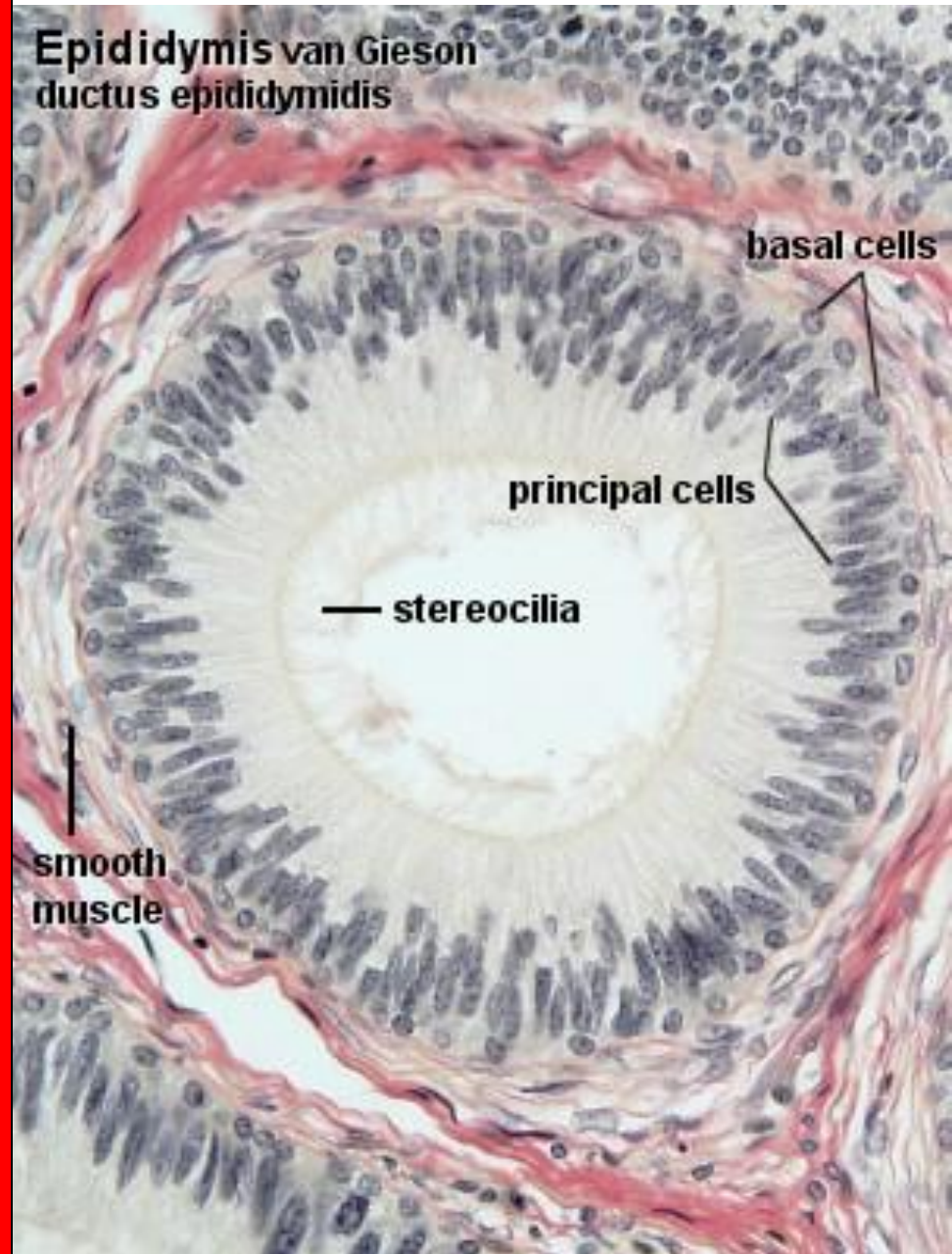

NAJĄDRZE



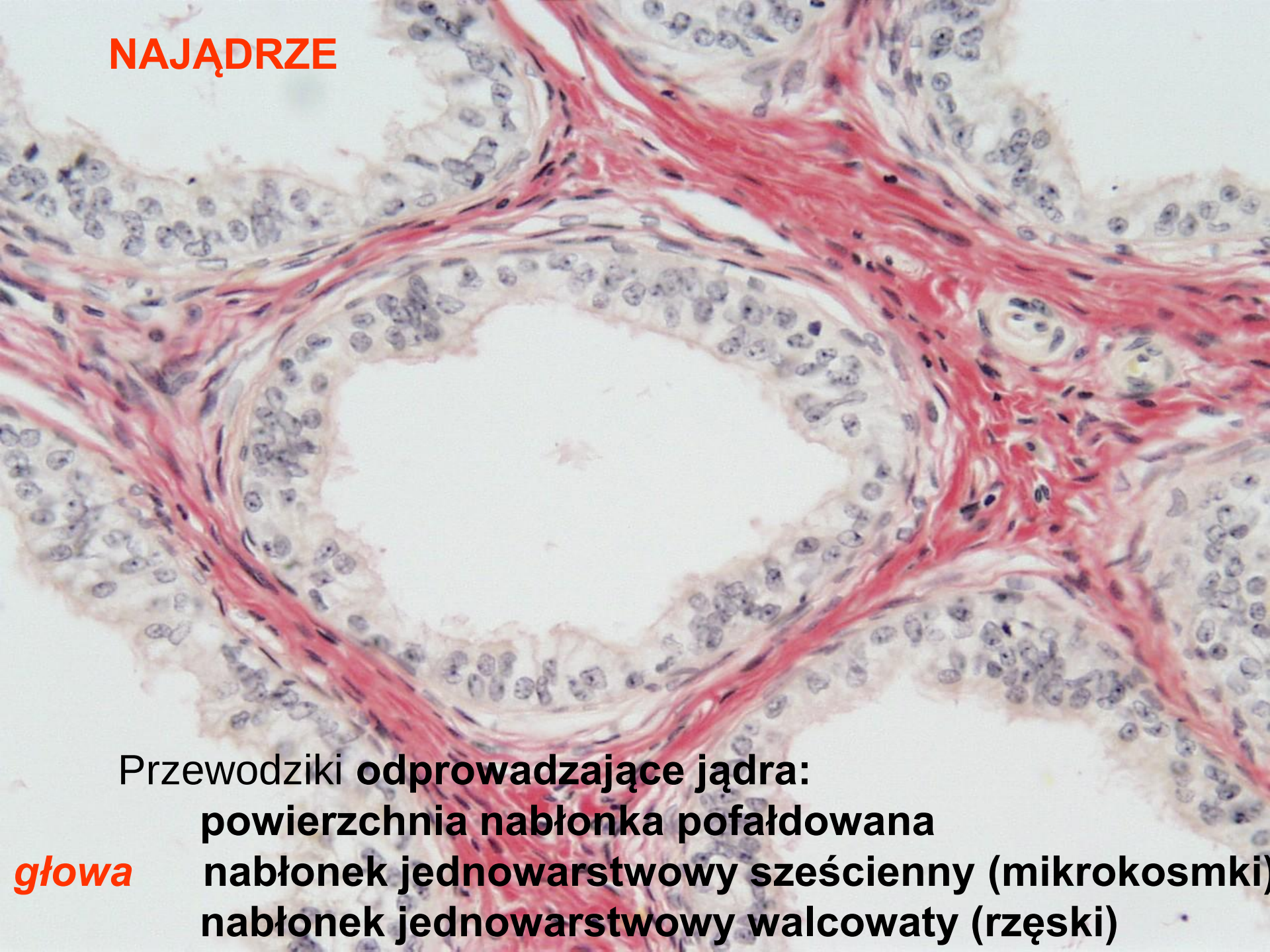

Przewodniki odprowadzające jądra:

powierzchnia nabłonka pofałdowana

nabłonek jednowarstwowy sześcienny (mikrokosmki)

nabłonek jednowarstwowy walcowaty (rzęski)

głowa

Przewód najądrza:

- * wielorzędowy
(często dwurzędowy) nabłonek
ze stereocyliami (mikrokosmki)
- zabezpieczenie przed fagocytozą;
wydzielanie glikokoniugatów

- * błona podstawna
- * miocyty gładkie

*miejsce dojrzewania
i magazynowania plemników
obecność białka ABP*





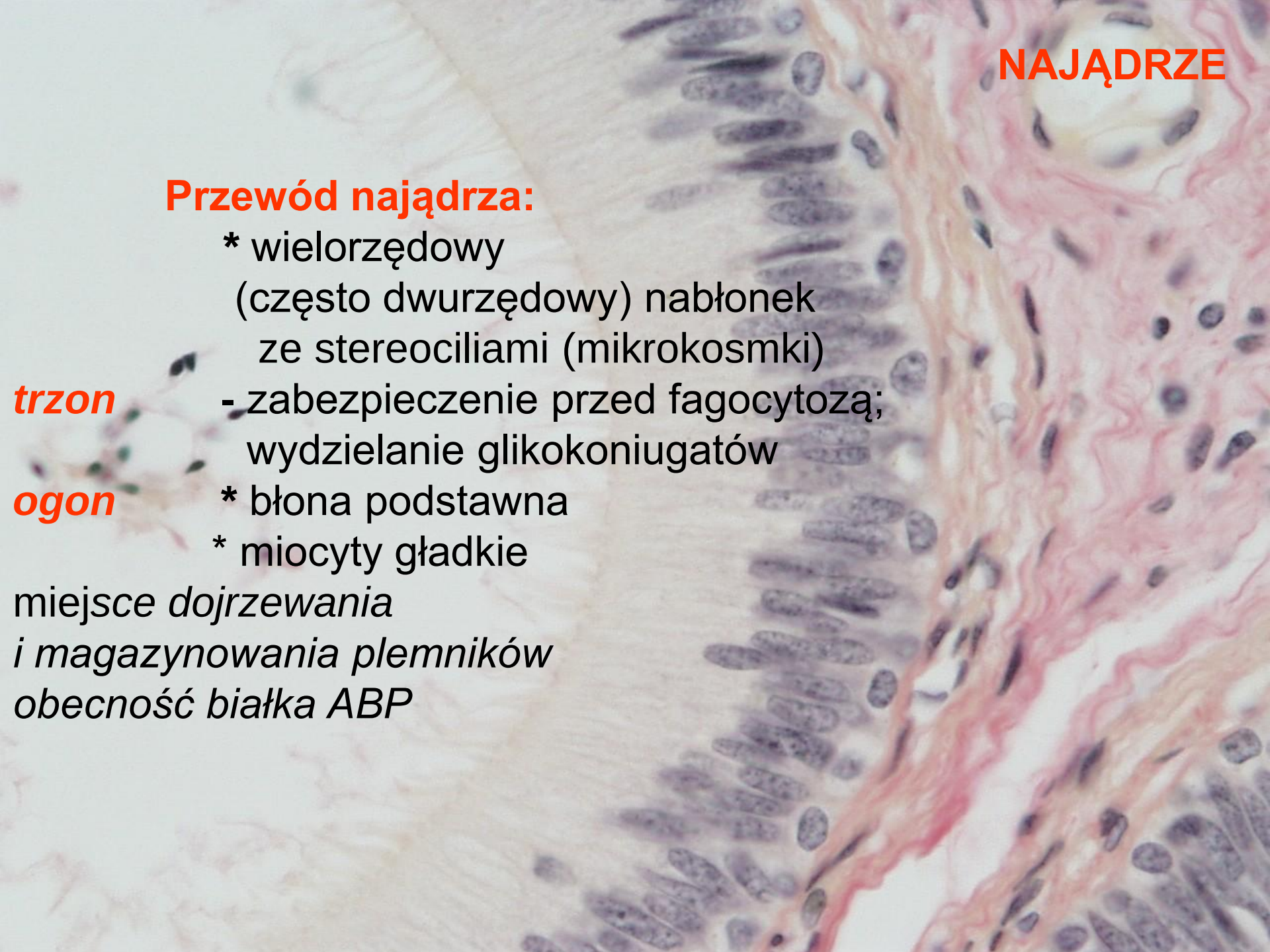

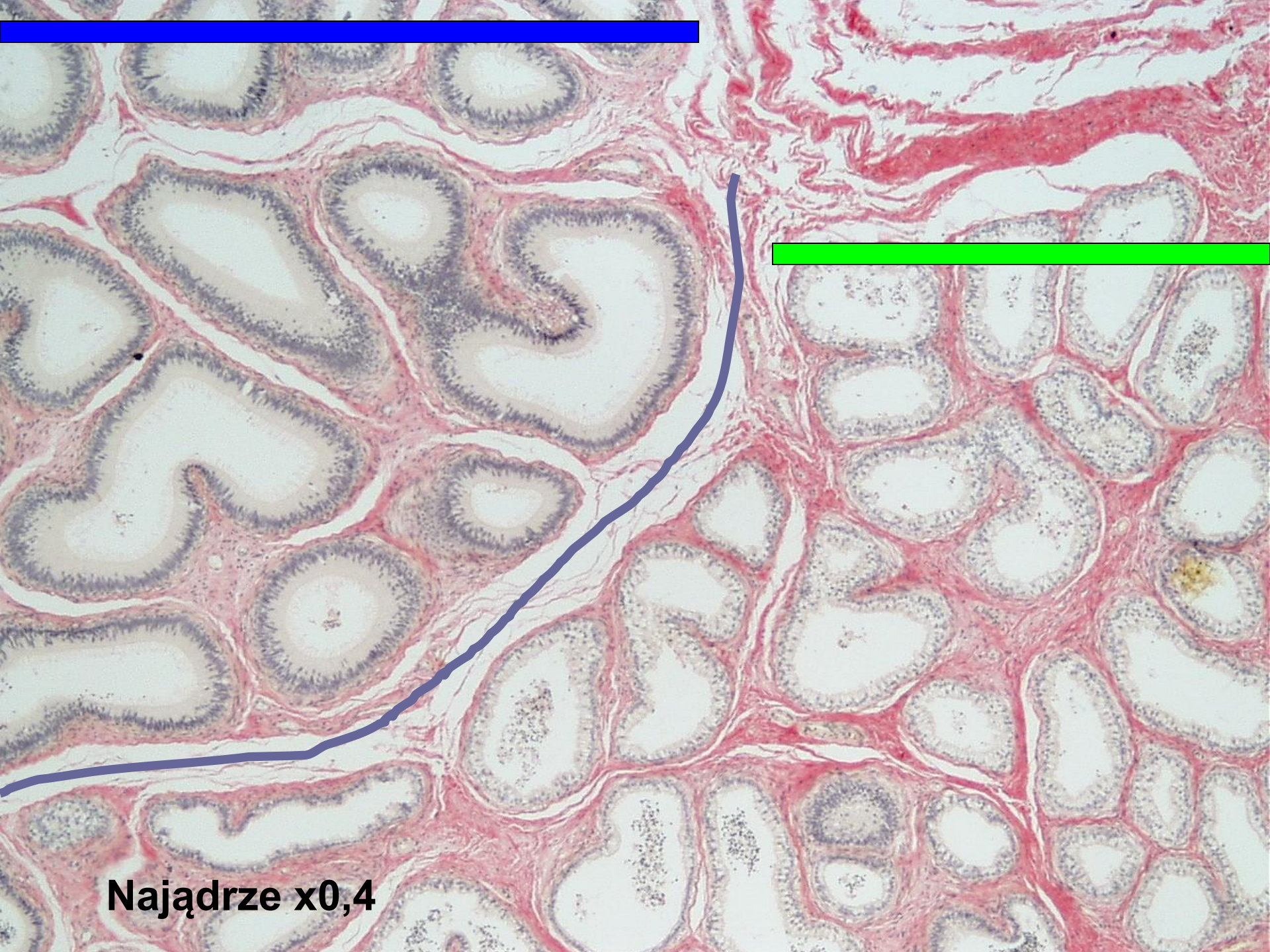

Najądrze x0,4



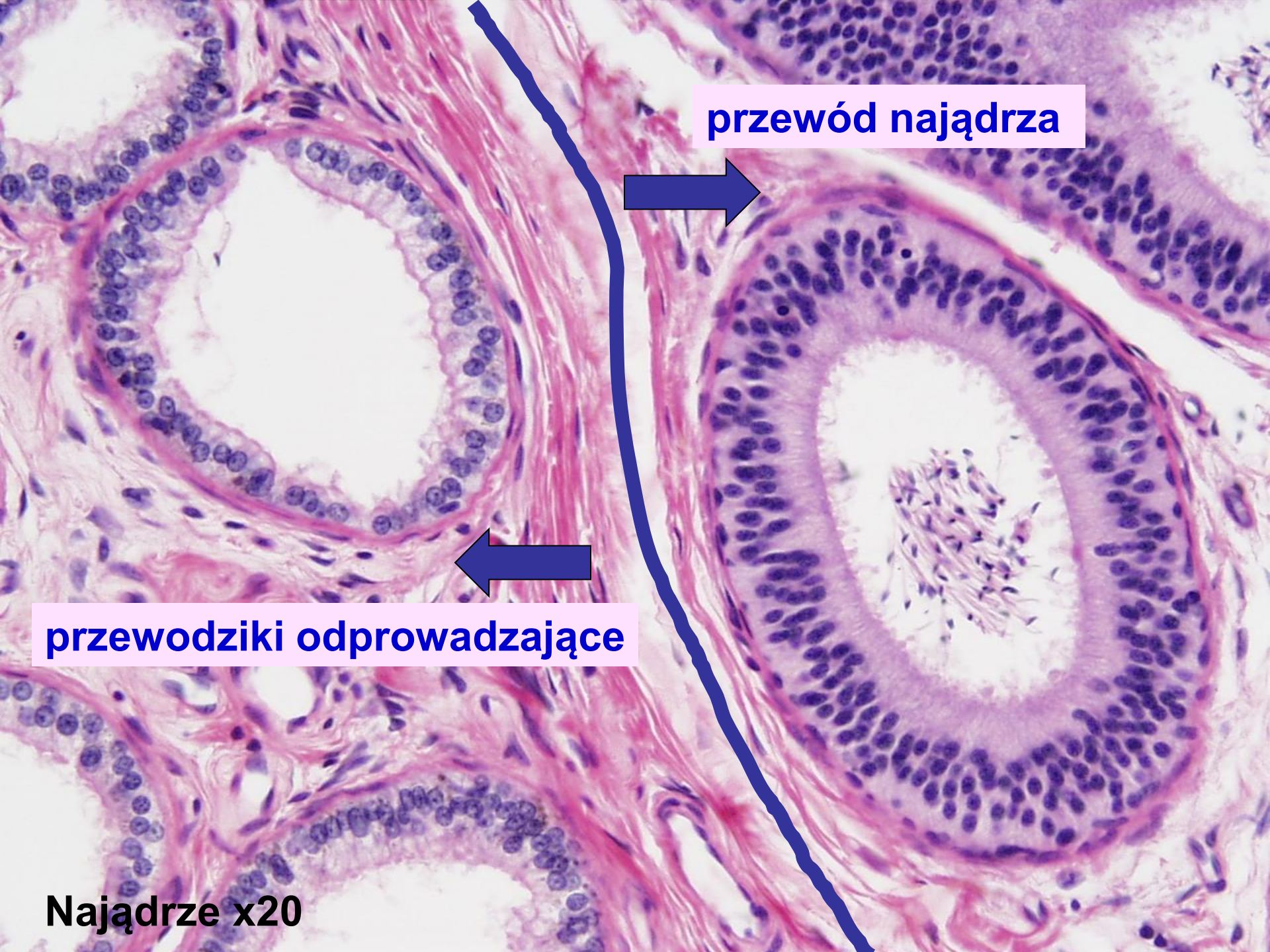

A histological section of the testis stained with hematoxylin and eosin (H&E). The image shows several seminiferous tubules in cross-section, each containing developing sperm cells. The tubules are separated by interstitial tissue. A prominent blue line, likely a digital annotation, runs diagonally across the image. Two blue arrows point from text labels to specific structures: one points to a duct within the interstitium, and the other points to the wall of a seminiferous tubule.

przewód najądrza

przewodziki odprowadzające

Najądrze x20

NASIENIOWÓD

Budowa:

błona śluzowa -

4-5 podłużnych fałdów
nabłonek wielorzędowy
walcowaty

liczne śródnabłonkowe
limfocyty

tkanka łączna z licznymi
włóknami sprężystymi

błona mięśniowa -

trzy warstwy miocytów
gładkich (podłużna,
okrężna, podłużna)

przydanka -

tkanka łączna właściwa
włóknista

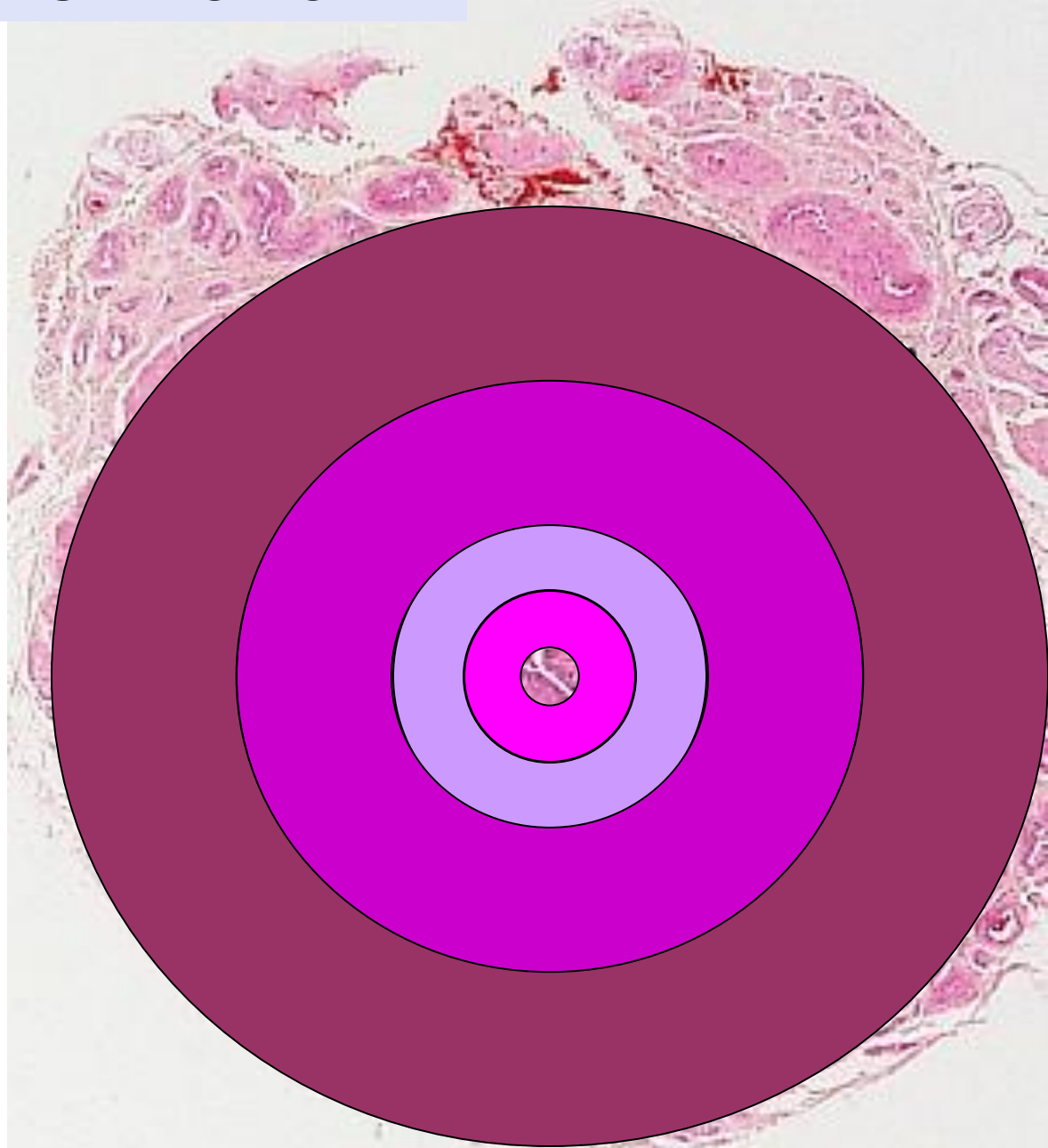

NASIENIOWÓD



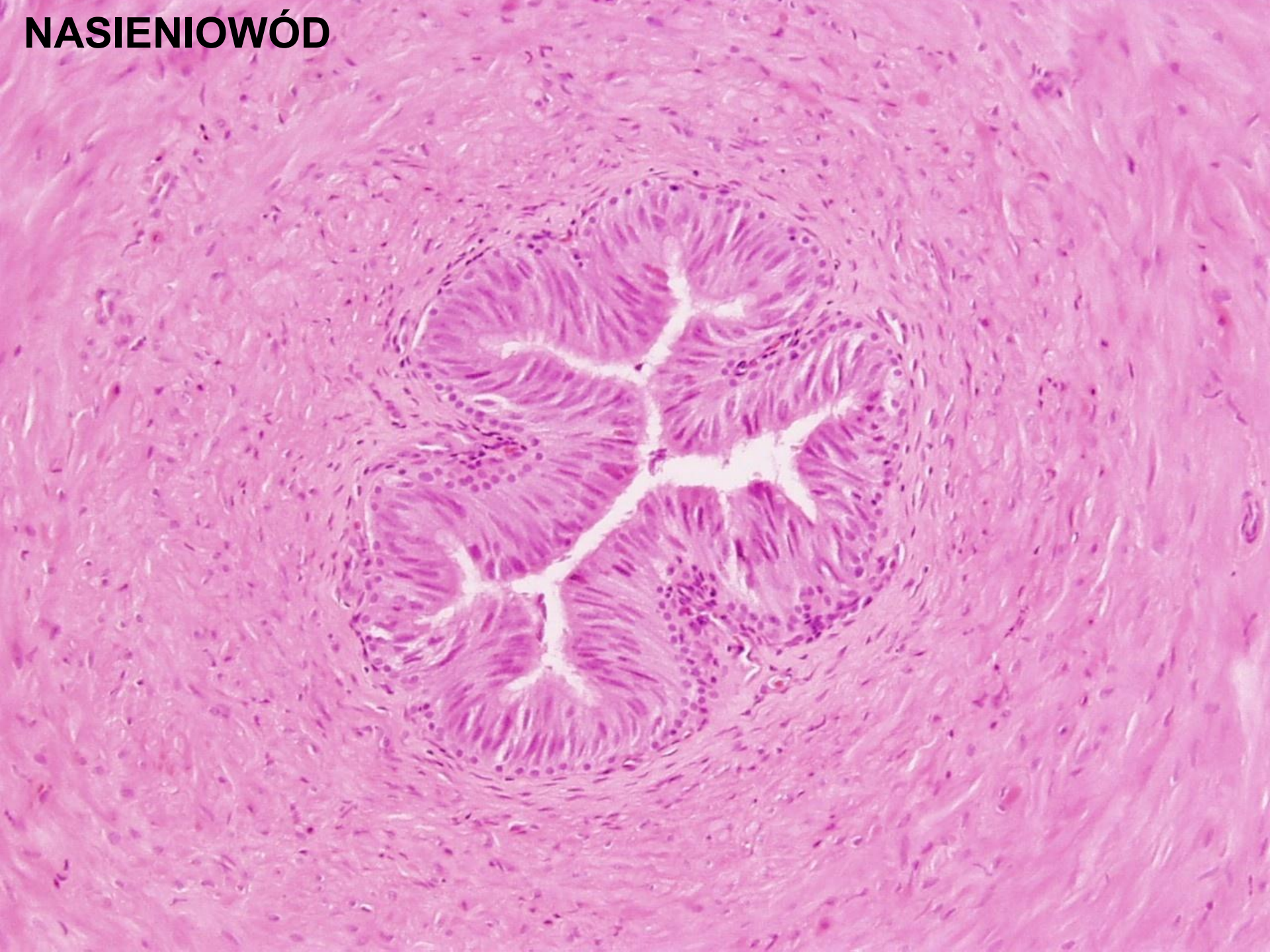

NASIENIOWÓD



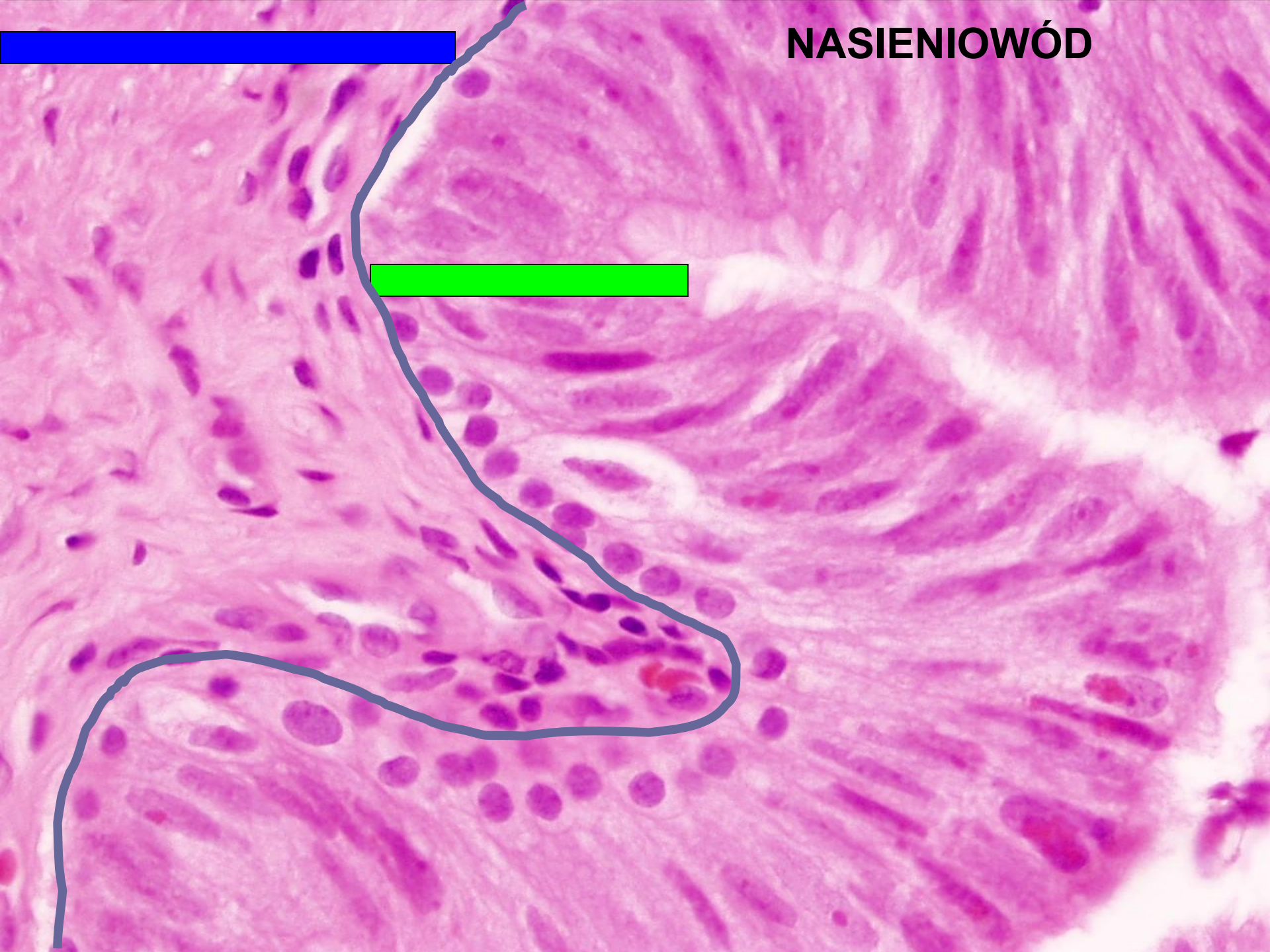

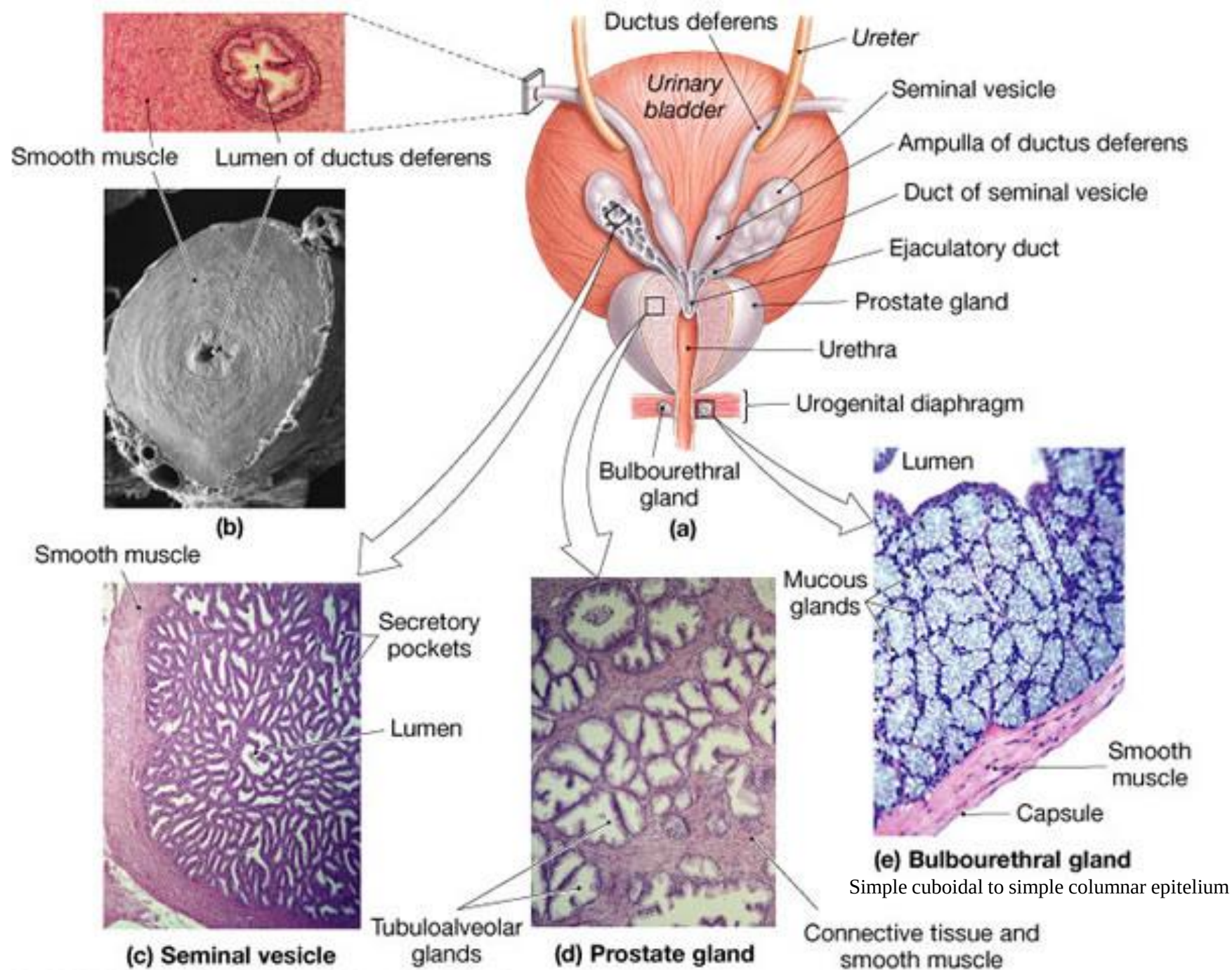

pseudostratified columnar epithelium

Simple to pseudostratified columnar epithelium



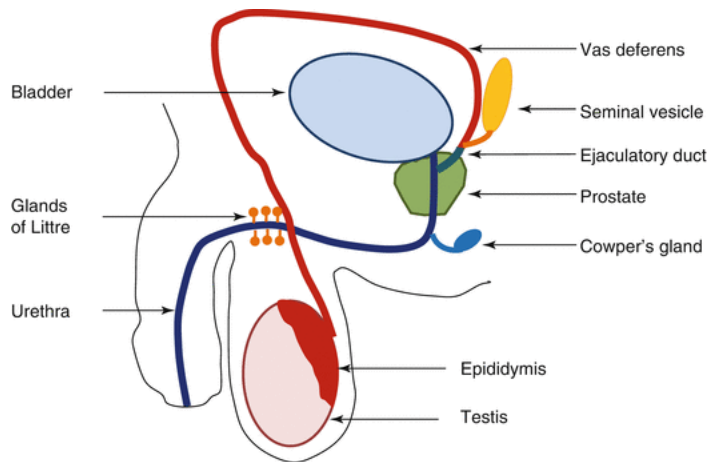

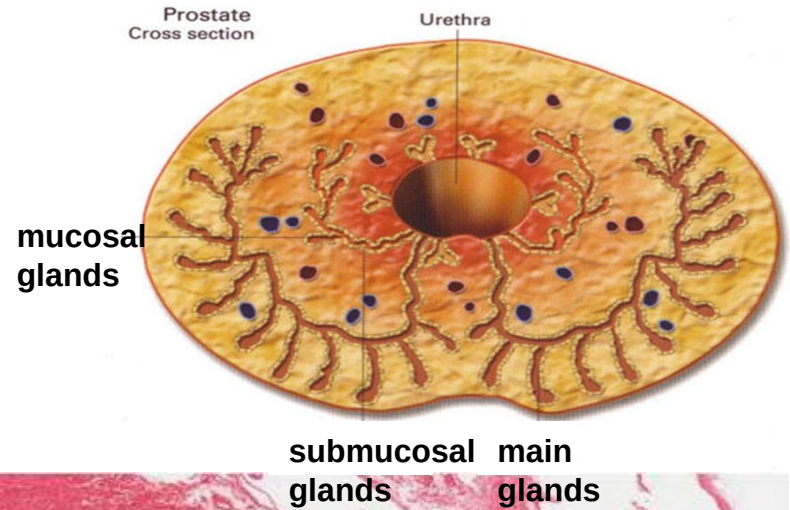

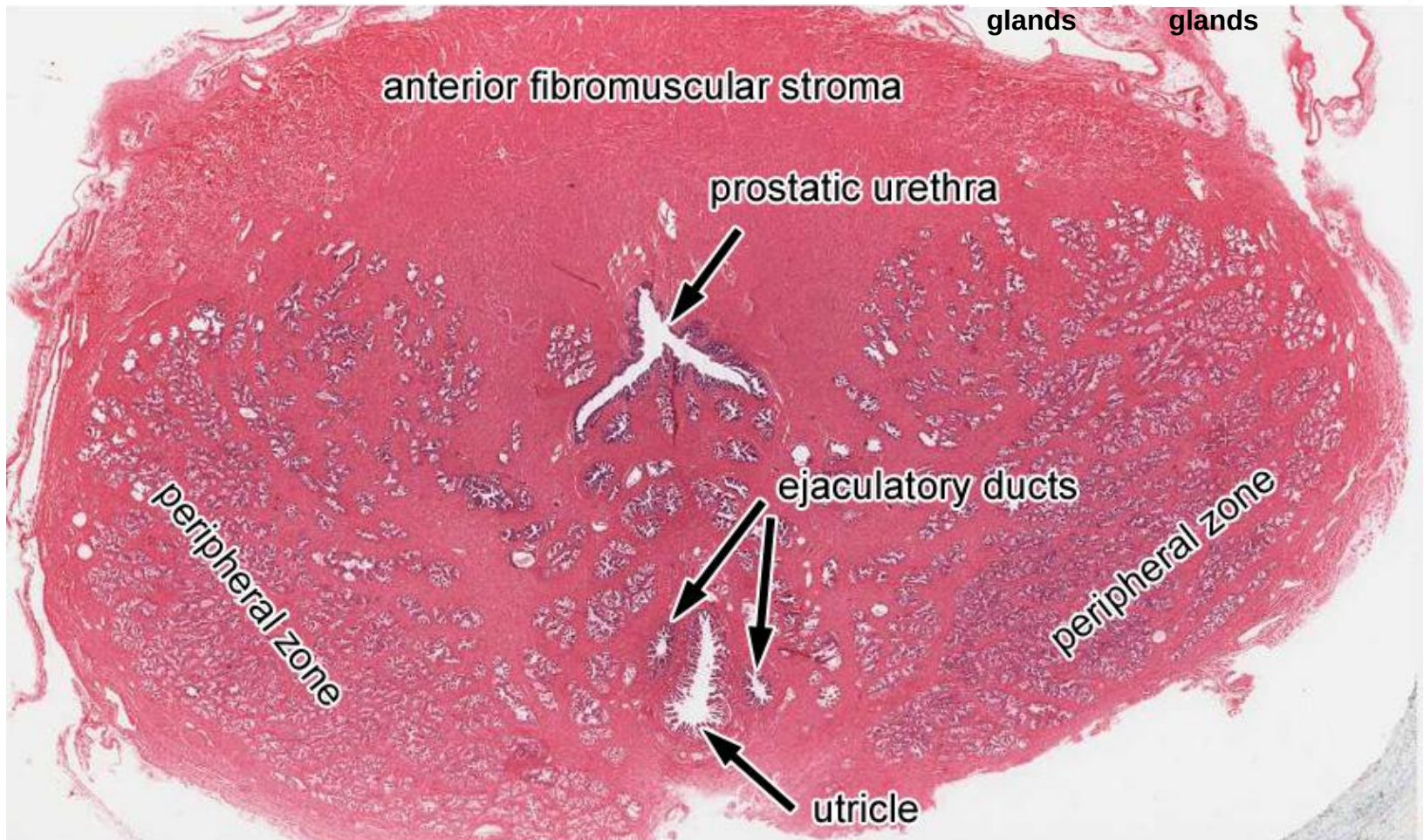

30 - 50 gruczołów pęcherzykowo - cewkowych
w ścianie początkowego,
przypęcherzowego odcinka
cewki moczowej



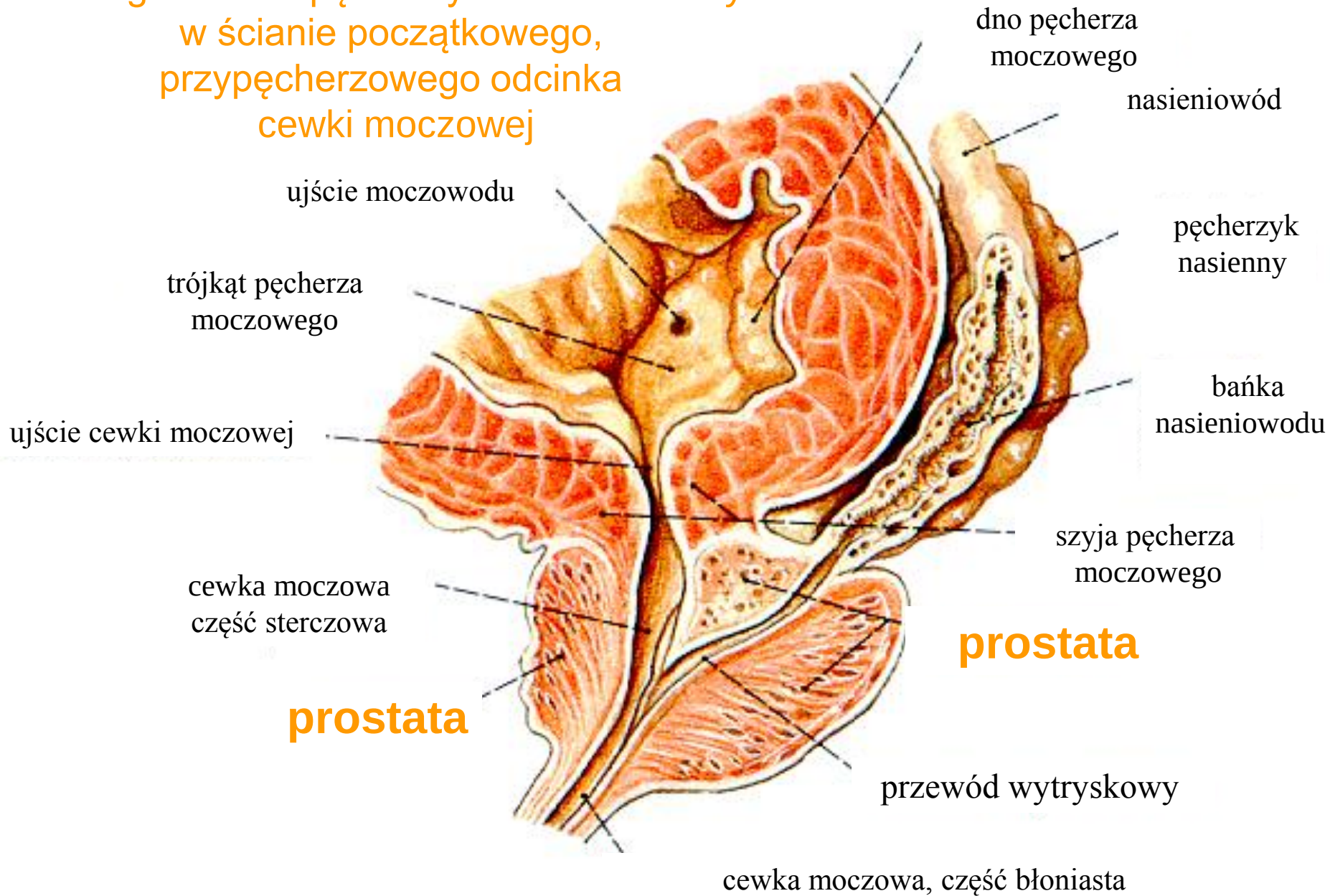

Gruczoły błony śluzowej
gruczoły błony podśluzowej
gruczoły główne leżące najgłębiej

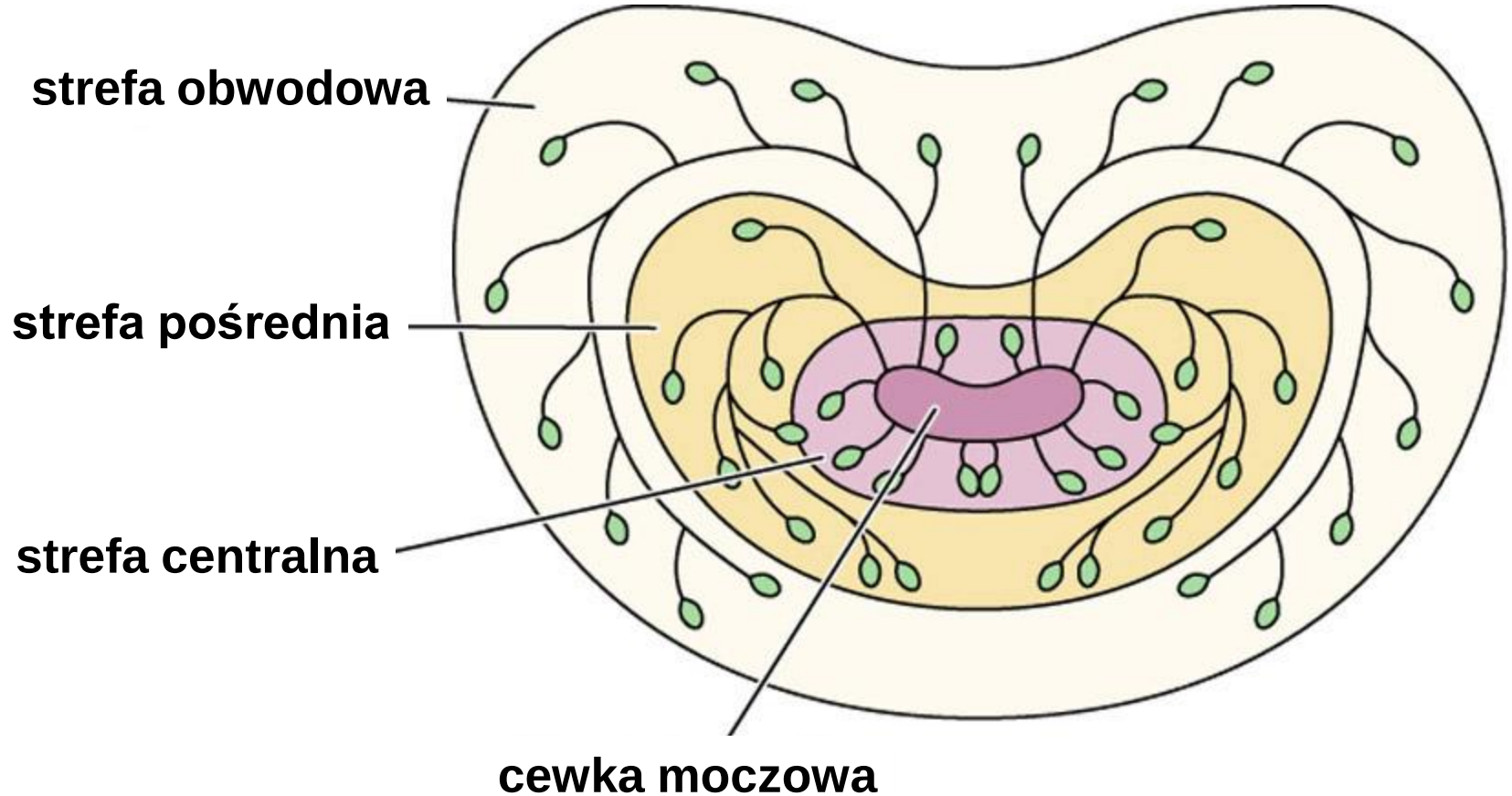

Wydzielina: słabo kwaśna, bezbarwna,
bogata w kwas cytrynowy i fosfatazę kwaśną
fibrylizyna, hialuronidaza
20% objętości nasienia

PROSTATATA



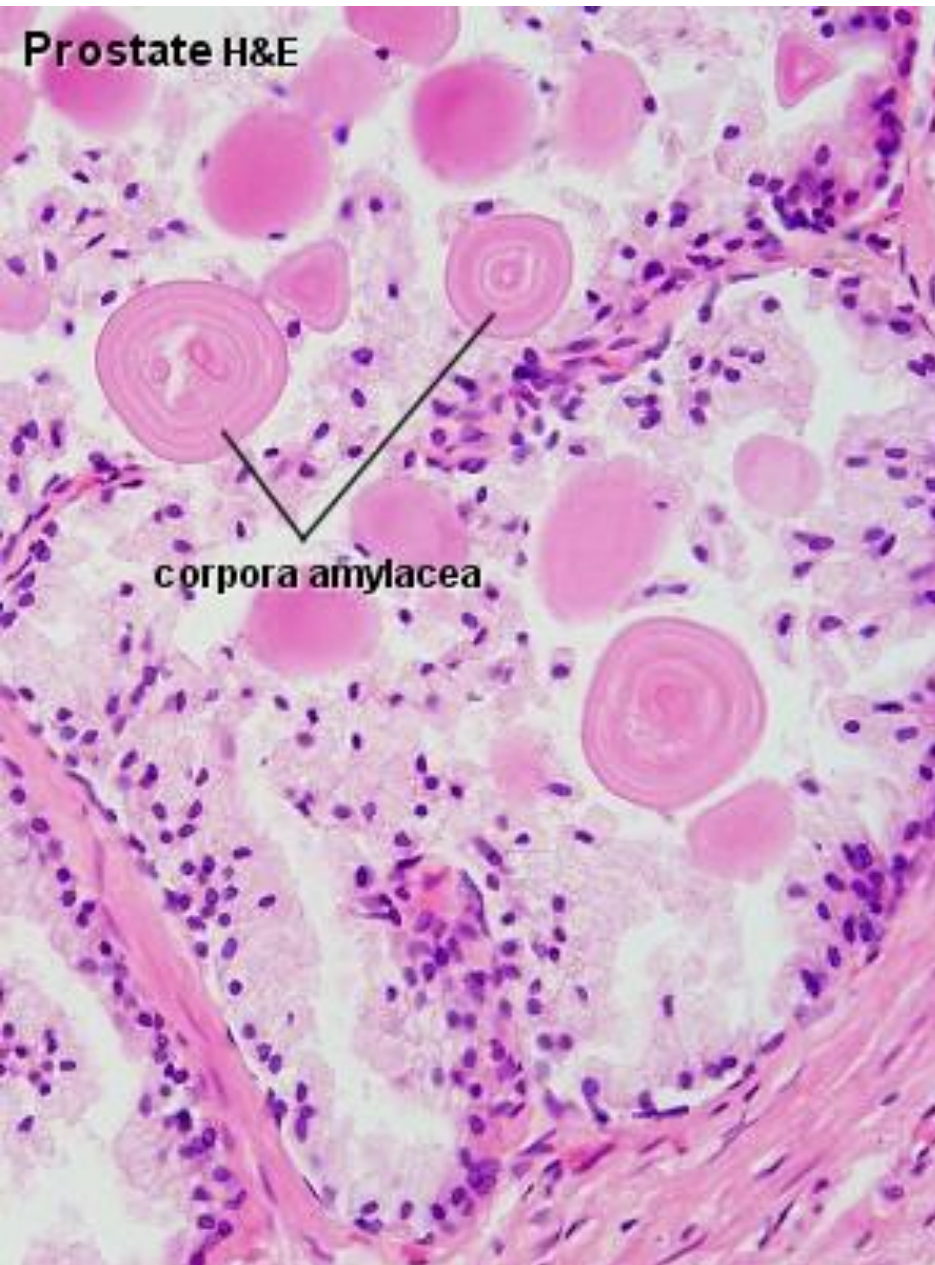

PROSTATATA





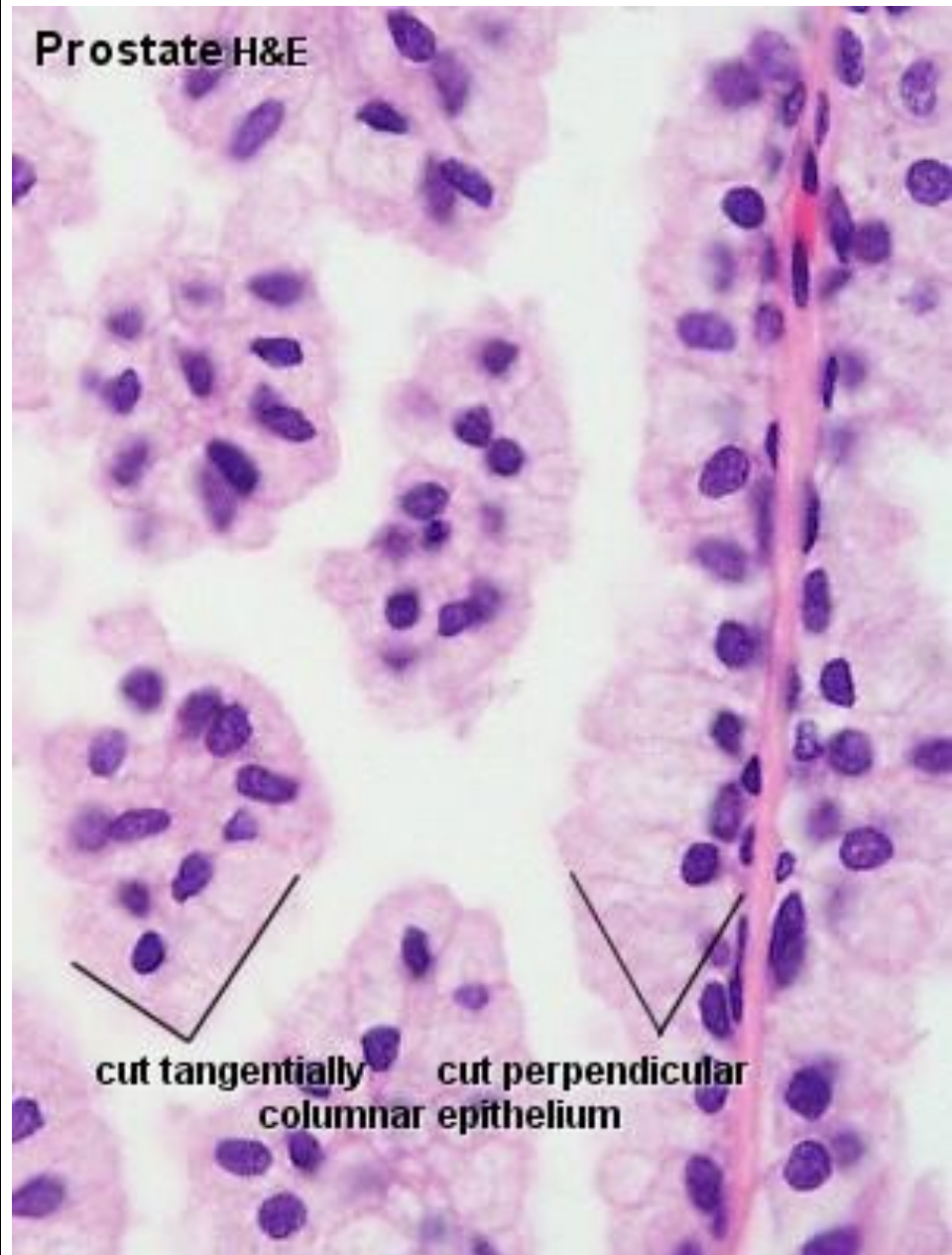

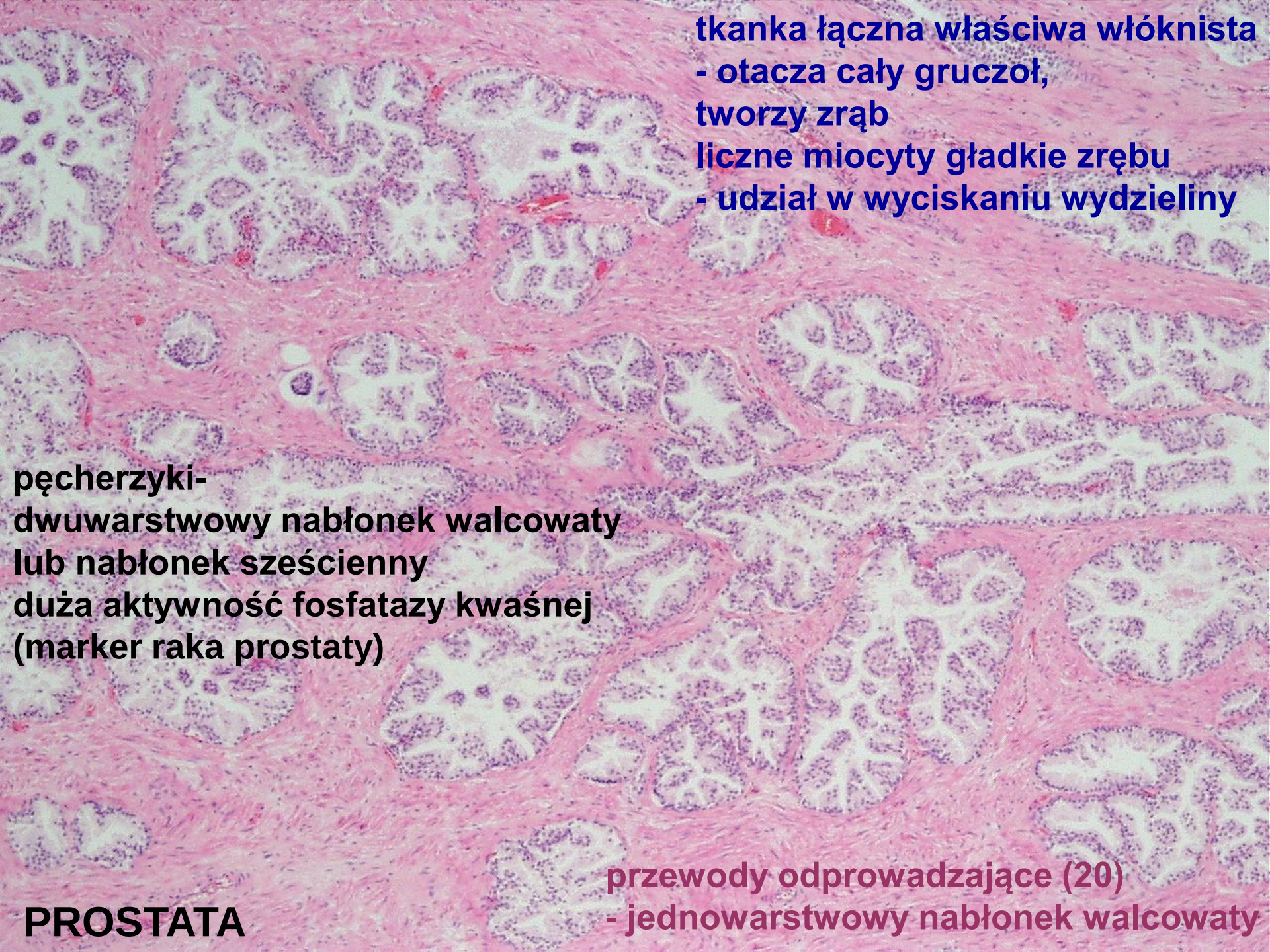

tkanka łączna właściwa włóknista
- otacza cały gruczoł,
tworzy zrąb
liczne miocyty gładkie zrębu
- udział w wyciskaniu wydzieliny

pęcherzyki-
dwuwarstwowy nabłonek walcowaty
lub nabłonek sześcienny
duża aktywność fosfatazy kwaśnej
(marker raka prostaty)

PROSTATA

przewody odprowadzające (20)
- jednowarstwowy nabłonek walcowaty

kamyki sterczowe: w świetle pęcherzyków
białka i węglowodany





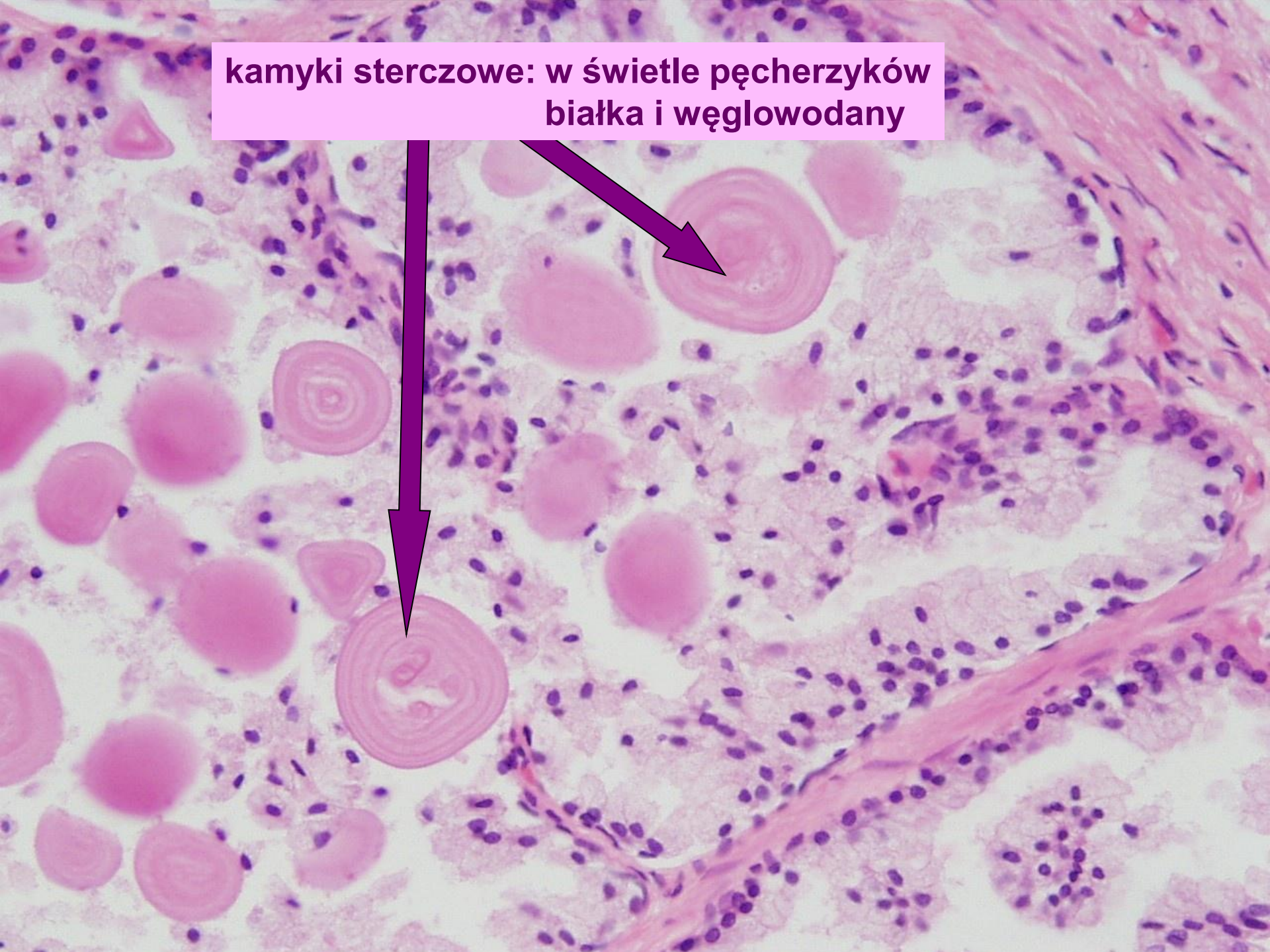

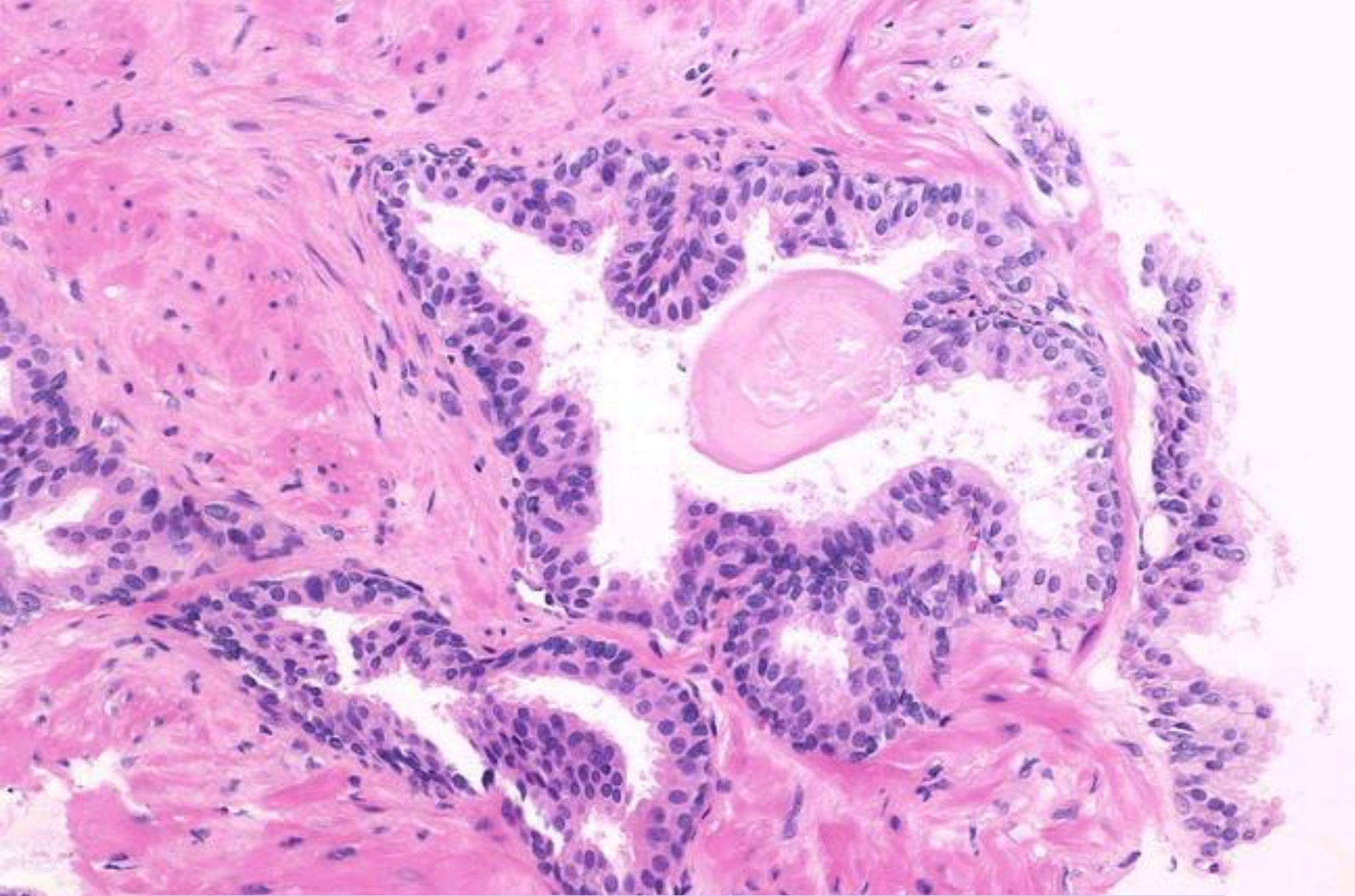

HE - PROSTATA

W świetle gruczołu obecny kamień sterczowy. Dobrze widoczne komórki podstawne, w barwieniu immunohistochemicznym pozytywne dla cytokeratyny 34bE12



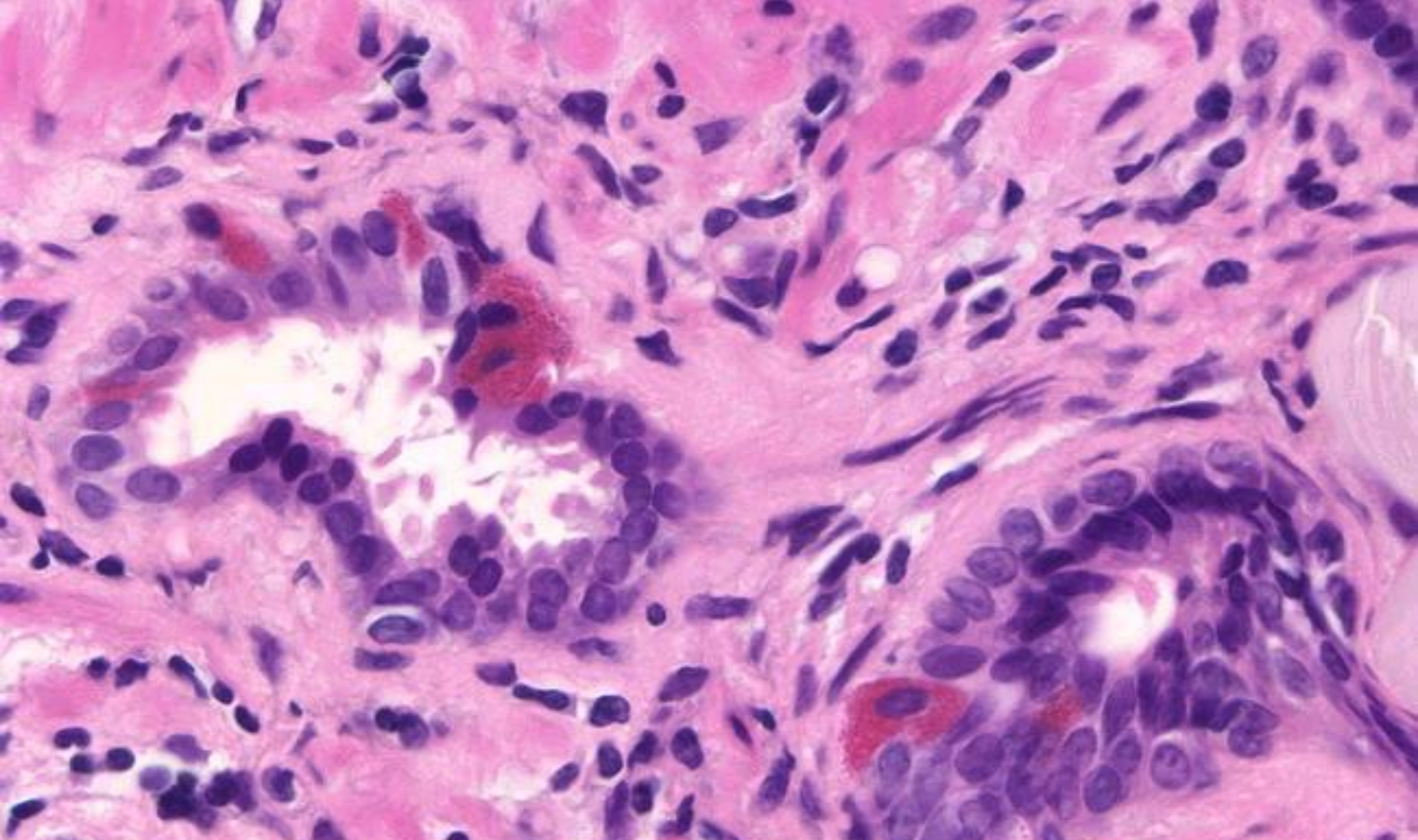

HE - PROSTATA

W zmianie łagodnej, raku i high-grade PIN widoczne komórki neuroendokrynowe. Obficie występują w okolicy wzgórka nasiennego. Komórki zawierają duże eozynofilne ziarnistości (Paneth cell-like change), Atroficzne gruczoły prostaty.



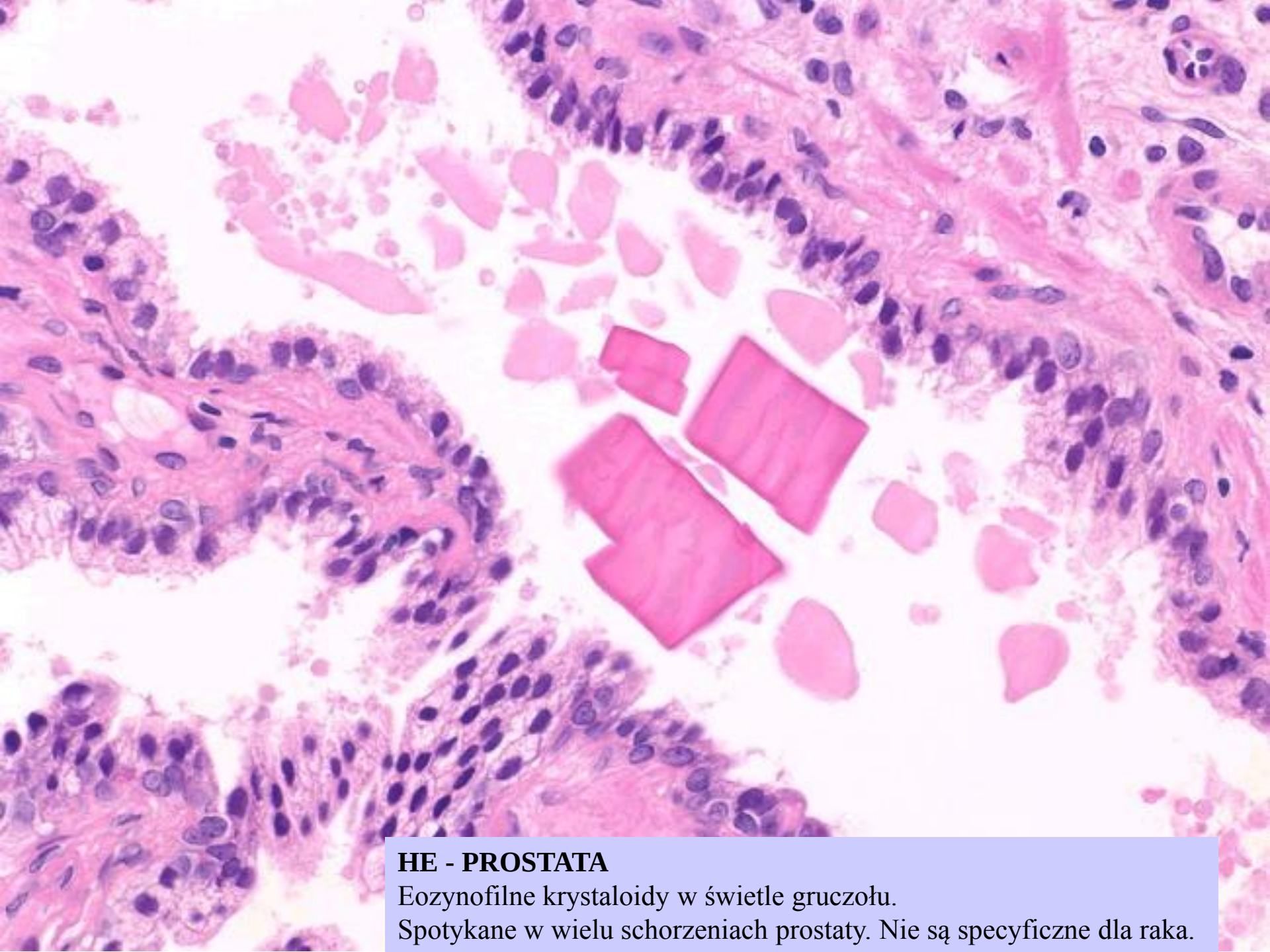

HE - PROSTATA

Eozynofilne krystaloidy w świetle gruczołu.

Spotykane w wielu schorzeniach prostaty. Nie są specyficzne dla raka.



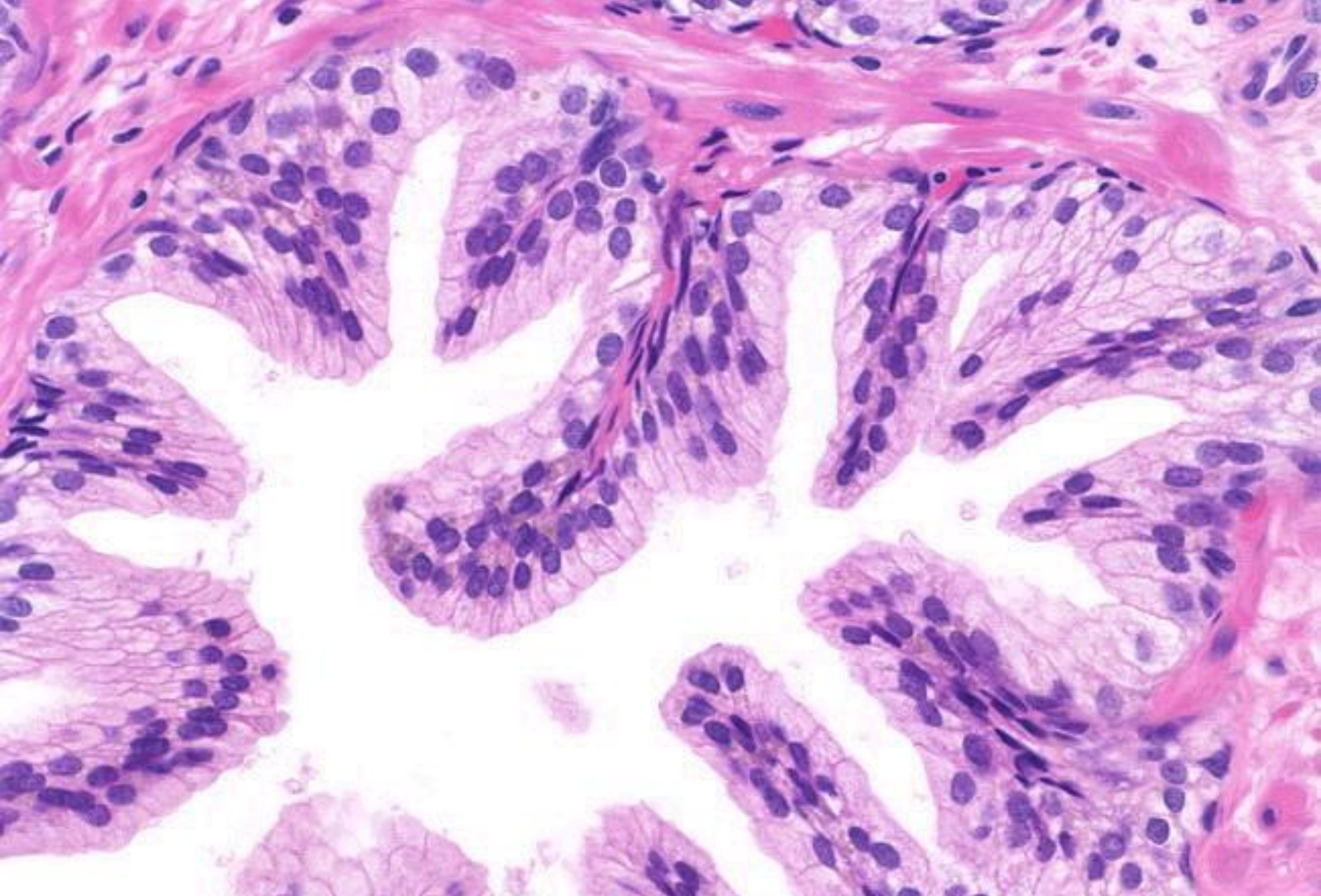

HE - PROSTATA

Walcowate komórki nabłonkowe o bladej, jednorodnej cytoplazmie i jądrach owalnych lub okrągłych. Widoczne komórki podstawne.

Influence of fixation on prostate morphology



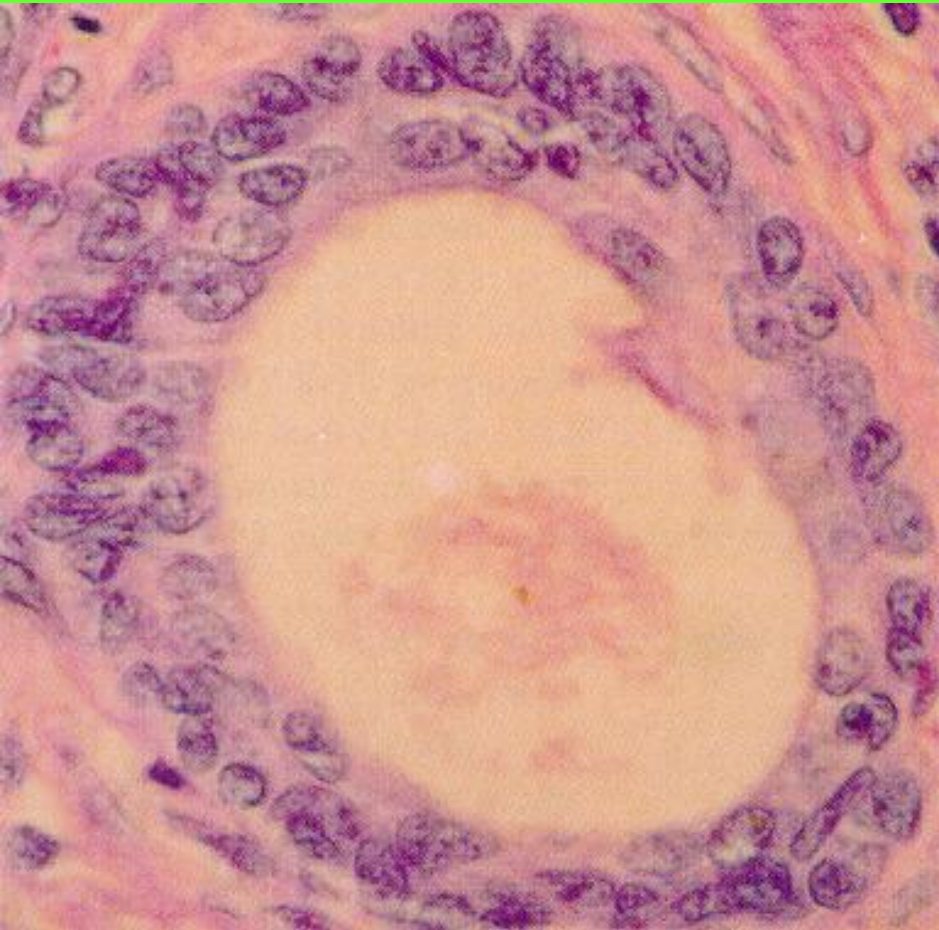

Fixation in 4% formaldehyde.
Cytoplasm of secretory cells does not contain secretory granules.



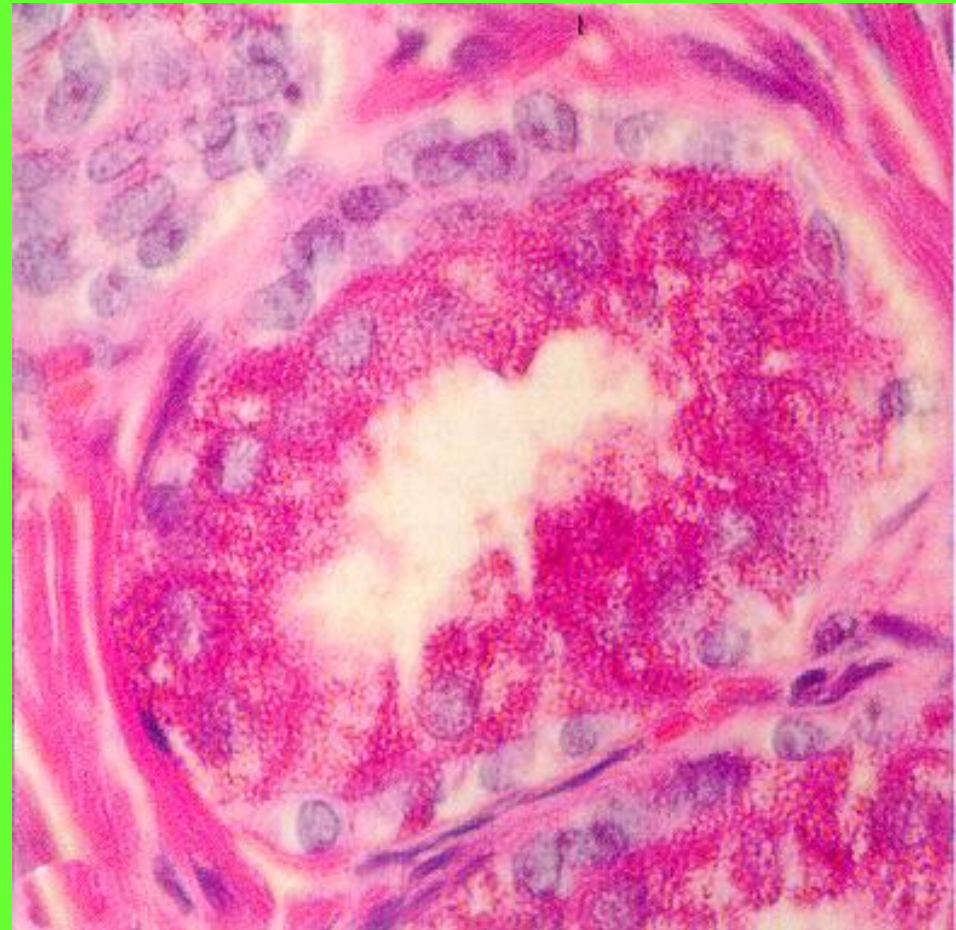

Fixation in 2.5% glutaraldehyde.
Cytoplasm of secretory cells is filled with bright red secretory granules.
These granules contain prostate-specific antigen.



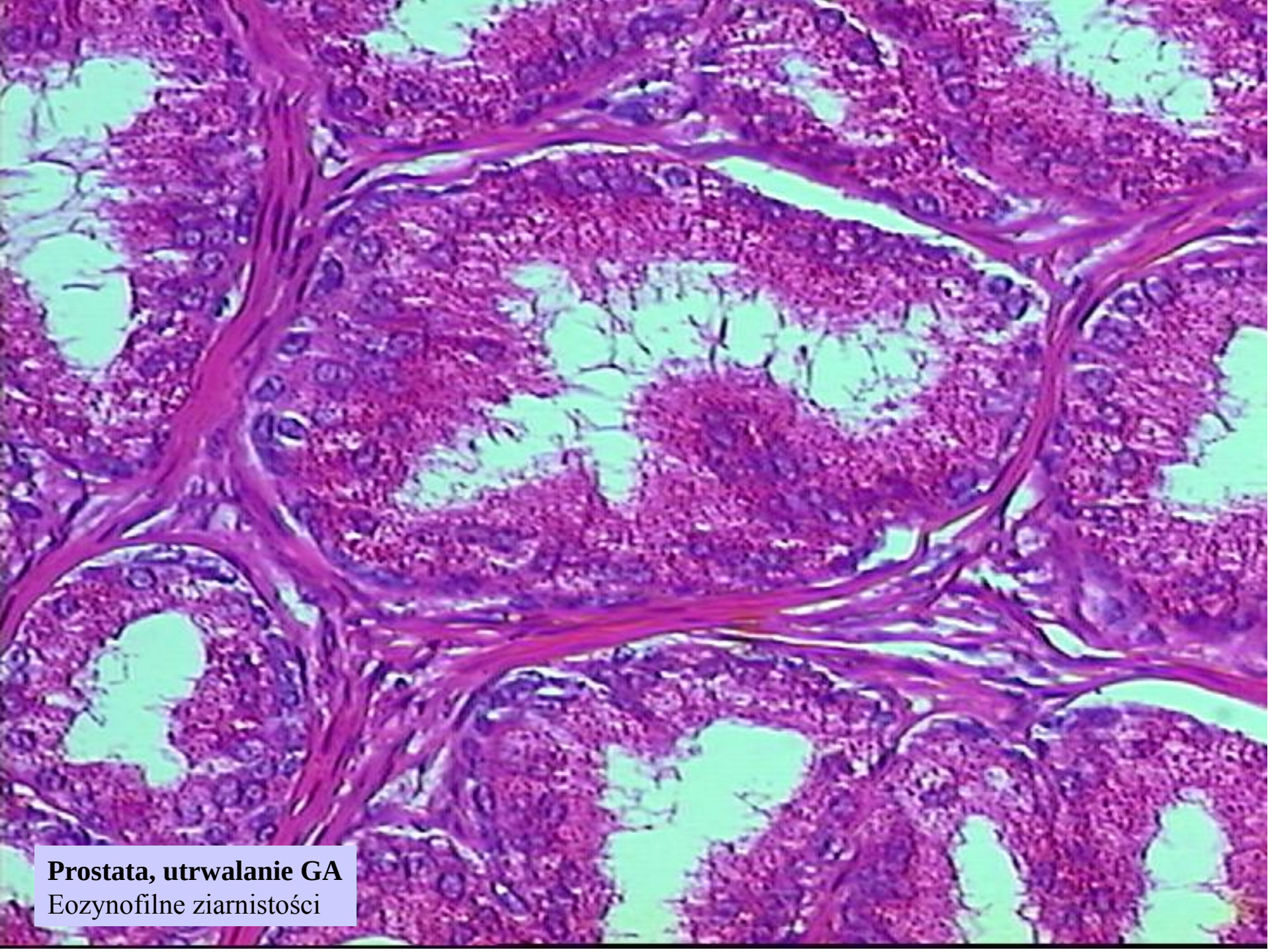

Prostata, utrwalanie GA
Eozynofilne ziarnistości

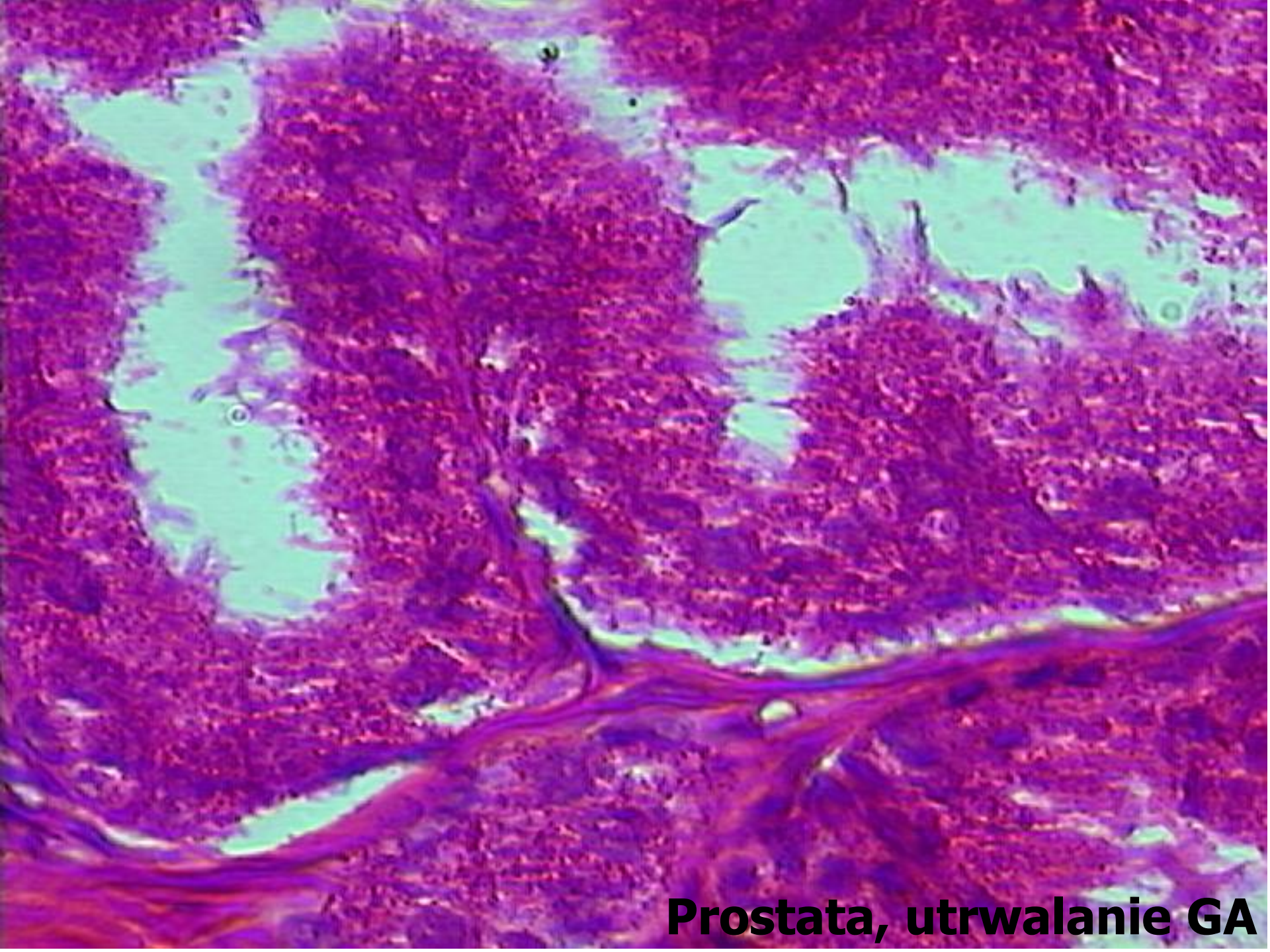

Prostata, utrwalanie GA

PSA (Prostate-specific antigen)

- an enzyme secreted by the epithelial cells.
- in ejaculate - liquefies semen (sperm swim freely), **dissolves cervical mucus**, allowing the entry of sperm into the uterus.
- present in small quantities in the serum of men with healthy prostates, but is often elevated in the presence of **prostate cancer**.

Normal: Low PSA

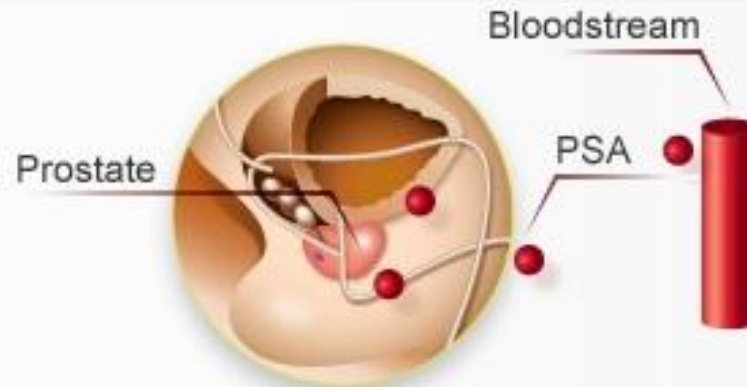

Prostate Cancer: High PSA



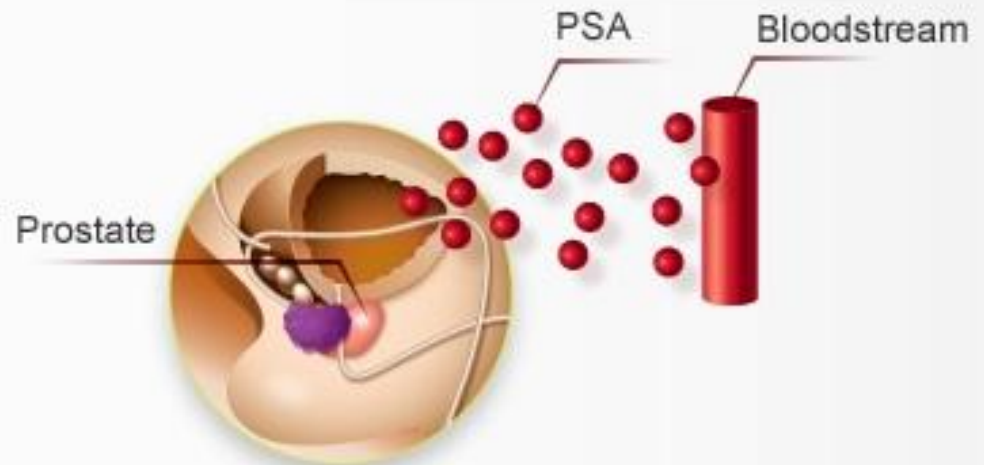

Benign prostatic hypertrophy

- a benign increase in size of the prostate
- a normal part of the aging process in men, caused by changes in hormone balance and in cell growth
- **is not cancer**
- enlarged prostate may squeeze or partly block the urethra, often causes problems with urinating.



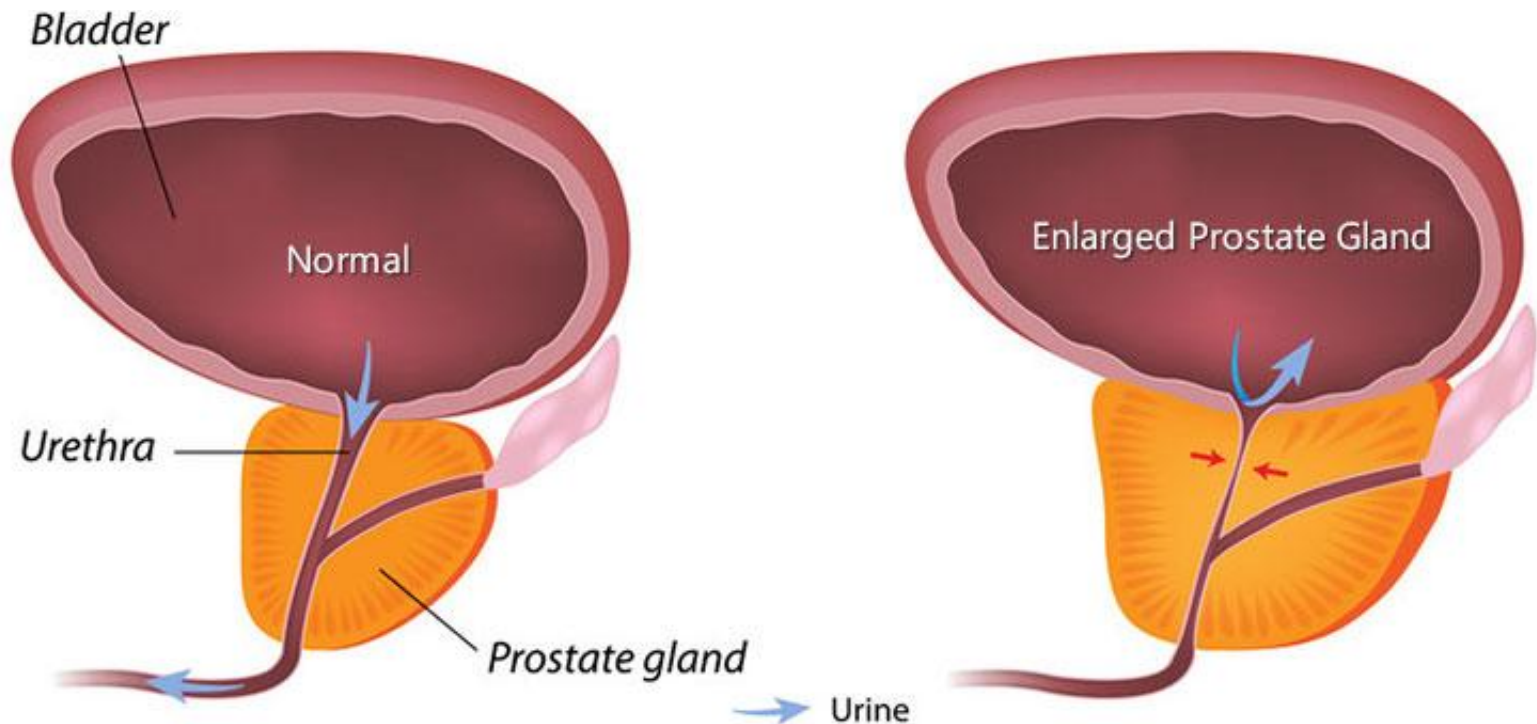

Gruczoły opuszkowo- cewkowe

- małe gruczoły uchodzące do cewki moczowej
- każdy gruczoł składa się z płacików oddzielonych tkanką łączną
- komórki wydzielnicze są typowymi komórkami śluzowymi
- wydzielina: śluz, który pod wpływem pobudzenia płciowego spływa do cewki moczowej

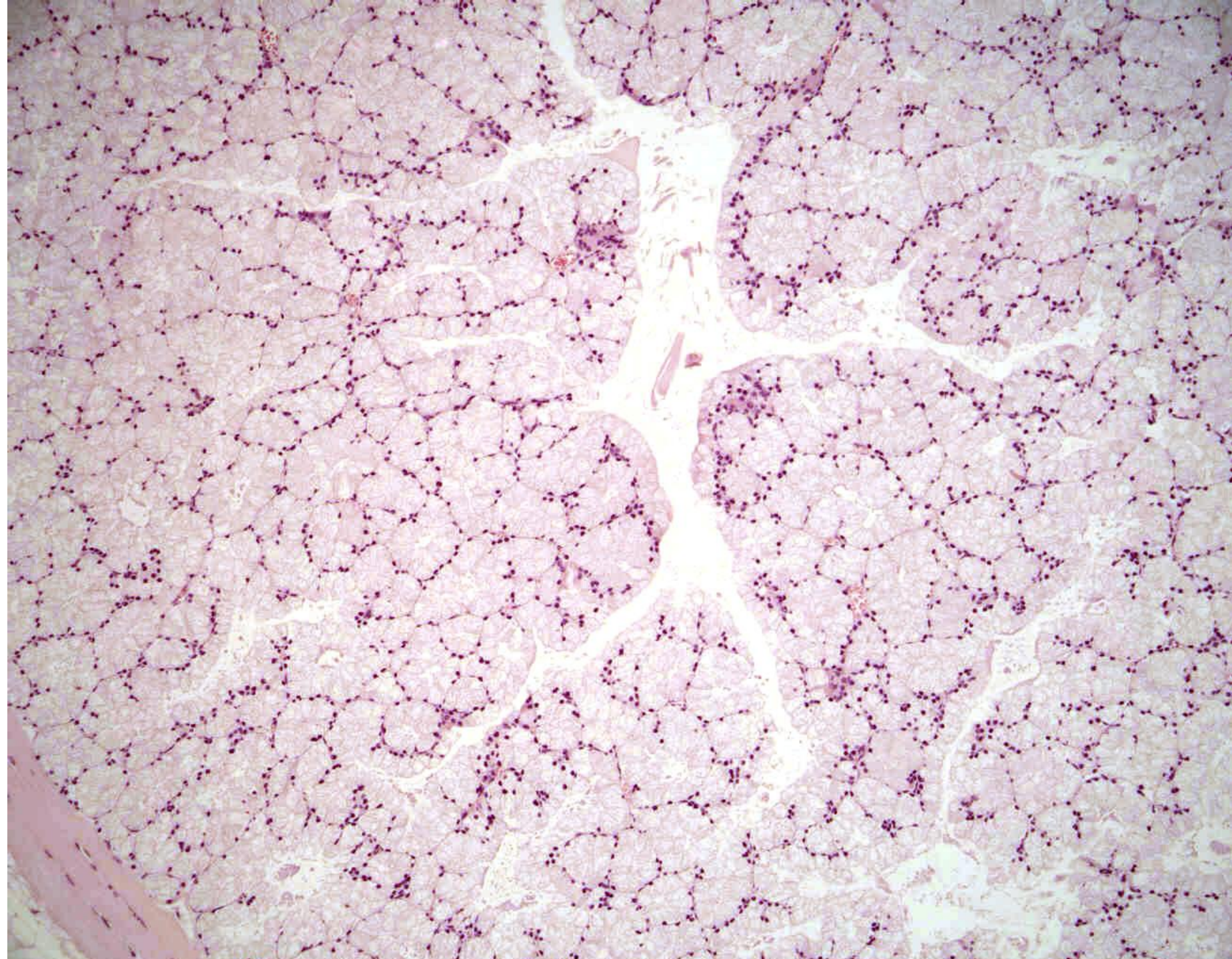

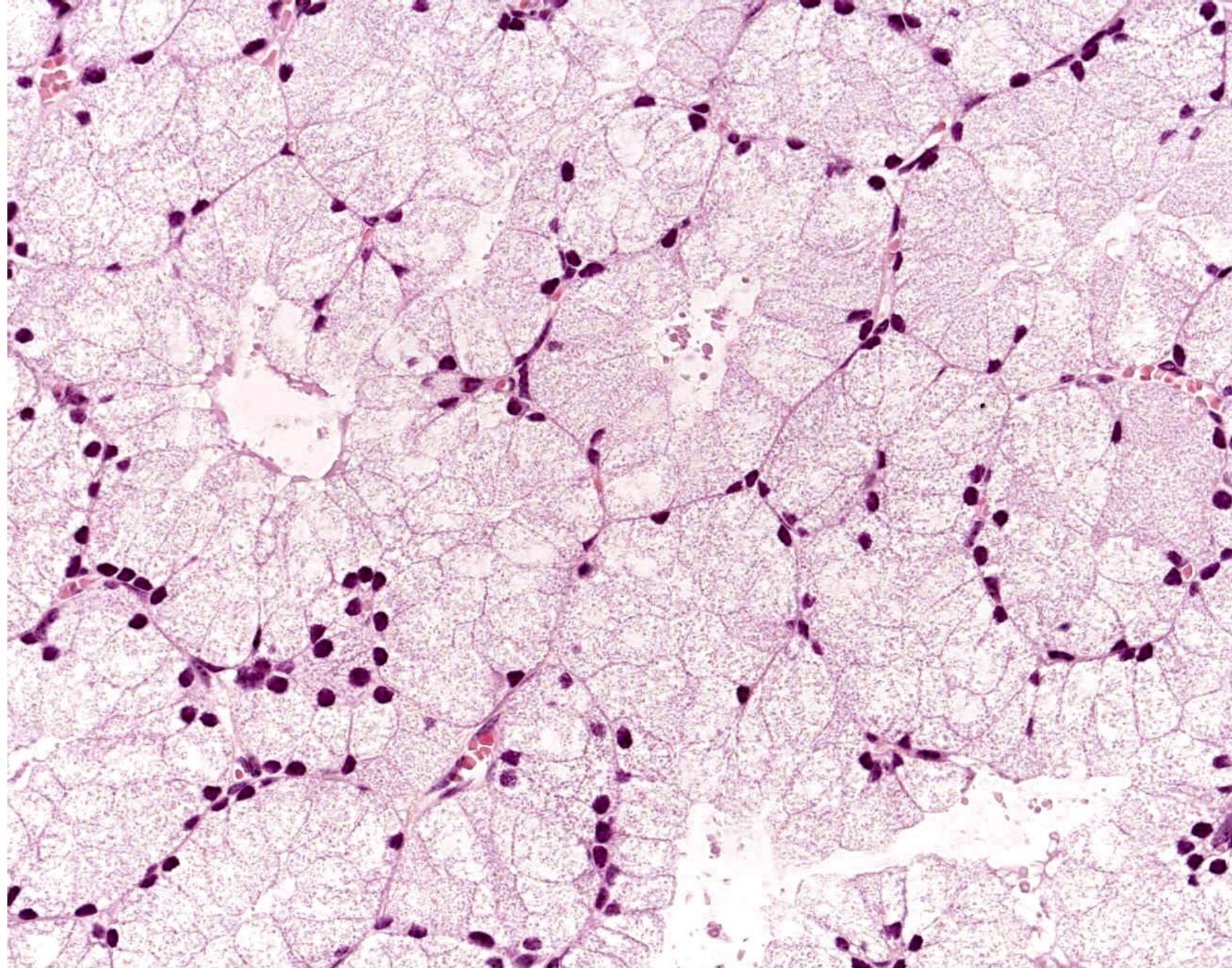

PLEMNIK

do 7 dni w drogach rodnych kobiety

10% objętości nasienia; 20 - 300 mln. w ejakulacji



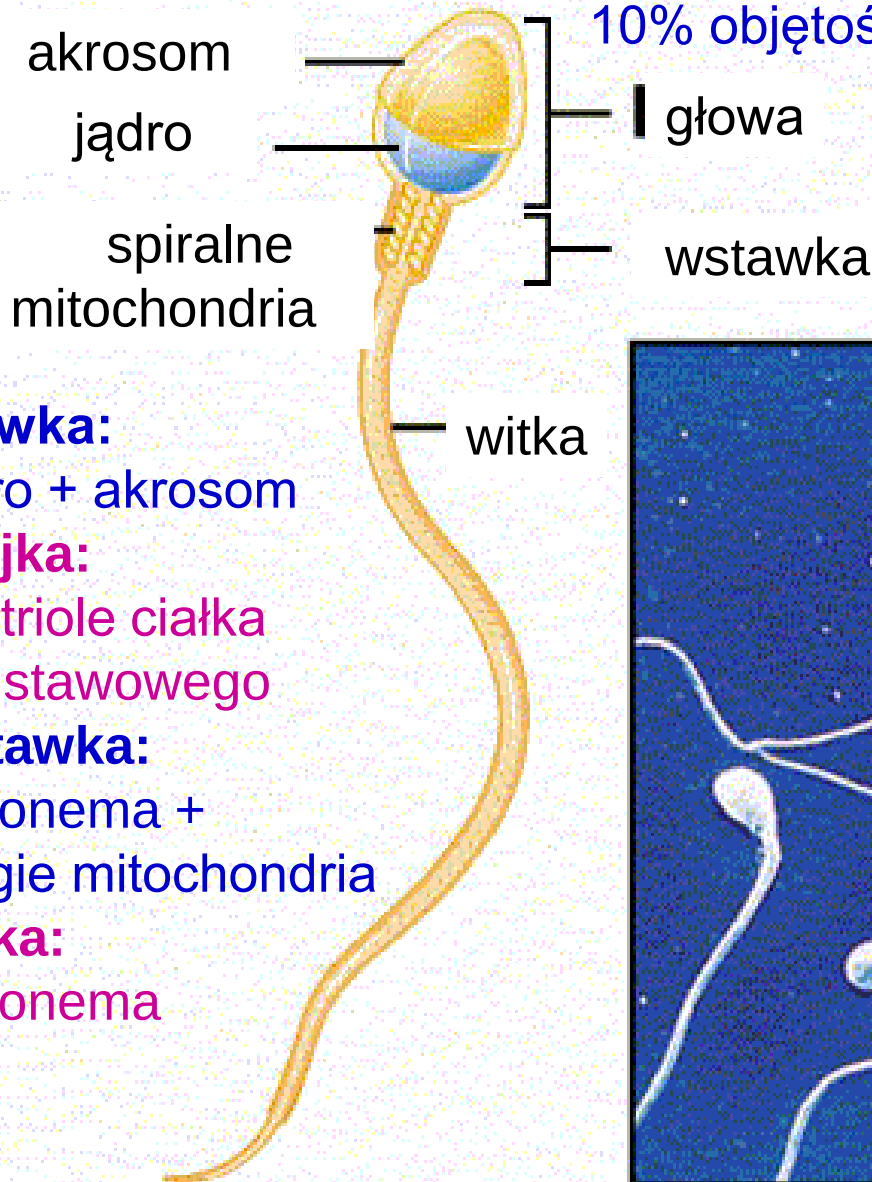

głowa:
jądro + akrosom
szyjka:
centriole ciała
podstawowego
wstawka:
aksonema +
długie mitochondria
wotka:
aksonema

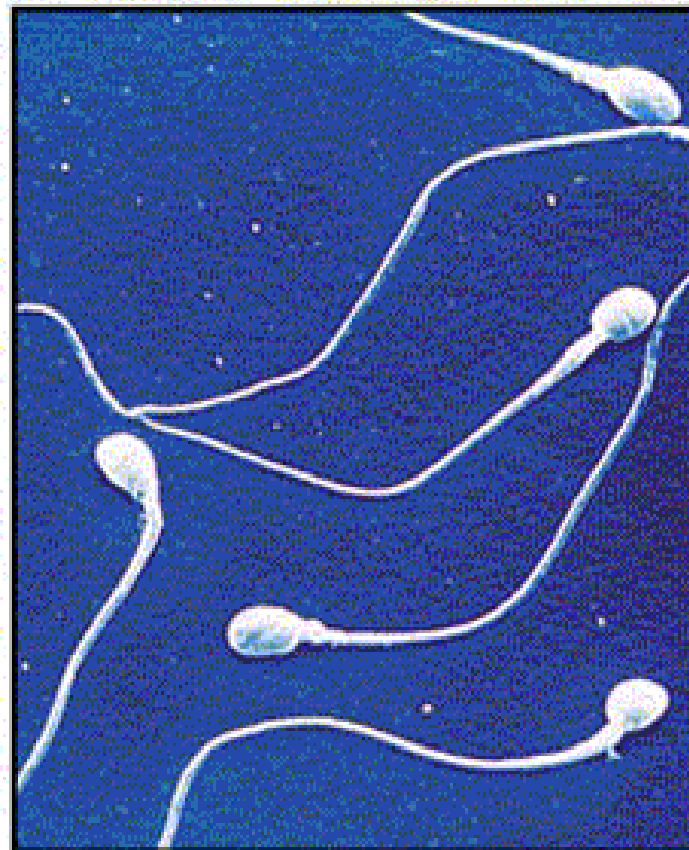

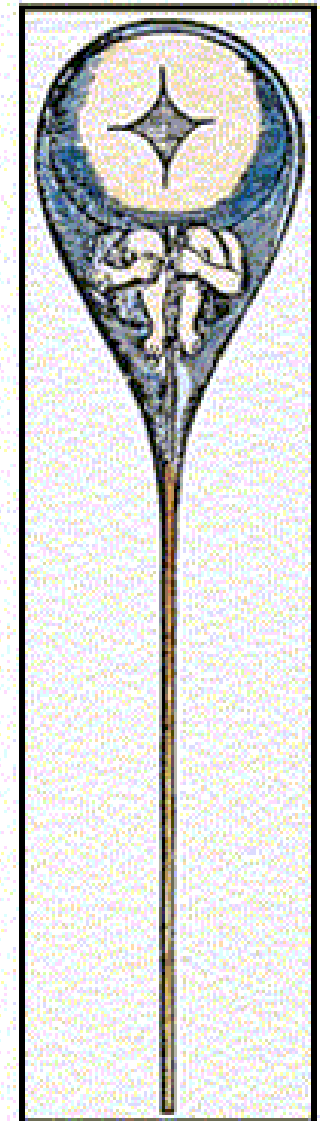

A

B

C

Sequential Stages in Human Spermatogenesis



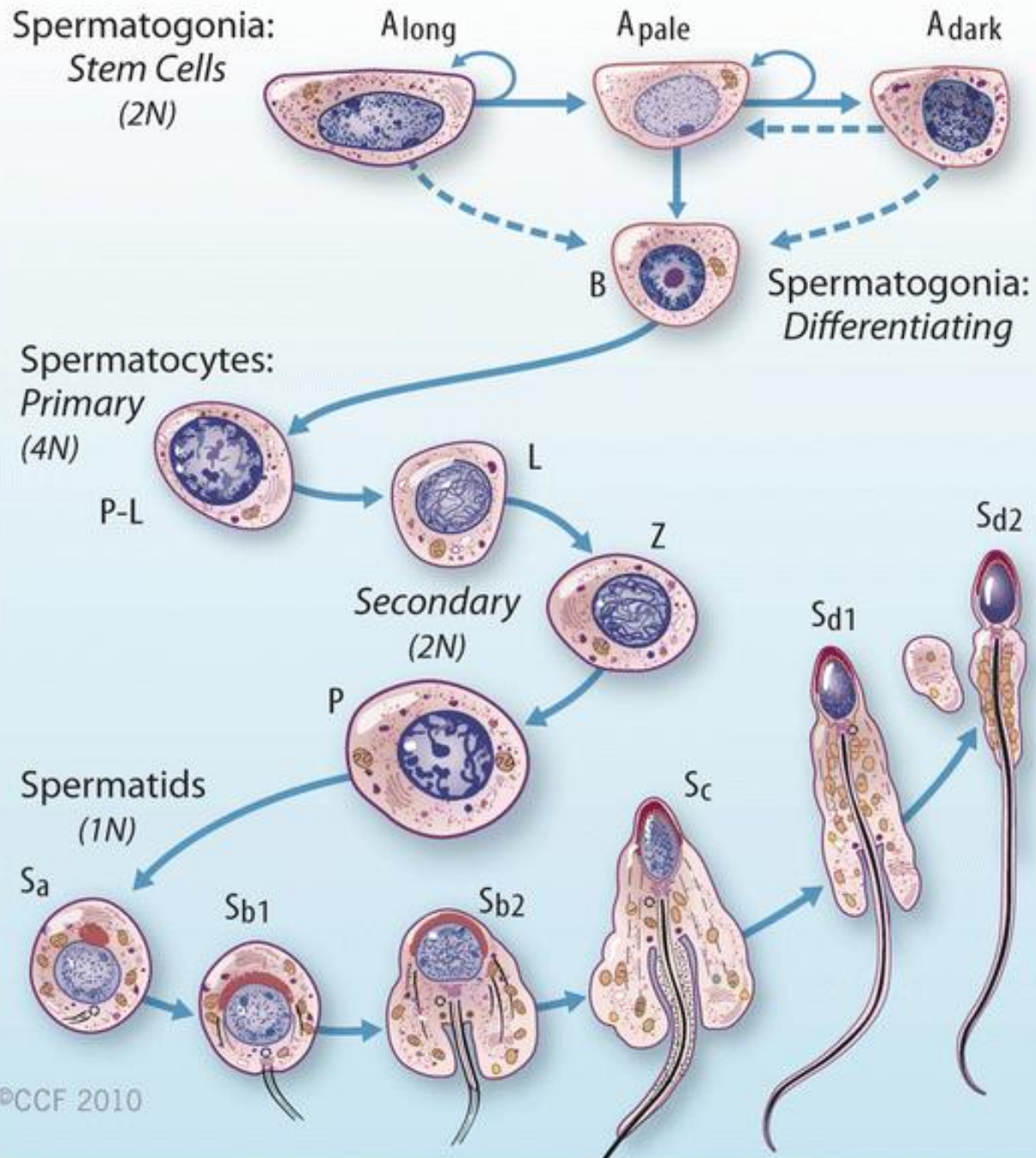

Spermiogenesis





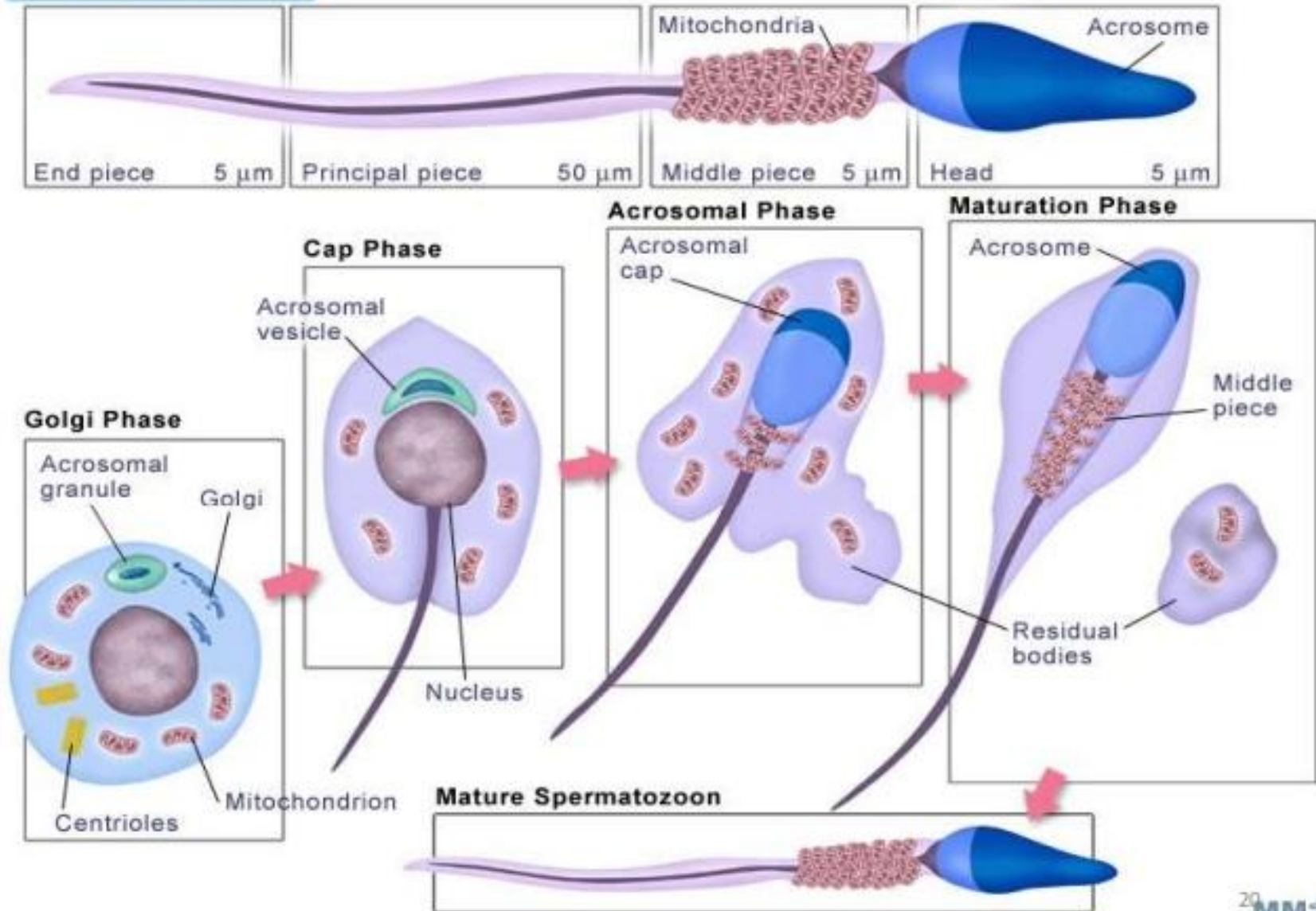

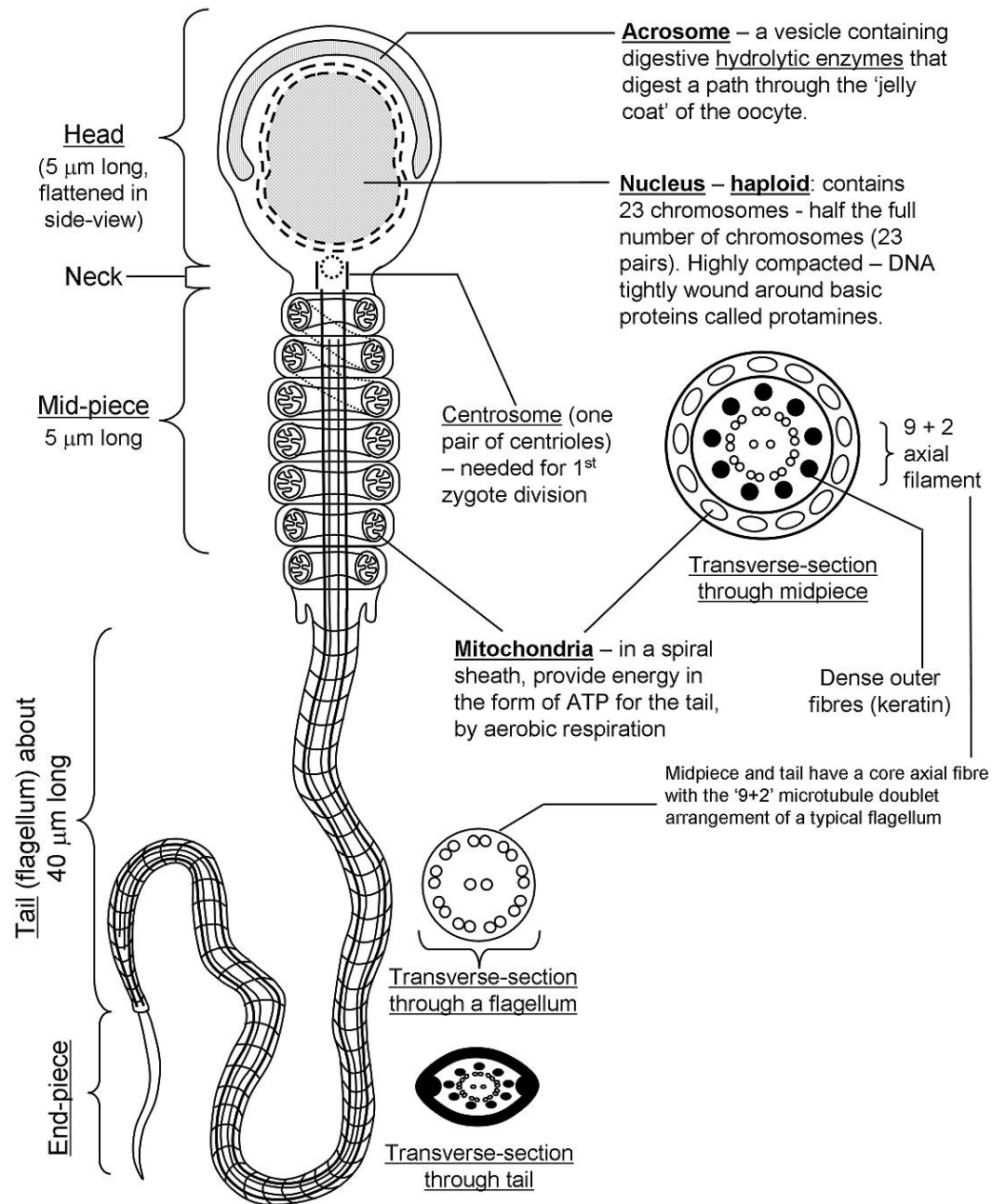

A human spermatozoan

- Swim at 1-3 mm per minute
- Minimum cytoplasm, minimal organelles



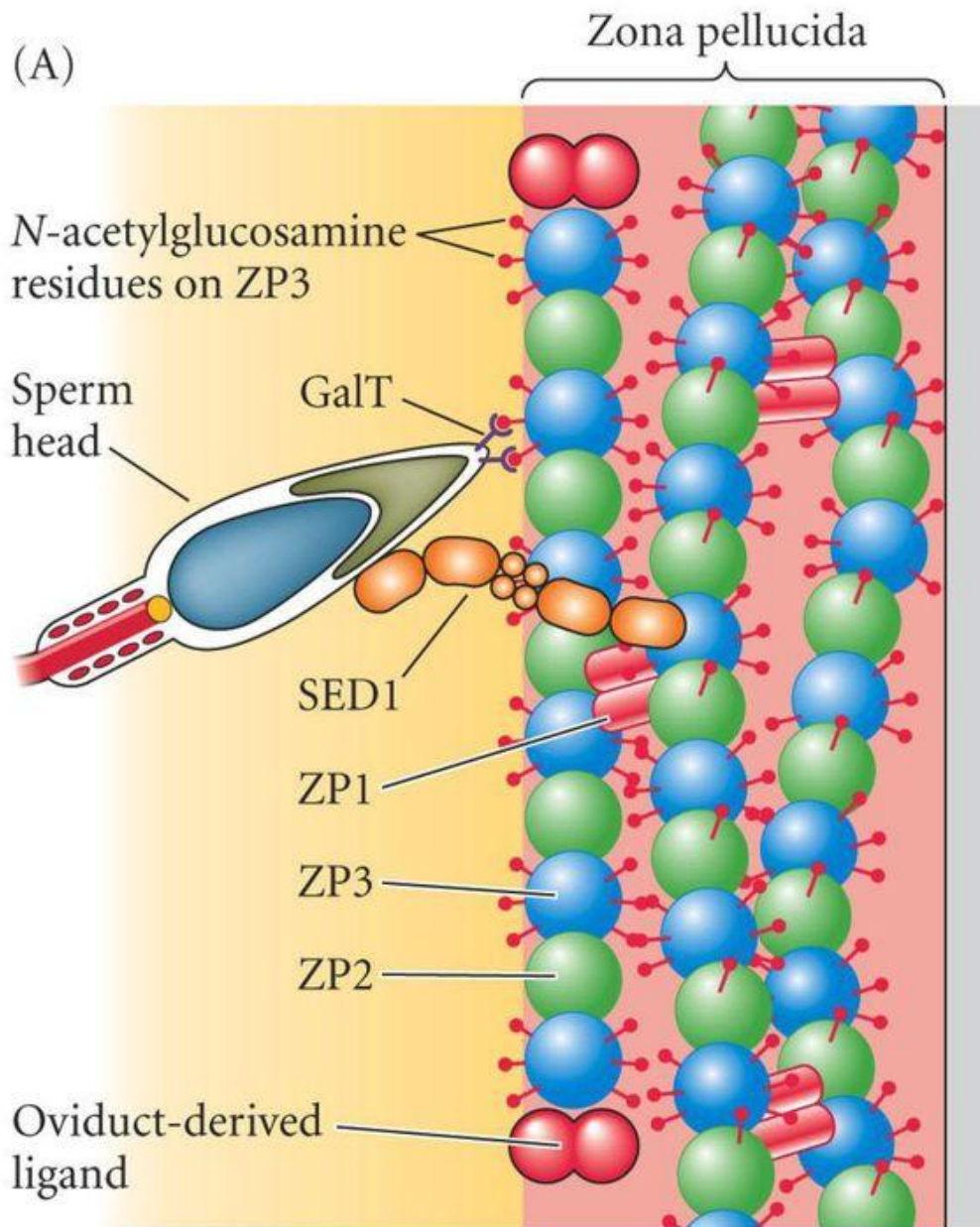

Binding to ZP3 is mediated by a sperm surface protein called SED1

3 protein of zona pellucida :

ZP1 (200 kDa),
ZP2 (120 kDa),
ZP3 (83 kDa).

ZP3:

- it is the specific glycoprotein in the zona pellucida to which **sperm binds**
- initiates the **acrosome reaction** after sperm have bound to it
- interact with **galactosyltransferase I** on the sperm head membrane



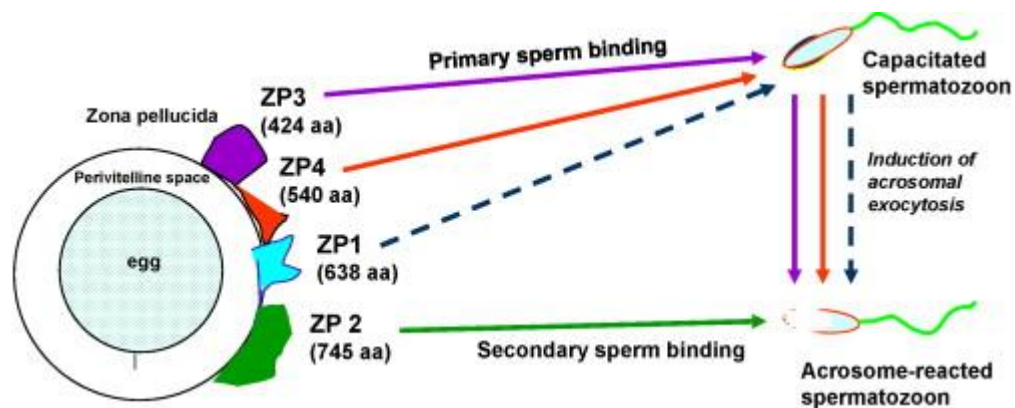

(A)



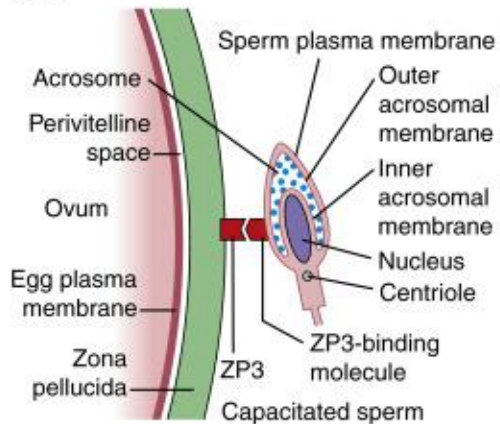

(B)



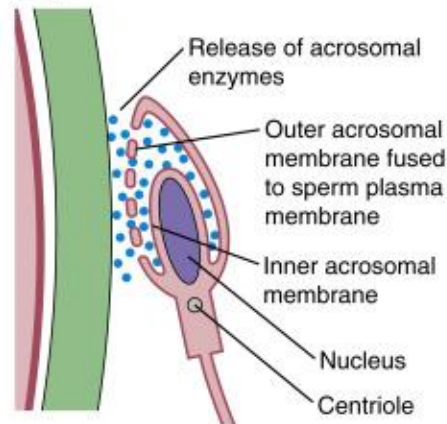

(C)



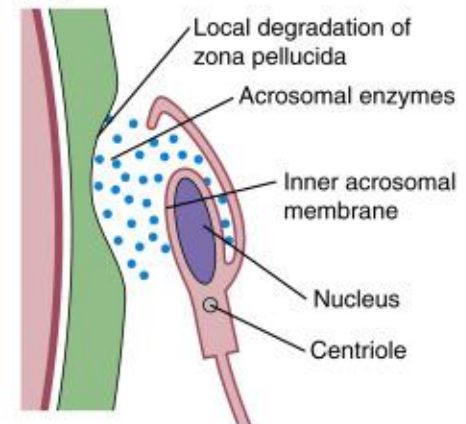

(D)



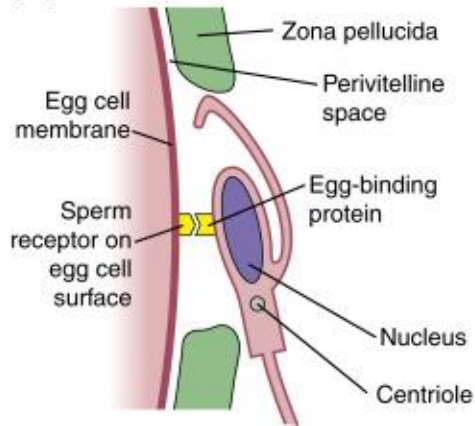

(E)



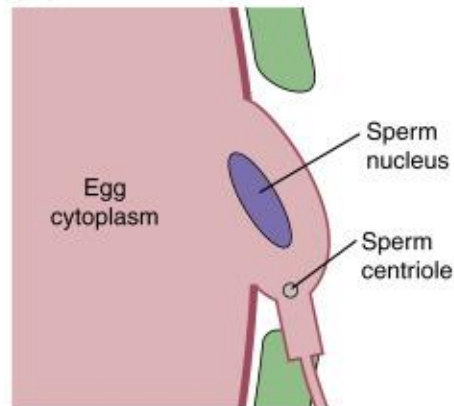

(F)

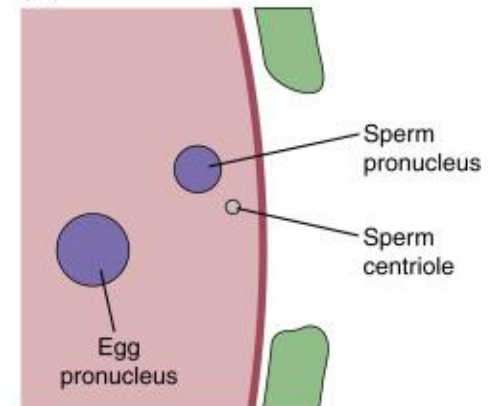

Akrosom

- * hialuronidaza
- * akrozyna
- * neuraminidaza
- * fosfataza kwaśna

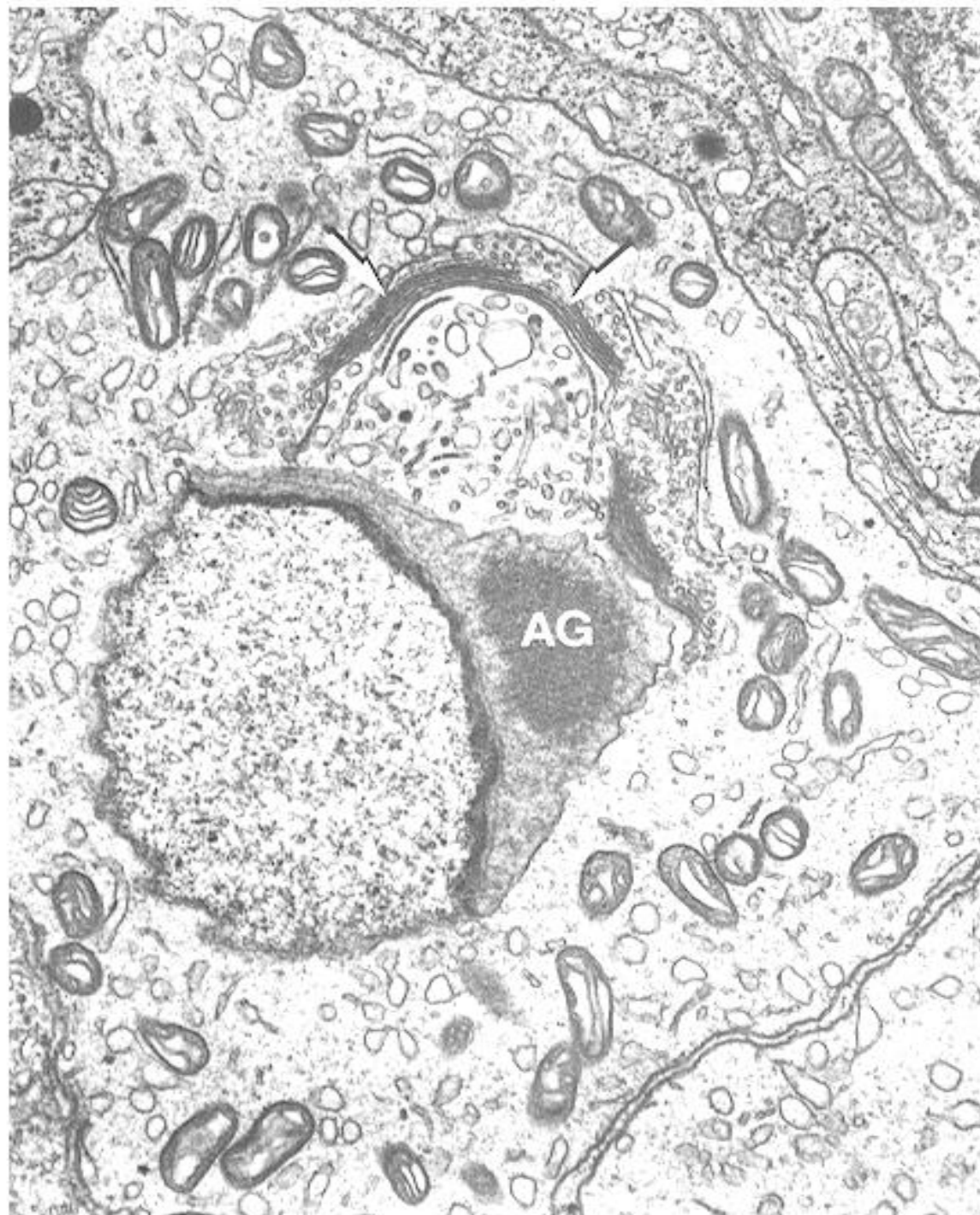

Formowanie akrosomu

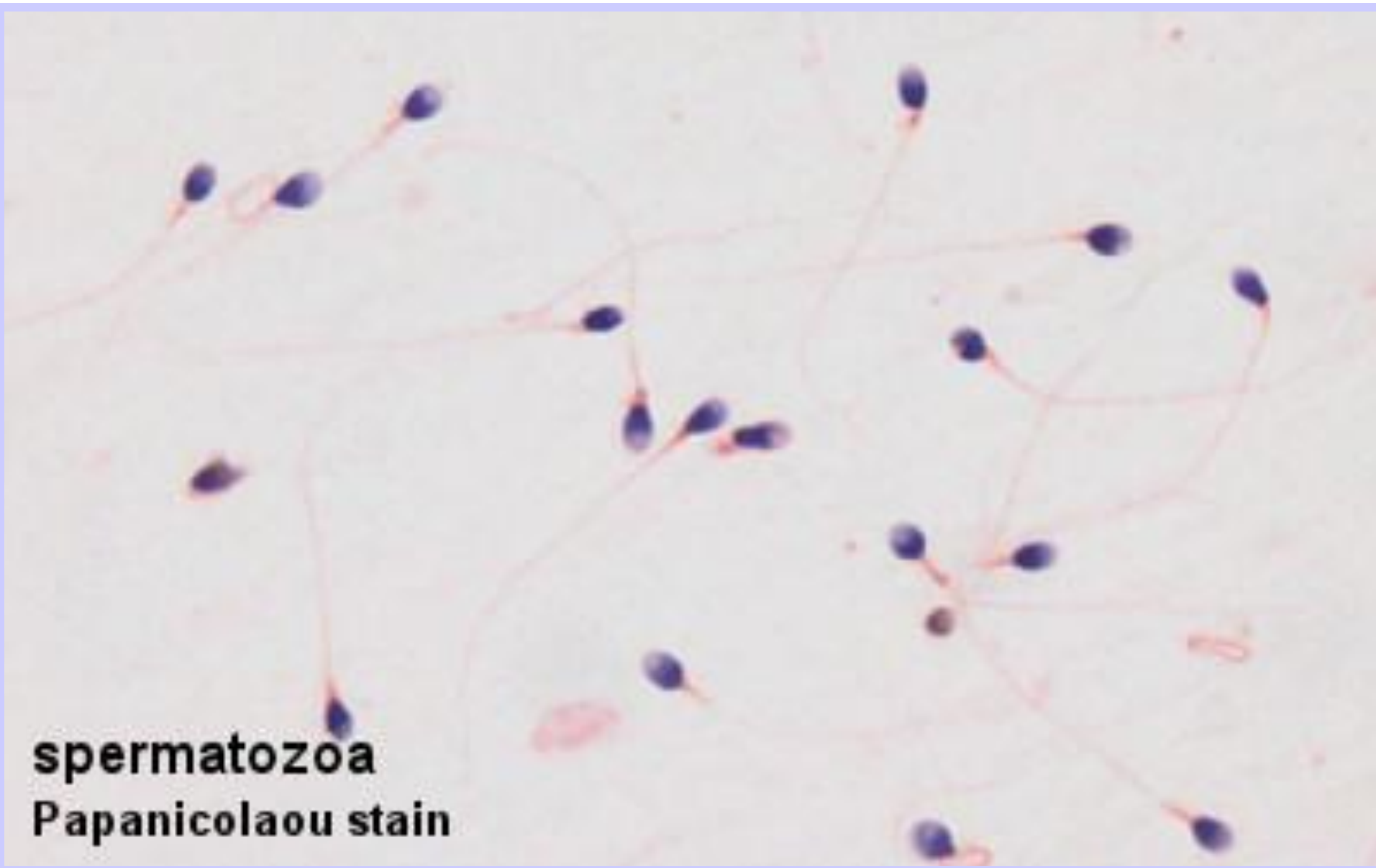

spermatozoa
Papanicolaou stain

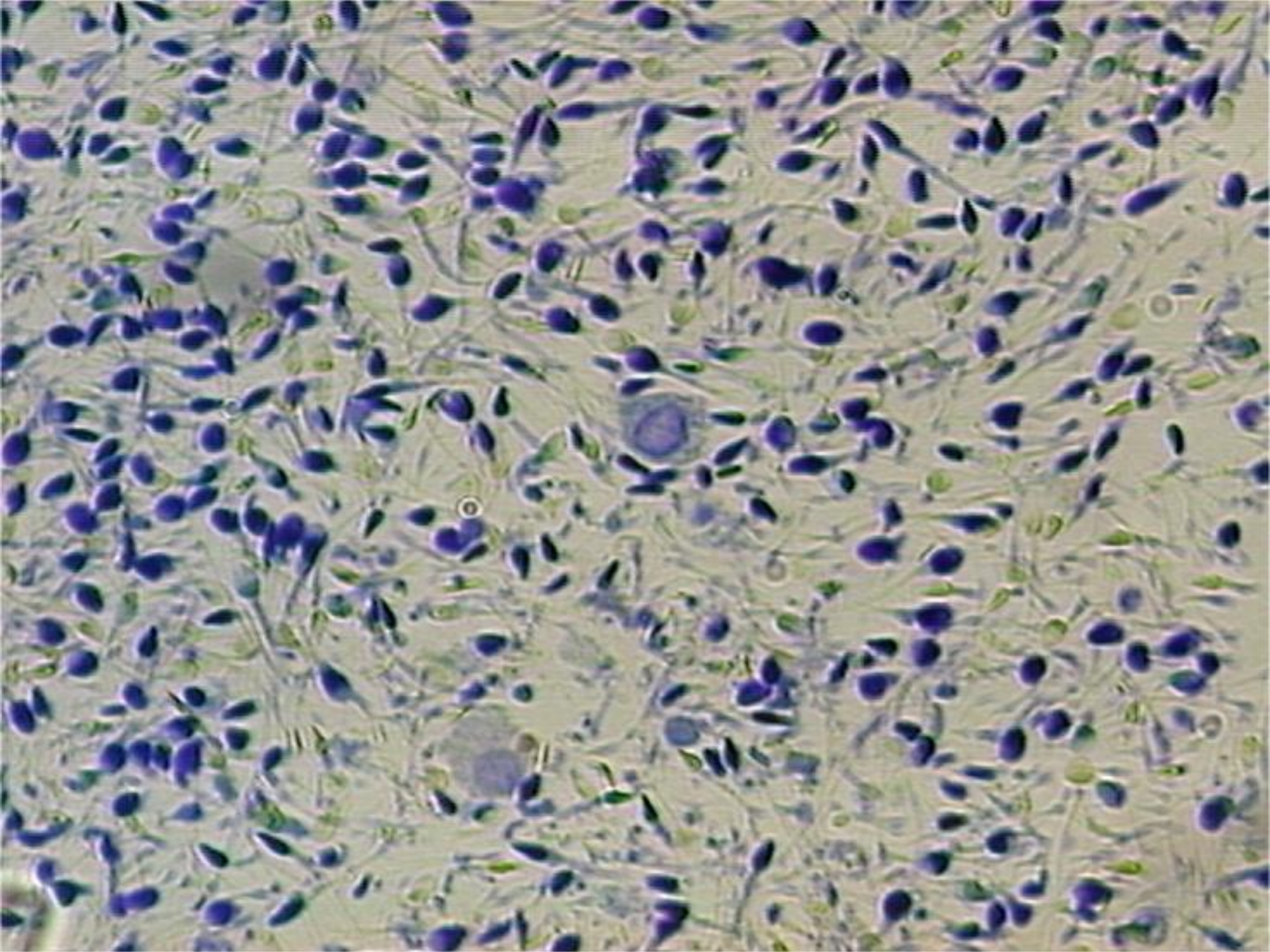

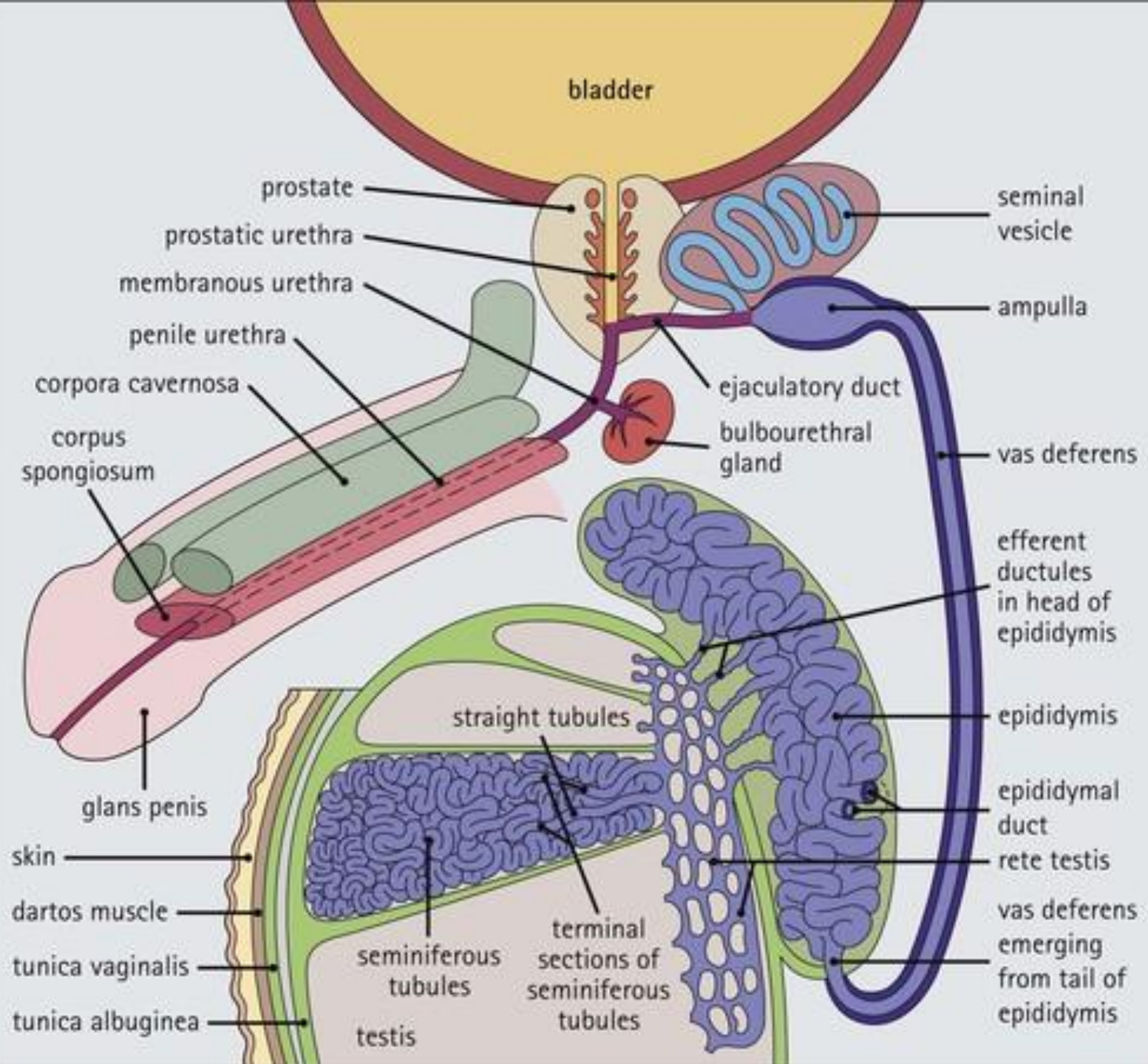

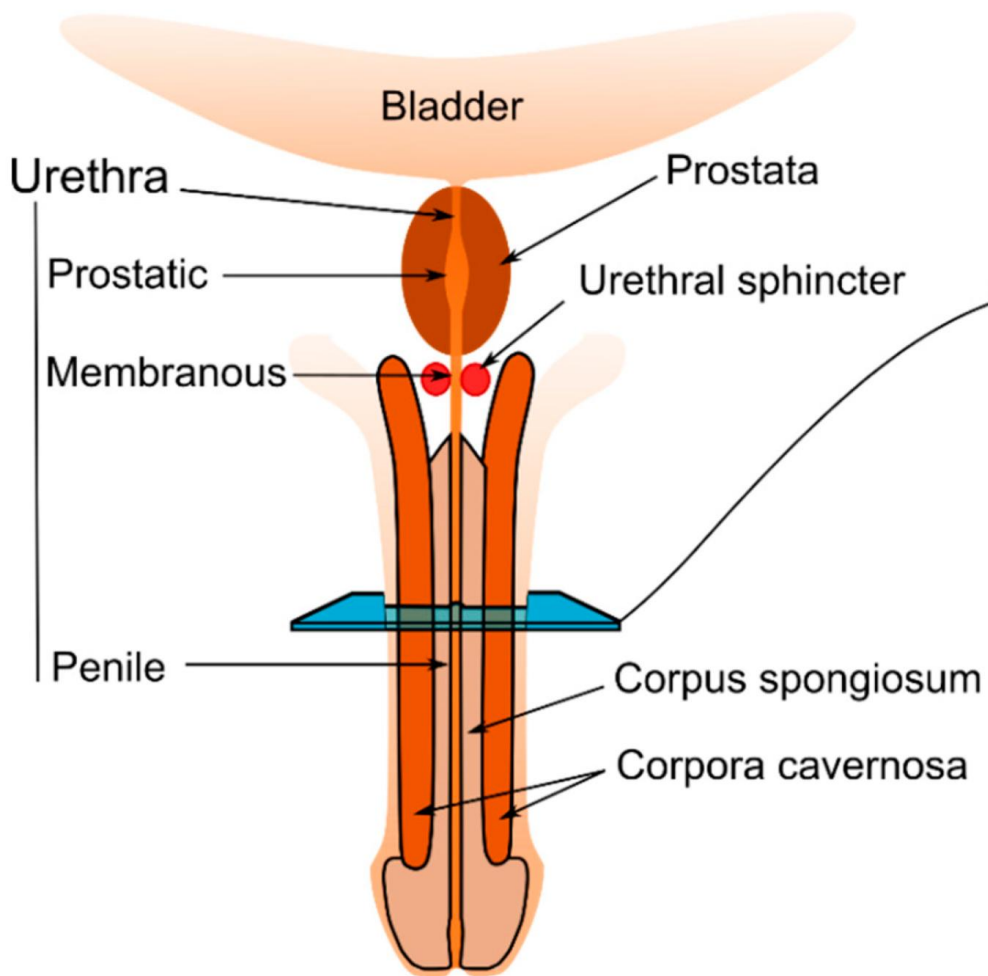

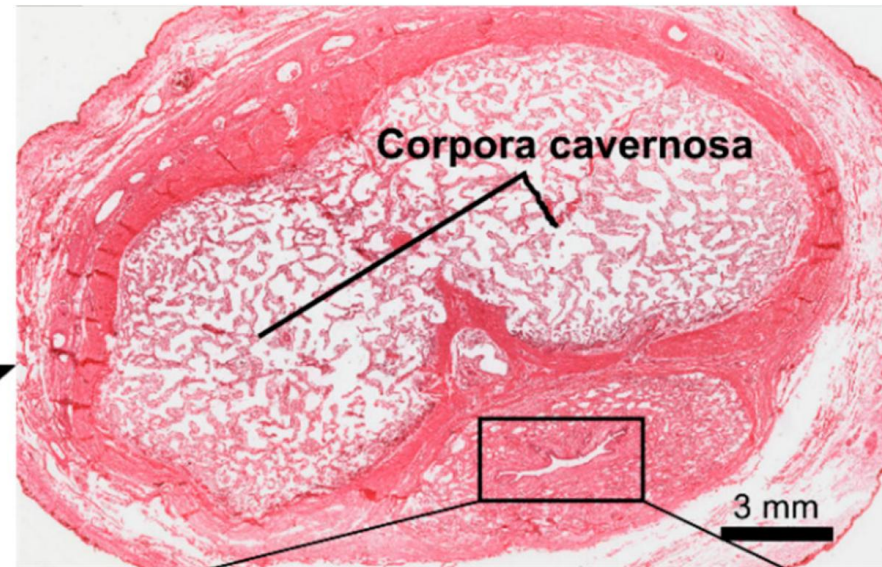

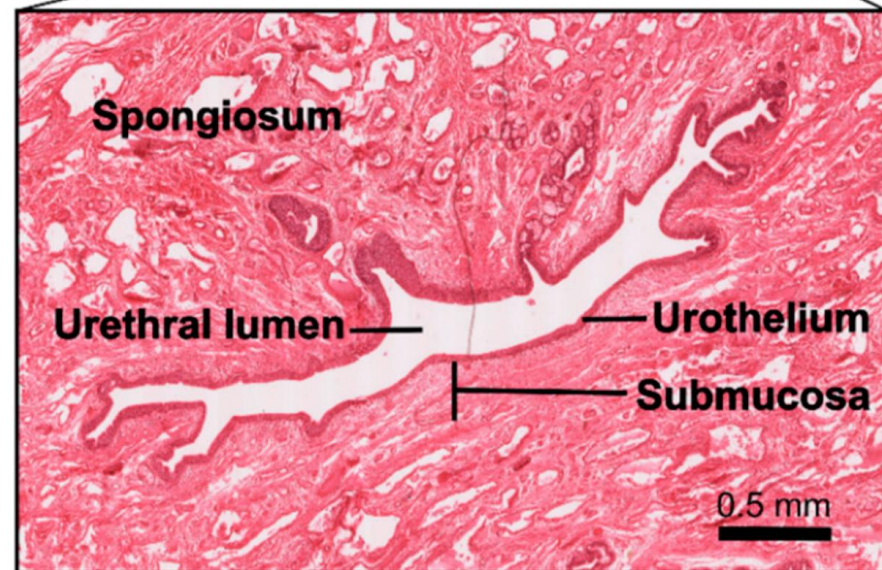

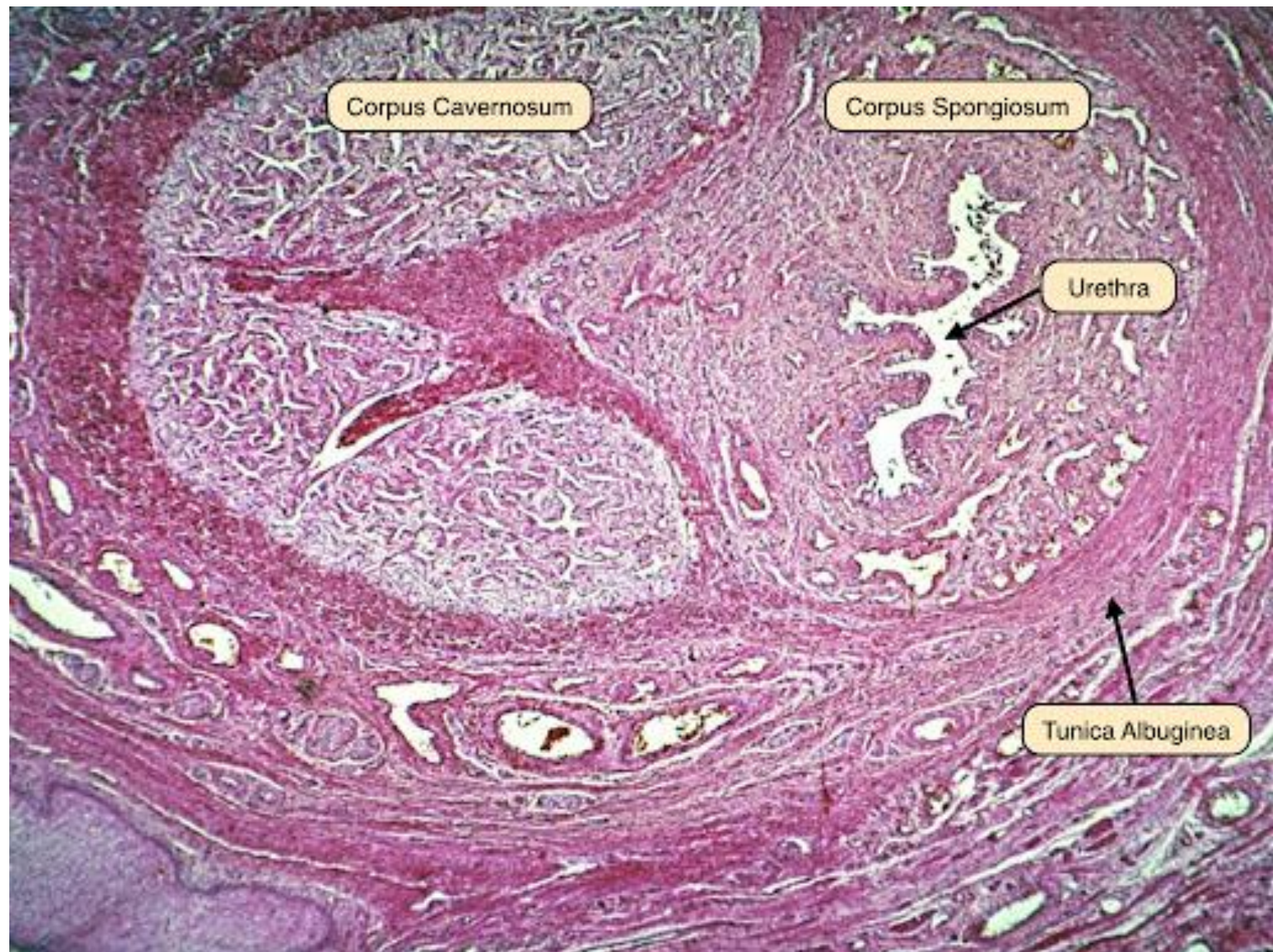

Flaccid: Lateral view



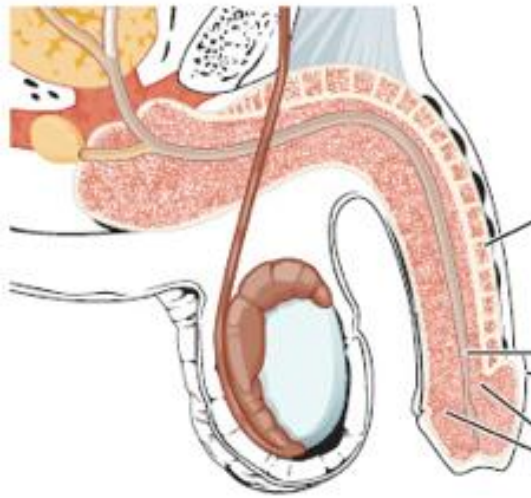

Flaccid: Transverse view



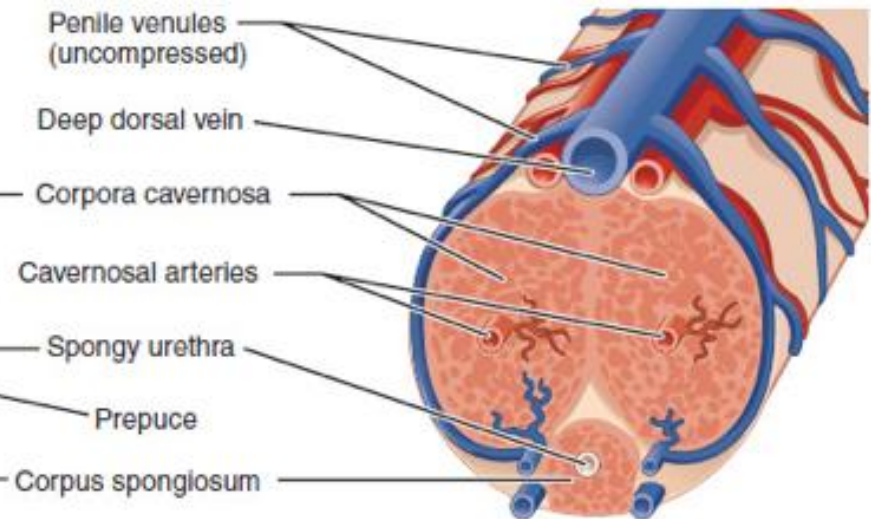

Penile venules
(uncompressed)

Deep dorsal vein

Corpora cavernosa

Cavernosal arteries

Spongy urethra

Prepuce

Corpus spongiosum

Erect: Lateral view



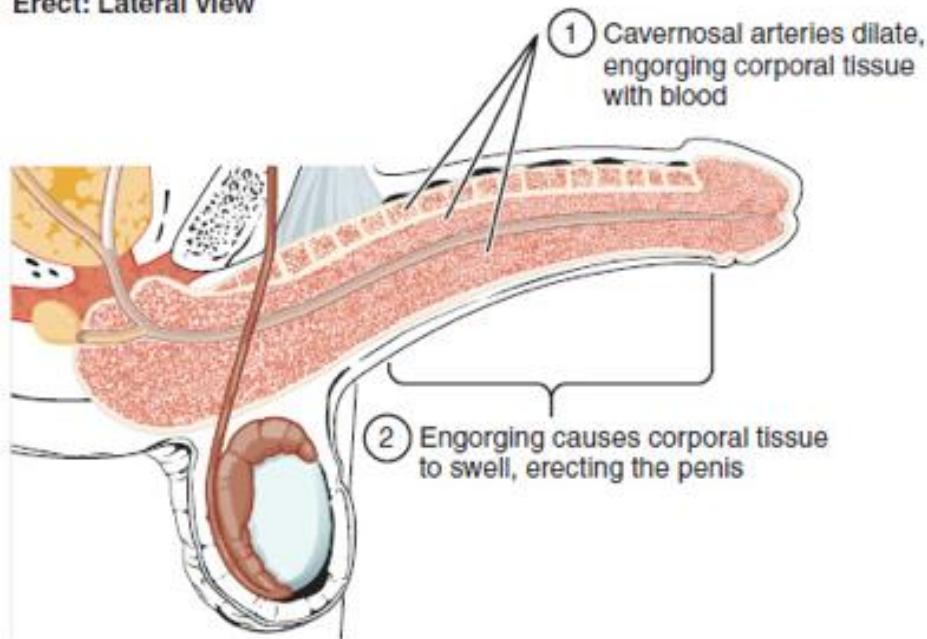

① Cavernosal arteries dilate,
engorging corporal tissue
with blood

② Engorging causes corporal tissue
to swell, erecting the penis

Erect: Transverse view



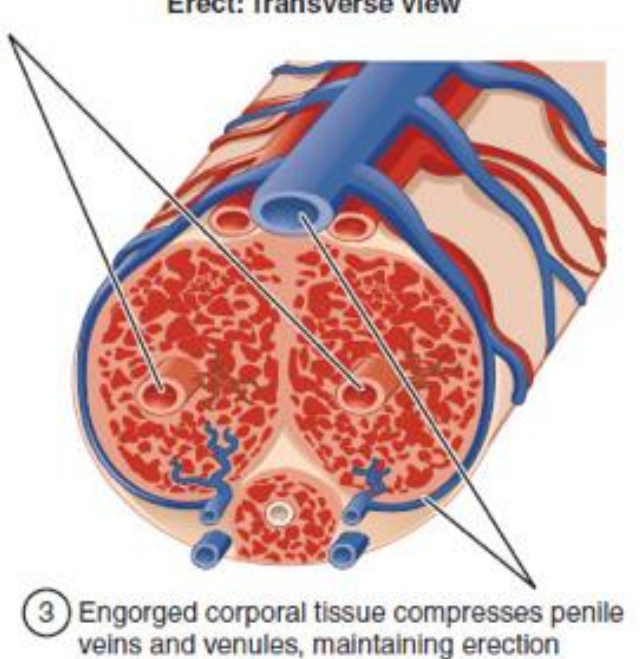

③ Engorged corporal tissue compresses penile
veins and venules, maintaining erection



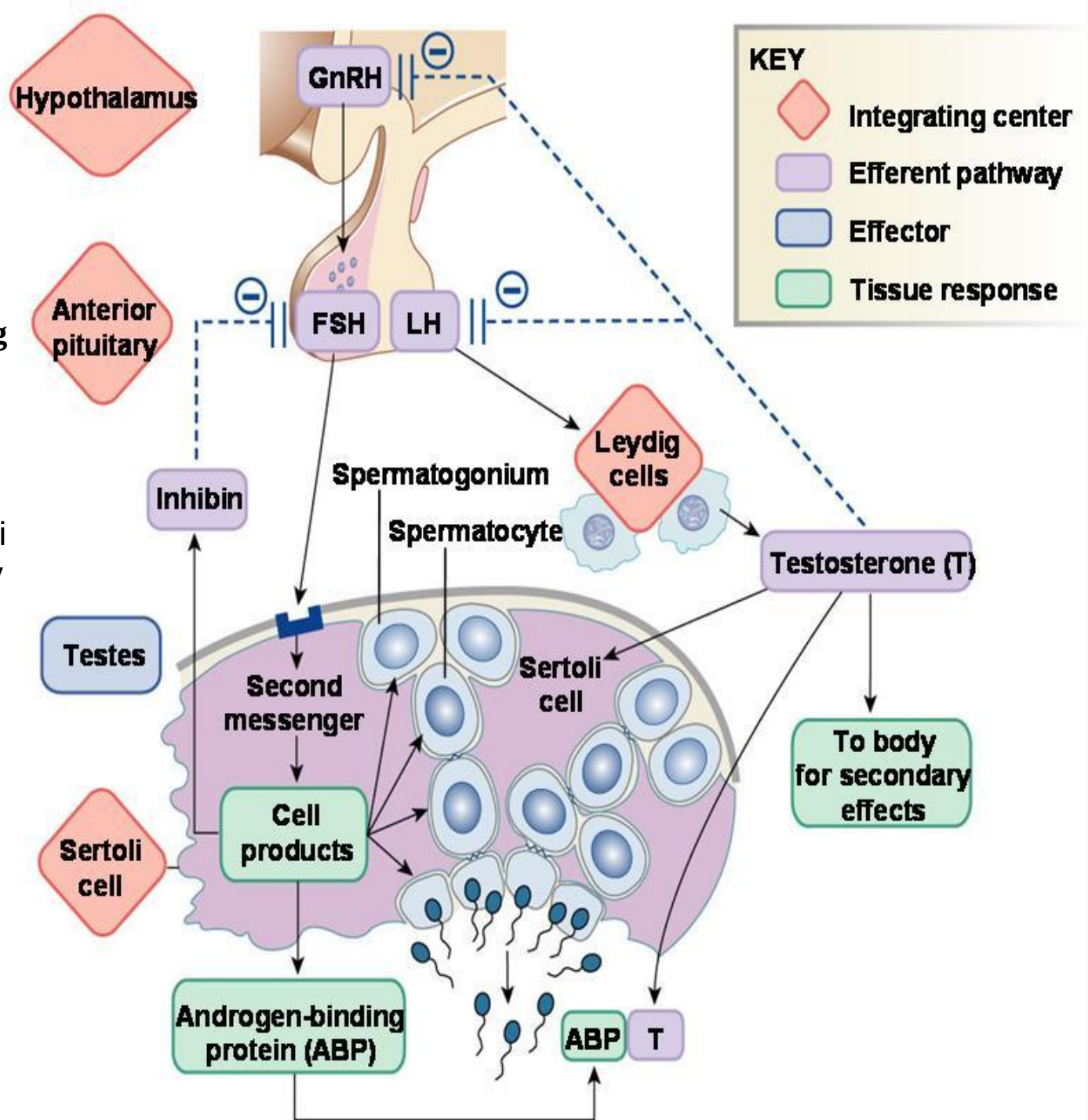

FSH (Follicle-stimulating hormone)

- enhances the production of androgen-binding protein by the Sertoli cells of the testes by binding to FSH receptors on their basolateral membranes, and is critical for the initiation of spermatogenesis

LH and FSH stimulate spermatogenesis and testosterone secretion by the testes.



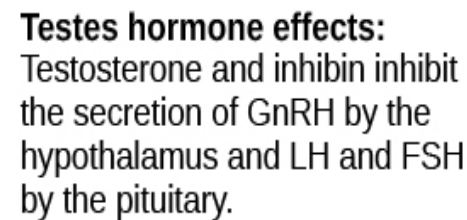

INTERACTION BETWEEN SERTOLI AND LEYDIG CELLS



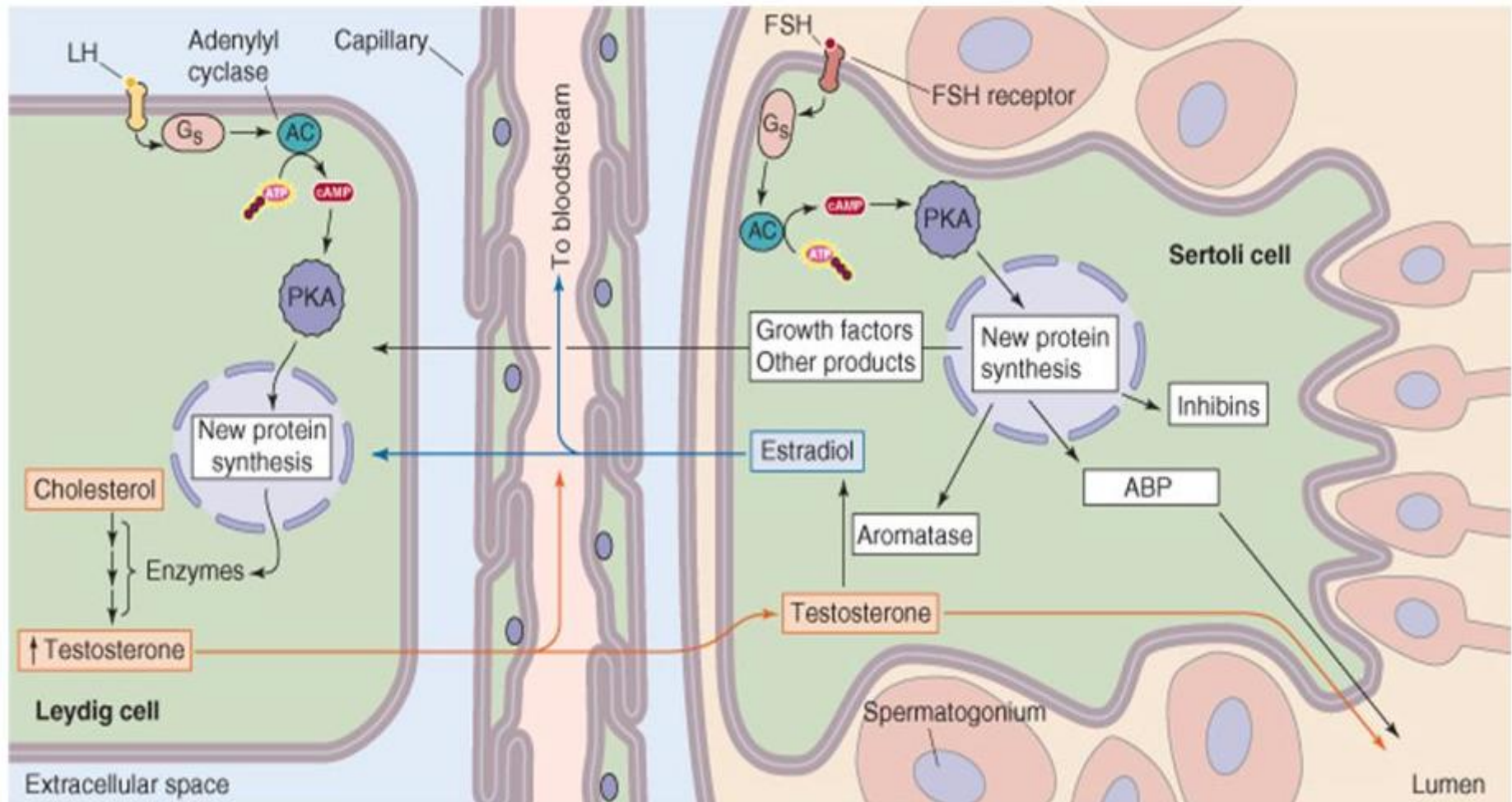

Development of External Genitalia

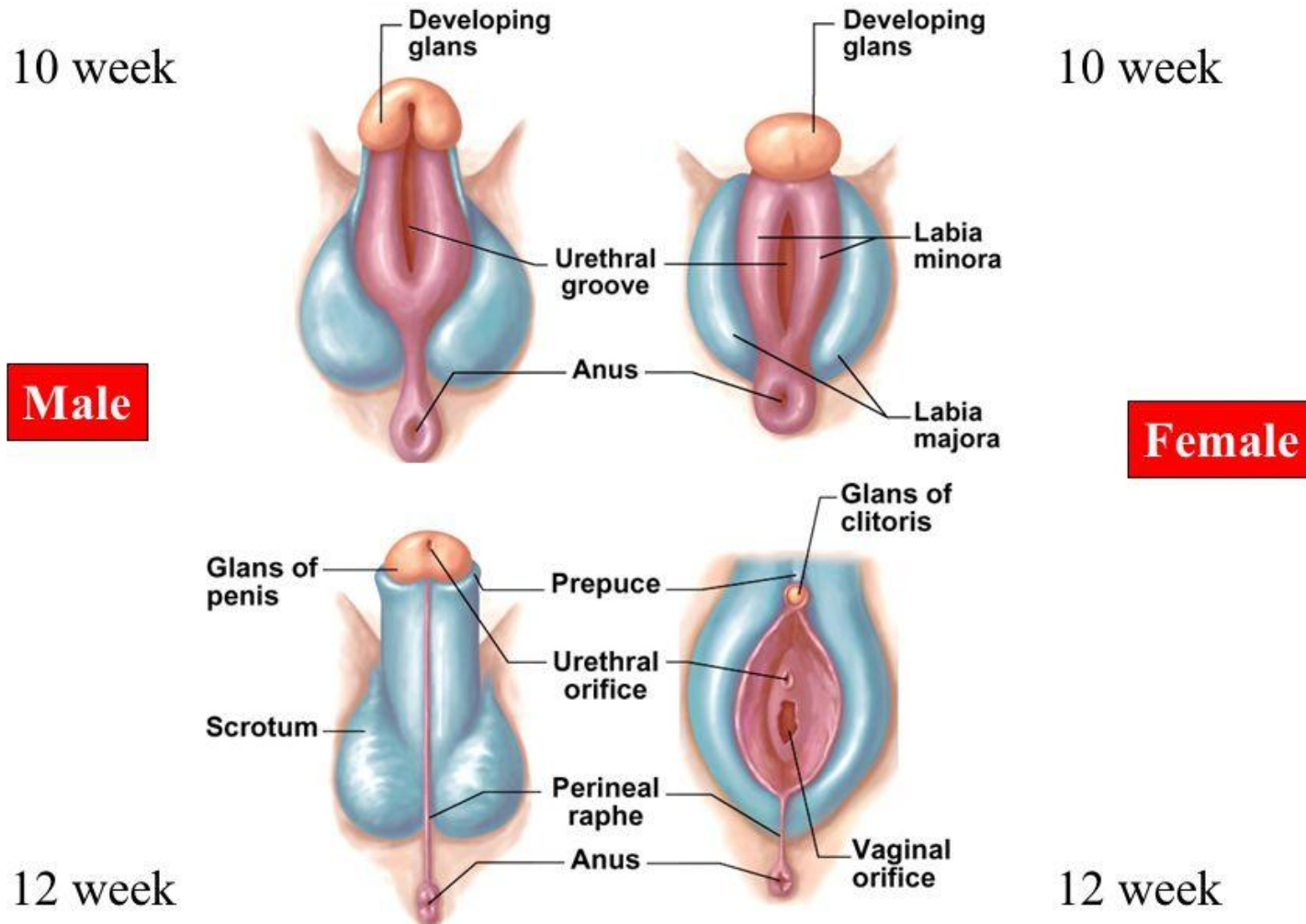

Guzki wargowo – mosznowe, które

U kobiet – guzki wargowe (wykształcą wargi sromowe większe)

U mężczyzn: guzki mosznowe

Narządy płciowe męskie zewnętrzne

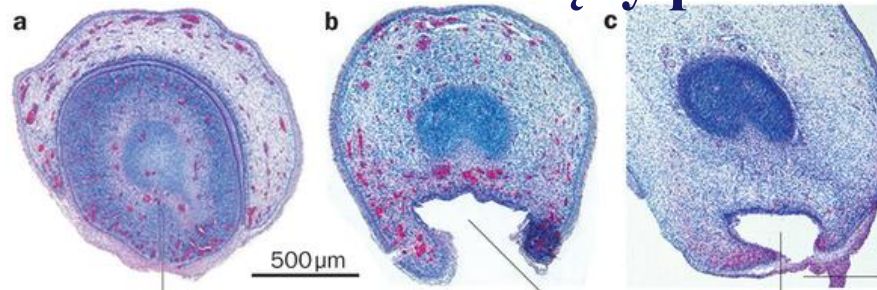

Bruzdy cewki moczowej



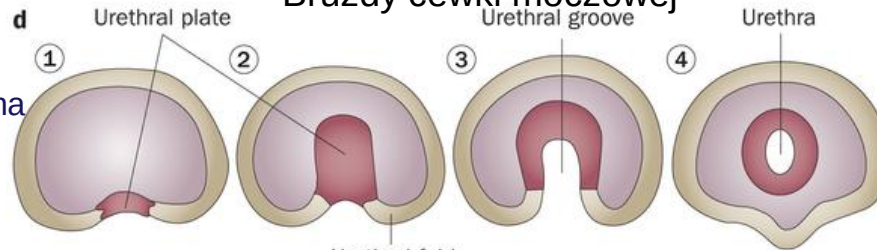

Wyściółka endodermalna

Płytkę cewki moczowej Fałd cewki moczowej



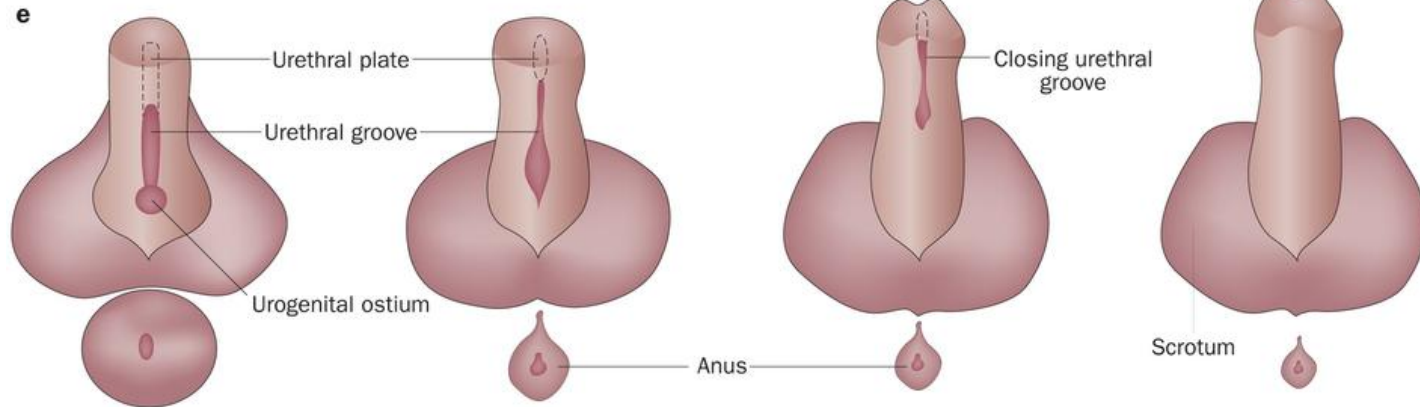

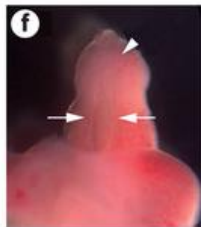

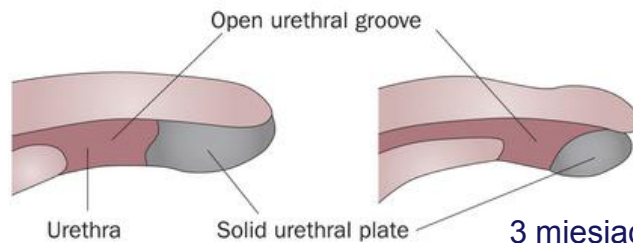

Część gąbczasta cewki moczowej

Ostateczna zewnętrzna część cewki moczowej

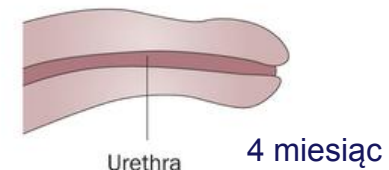

Spodziectwo

Niepełne zlanie się fałdów cewki moczowej

Hypospadiasis

Nienormalne ujścia cewki moczowej na dolnej powierzchni prącia



	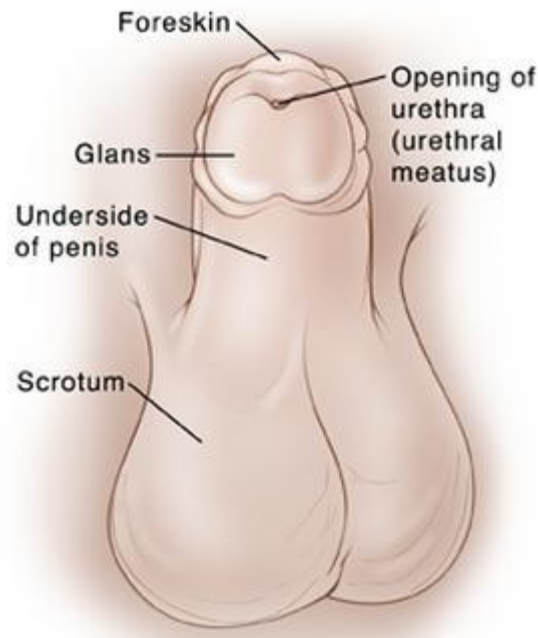 1 stopień	Żołądźziowe Zarowkowe	Żołądźziowe	Żołądźziowe	Żołądźziowe Zarowkowe	Żołądźziowe
	2 stopień	Środkowe	Prąciowe		Dystalne prąciowe Środkowe prąciowe	Proksymalne
	3 stopień	Prąciowo-mosznowe Mosznowe Kroczone	Kroczone	Prąciowo-kroczone Kroczone Kroczone-opuszkowe	Proksymalne prąciowe Prąciowo-mosznowe Mosznowe Kroczone	Dystalne

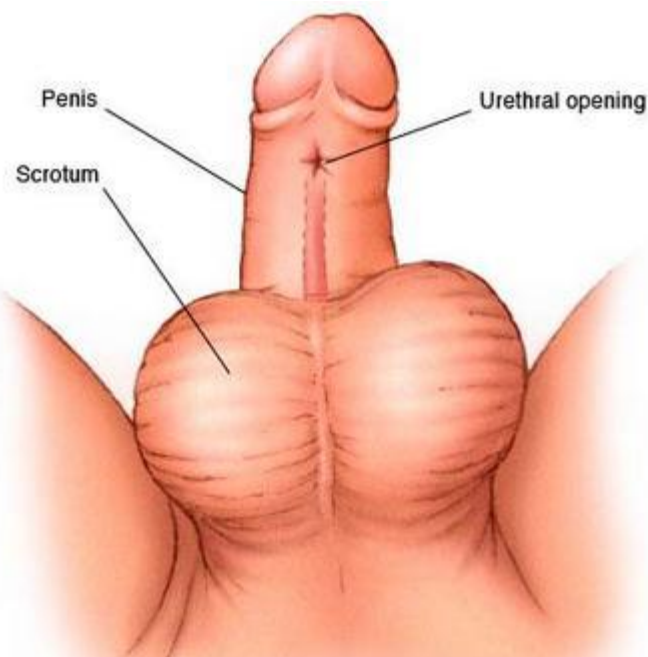

Spodziectwo kroczone

Ujście zewnętrzne cewki moczowej znajduje się w fałdach rozszczepionej moszny.

Czasem prącie jest niedorozwinięte, a moszna dwudzielna.

Obecność przetrwałych struktur przewodu przyśródnierczowego Müllera – pod postacią uchyłków

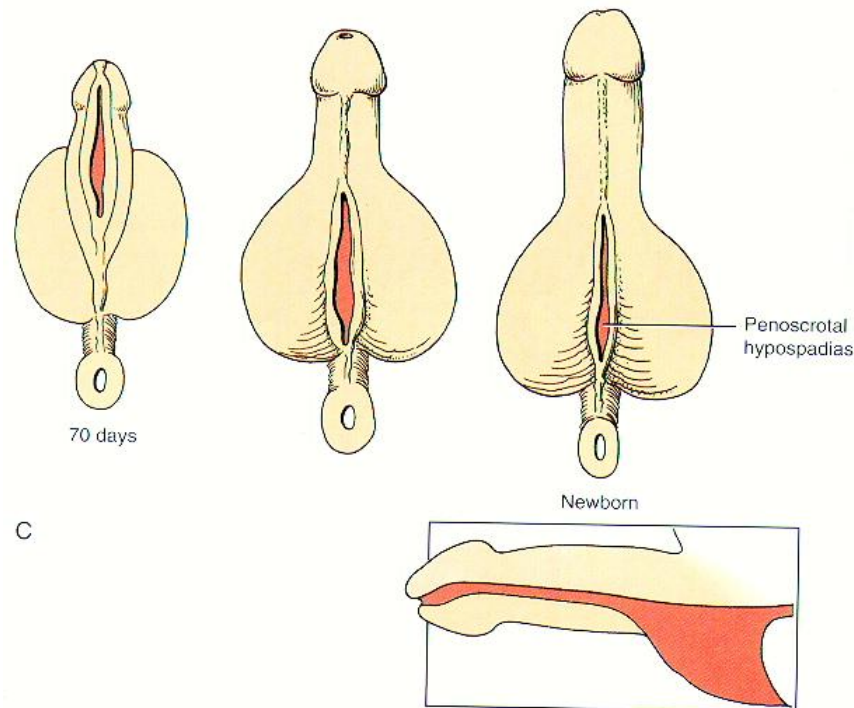

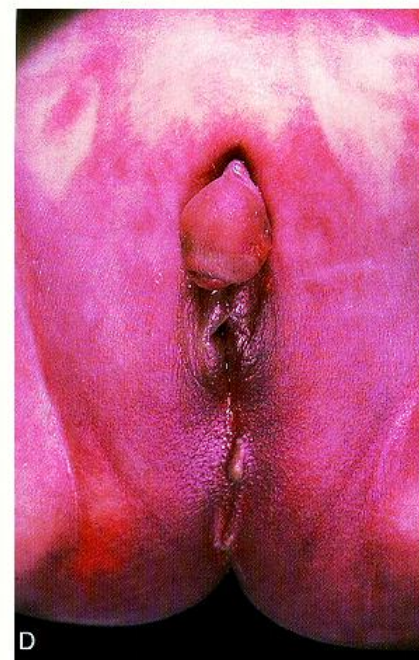

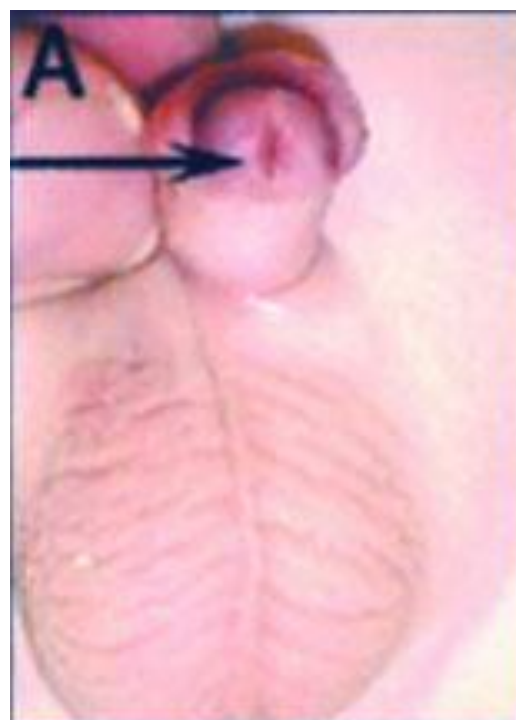

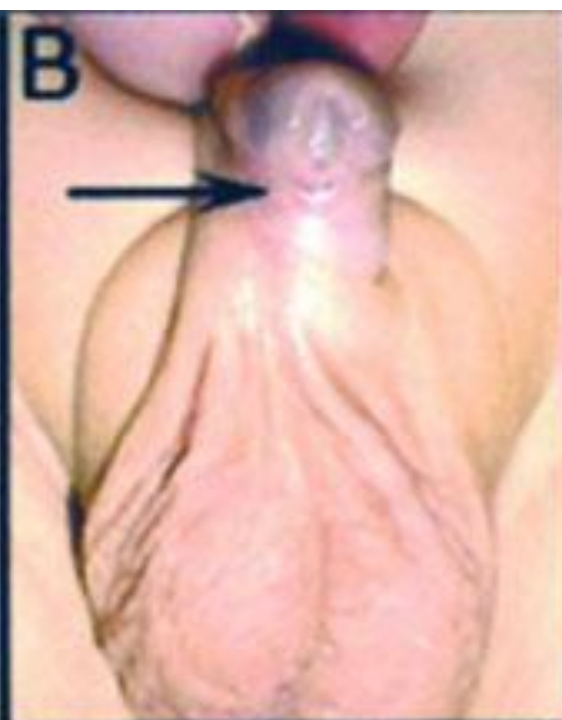

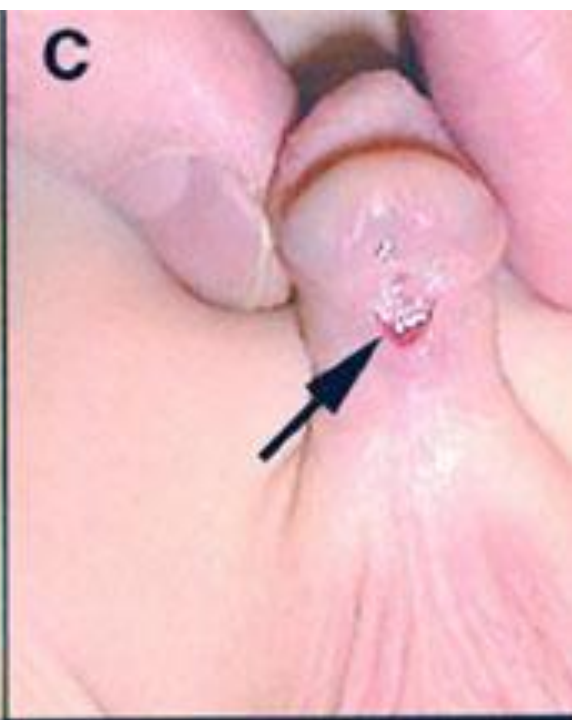

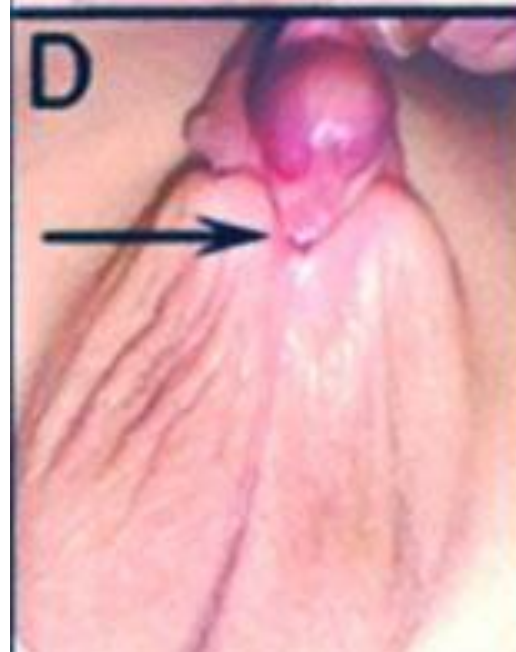

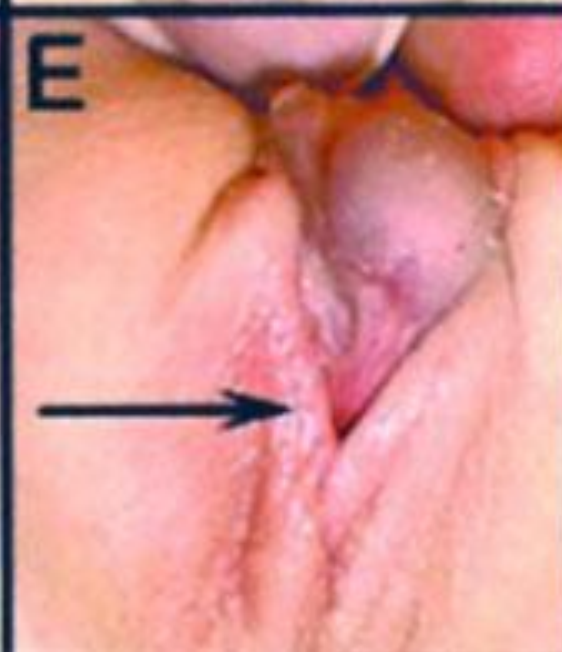

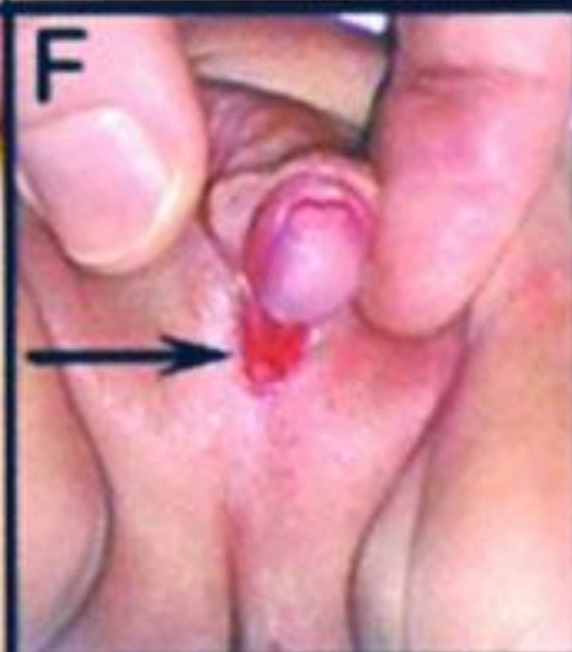

Wierzchniactwo *epispadiasis*

Cewka moczowa po stronie grzbietowej

Guzek płciowy – okolica przegrody moczowo - odbytowej



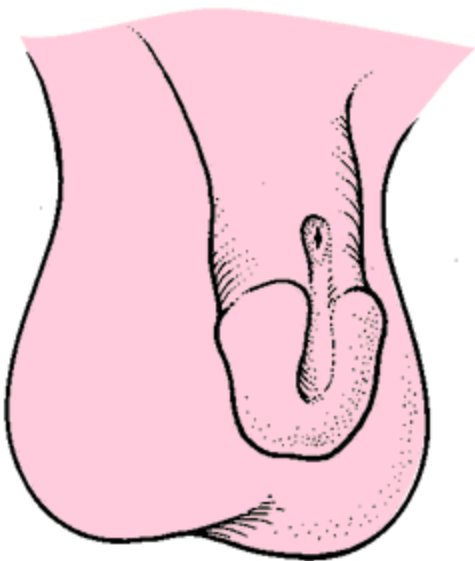

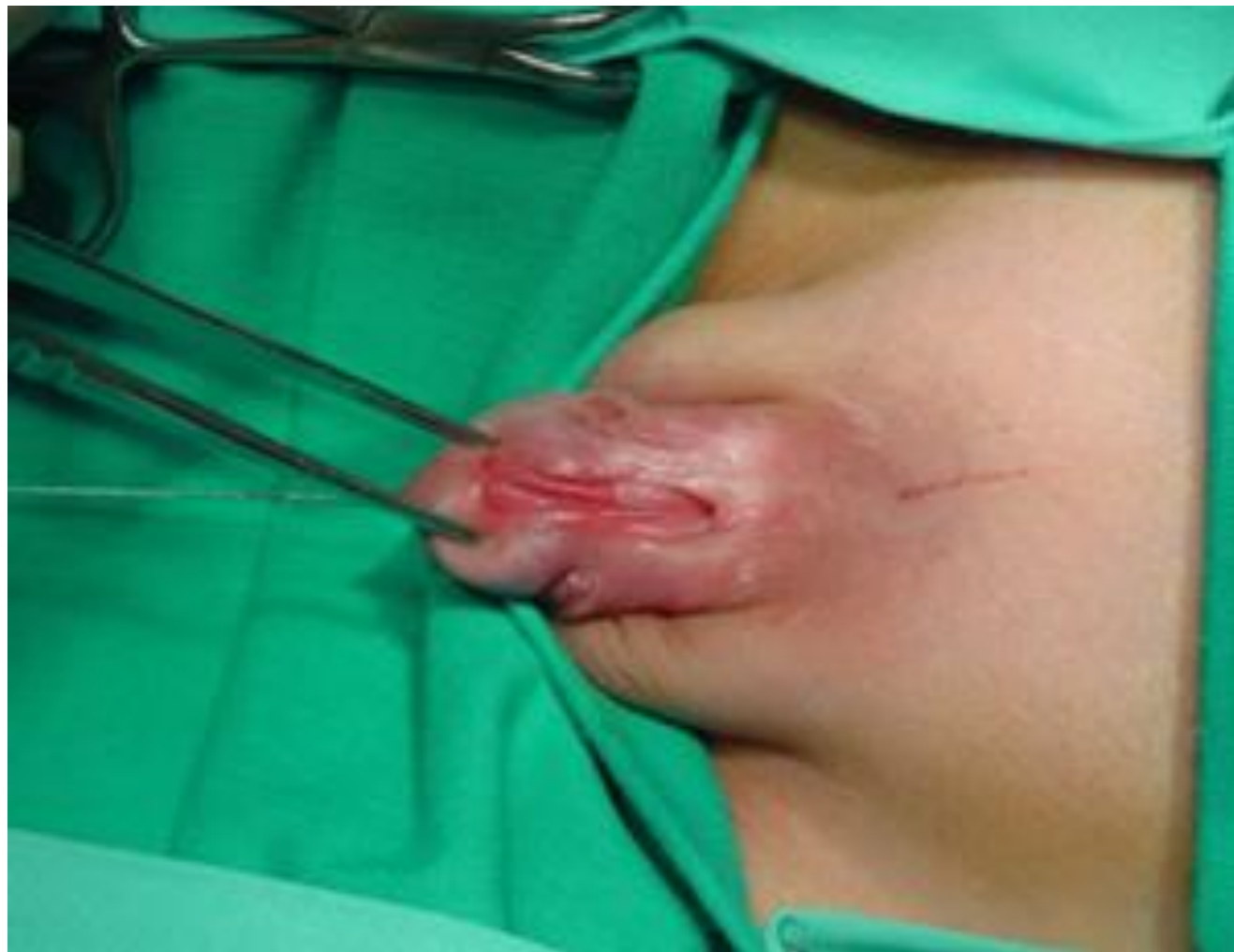

Zatoka moczowo - płciowa



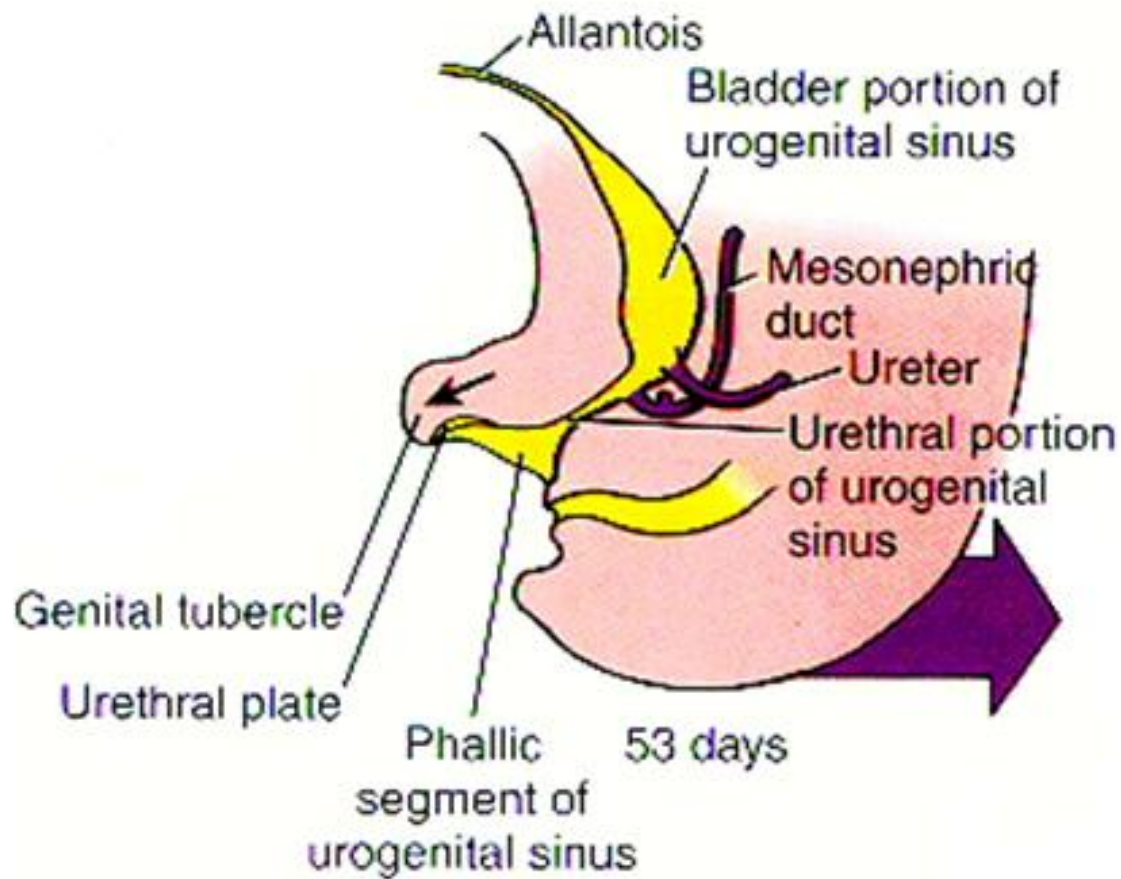

Pęcherz moczowy (moczownik – więzadło pępkowe - pośrodkowe)

Część miedniczna zatoki moczowo – płciowej (część sterczowa i część błoniasta cewki moczowej)

Ostateczna zatoka moczowo – płciowa (część prąciowa zatoki moczowo - płciowej)



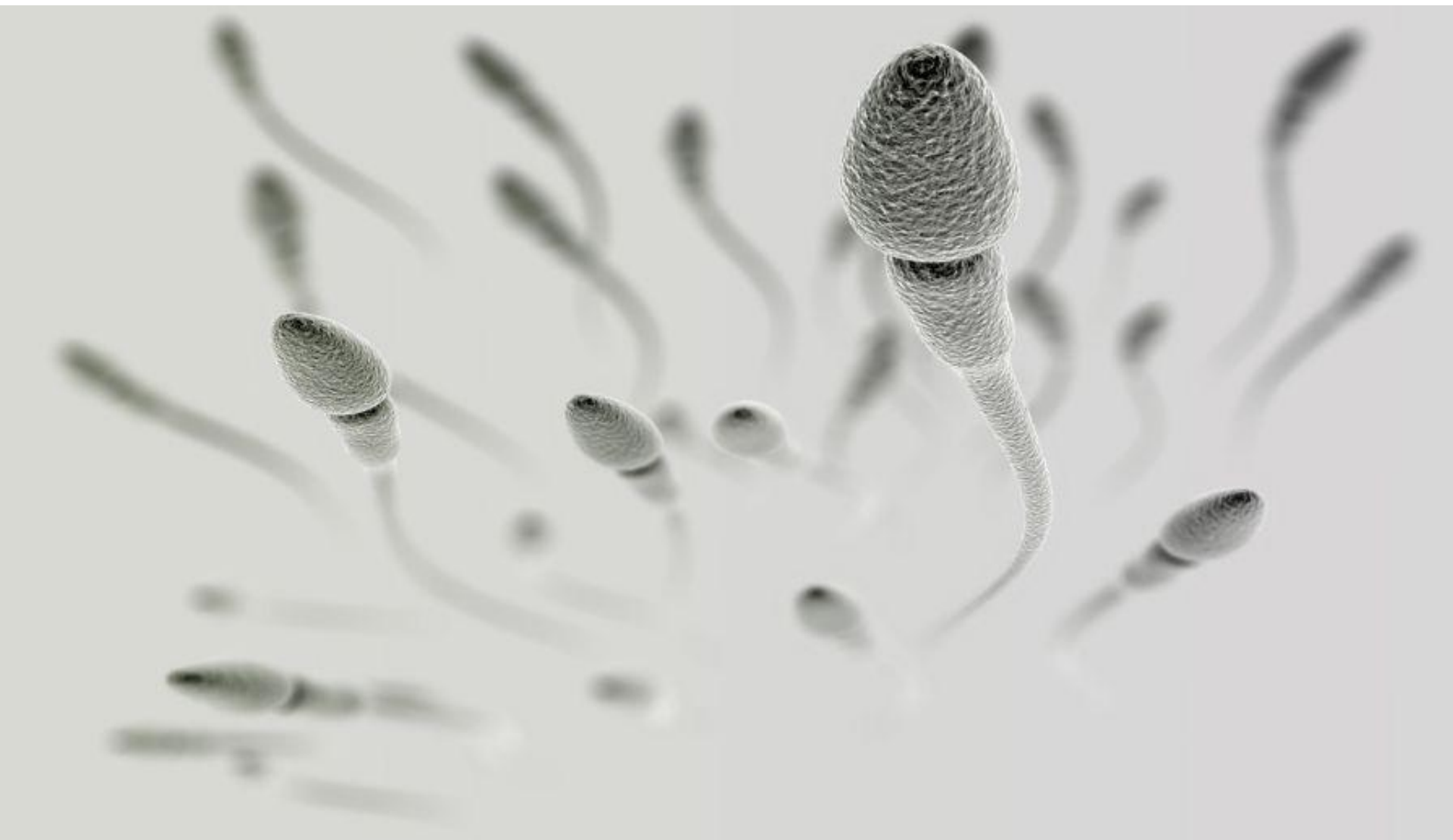

SEMINARIUM - Spermato- spermiogeneza.

ĆWICZENIE - Budowa histologiczna męskiego układu płciowego.



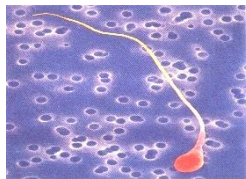

1. Jądro (preparat 69, błona biaława, przegrody jądra, zraziki jądra - p. m.; kanaliki jądra, kanalik nasieniowód, komórki Sertoliego, spermatogonie, spermatocyty I i II rzędu, spermatydy, plemniki; tkanka śródmiąższowa; komórki śródmiąższowe Leydiga – p. d.);

2. Najądrze (preparat 70, głowa, trzon i ogon najądrza, nabłonek wyściełający, tkanka łączna - p.m.);

3. Nasieniowód (preparat 71, błona śluzowa; blaszka właściwa błony śluzowej, błona mięśniowa, przydanka – p. m.)

4. Plemniki ludzkie – rozmaz (preparat 69a-L, p. d.)

5. Gruczoł krokowy (utrwalany formaliną) (preparat 92, odcinki wydzielnicze, ciała sterczowe, zrąb i miocyty gładkie – p. m.)

6. Gruczoł krokowy (utrwalany aldehydem glutarowym) (preparat 92a – zastosowanie tego utrwalacza zamiast formaliny pozwala na wykrycie w cytoplazmie prawidłowych komórek gruczołu krokowego *swoistych ziarenek* wydzielniczych. Ziarenek tych na ogół nie stwierdza się w komórkach dysplastycznych i komórkach raka gruczołu krokowego; zastosowanie takiej procedury ułatwia wykrywanie małych ognisk raka prostaty w niewielkim objętościowo materiale pobranym drogą biopsji cienkoigłowej – komórki nabłonka wypełnione ziarenkami – p. d.